



ATESTADO DE ACUIDADE VISUAL

CNPJ : 11392754000150 Fantasia : SEBO VARZEA GRANDE IND. E COM. DE PRODUTOS ANIMAIS
Razão Social : SEBO VARZEA GRANDE INDUSTRIA E COMERCIO DE PRODUTOS ANIMAIS LTDA
Endereço : AV JOAO DE DEUS BULHOES N.º S/N Complemento :
Cidade / UF : VÁRZEA GRANDE / MT CEP : 78168000

Funcionário

Nome : Ailson Rodrigues Gomes	Setor: TRANSPORTE
CPF : 69088004153	Cargo: MOTORISTA DE CAMINHAO
RG : /	Nascimento: 22/09/1979

Ficha de Acuidade Visual

Longe

Método de avaliação : Escala Optométrica de Snellen

SEM CORREÇÃO

OD: 20/10

OE: 20/13

COM CORREÇÃO

OD: /

OE: /

Perto

Método de avaliação : Tabela de Jaeger

CORREÇÃO : NÃO

RESULTADO OLHO DIREITO : J1

RESULTADO OLHO ESQUERDO : J1

Teste Cromático

Visão Cromatica: NORMAL

Usa lente/óculos: Não

Resultado: NORMAL

Várzea Grande 8 de julho de 2025


Gabriel H A de Vargas
Médico
CRM-MT 14169

Dr. Gabriel Henrique Angelo de Vargas
CRM-MT 14169
NIS 271.13887.39-8

Autenticação Assintatura :4C865089673A371F383B4069DA306994
Para validar a assinatura : <https://sistema.hismet.com.br/validacao.php>

Exame n.º :751082

CPF :690.880.041-53
CNPJ :11.392.754/0001-50
Nascimento :22/09/1979
Motivo :Periódico
Repouso :14h
Data do Exame : 08/07/2025

Paciente :AILSON RODRIGUES GOMES
Razão :SEBO VARZEA GRANDE INDUSTRIA E COMERCIO DE PRODUTOS ANIMAIS LTDA
Idade : 45 anos
Setor :TRANSPORTE
Função :MOTORISTA DE CAMINHAO

RG :/

Audiometria

Orelha Direita



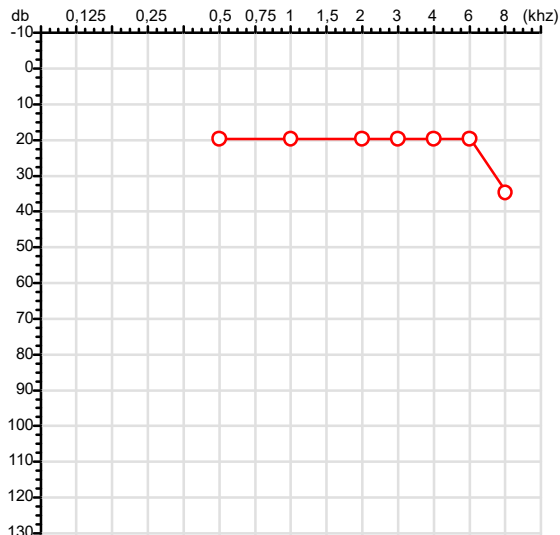

Orelha Esquerda



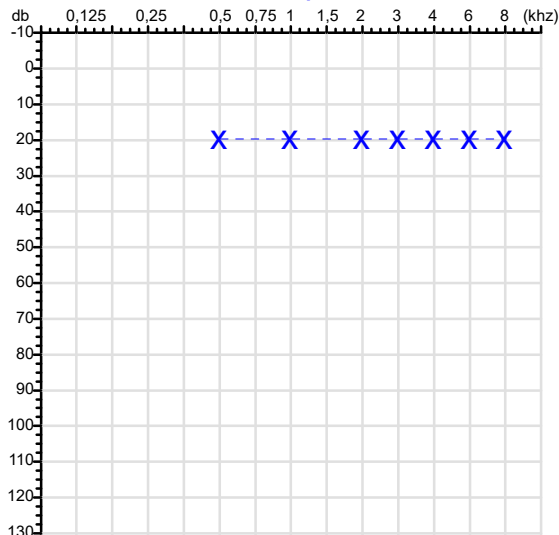

Aérea

KhZ	0,25	0,5	1	2	3	4	6	8
OD db	NDG	20	20	20	20	20	20	35

Óssea

KhZ	0,25	0,5	1	2	3	4	6
OD db	NDG	NDG	NDG	NDG	NDG	NDG	NDG

Médias Tritonais

KhZ	0,5	1	2	=	3	4	6	=
OD db	20	20	20	20	20	20	20	20

Laudo Clínico OD

Alteração auditiva

Classificações: tipo de perda auditiva (Silman e Silverman - 1997), grau de perda auditiva média 500khz, 1000khz e 2000khz (Lloyd e Kaplan - 1978) e configuração audiométrica (Silman e Silverman - 1997 - adaptada de Carhart, 1945 e Lloyd e Kaplan, 1978)

KhZ	0,25	0,5	1	2	3	4	6	8
OE db	NDG	20	20	20	20	20	20	20

KhZ	0,25	0,5	1	2	3	4	6
OE db	NDG	NDG	NDG	NDG	NDG	NDG	NDG

KhZ	0,5	1	2	=	3	4	6	=
OE db	20	20	20	20	20	20	20	20

Laudo Clínico OE

Audição normal

Classificações: tipo de perda auditiva (Silman e Silverman - 1997), grau de perda auditiva média 500khz, 1000khz e 2000khz (Lloyd e Kaplan - 1978) e configuração audiométrica (Silman e Silverman - 1997 - adaptada de Carhart, 1945 e Lloyd e Kaplan, 1978)

Gabriel H A de Vargas
Médico
CRM-MT 14169

Dr. Gabriel Henrique Angelo de Vargas
CRM-MT 14169
NIS : 271.13887.39-8

Assinatura eletrônica :63CB9B6D4AC2AD5434475B2408925207

Para validar a assinatura : <https://sistema.hismet.com.br/validacao.php>Ailson Rodrigues Gomes

** Assinado por biometria **

Modelo do Audiometro :AS-60 - AUDITEC

Última Aferição :12/08/2024

Protocolo : 25070811354637

Data : 08/07/2025

Paciente : AILSON RODRIGUES GOMES

Nasc. : 22/09/1979 RG : -

CPF : 69088004153

Exame : ELETROCARDIOGRAMA ECG

Resultado

FC = 93BPM (VARIA DE DE 50 A 100BPM, DE ACORDO COM AS ÚLTIMAS DIRETRIZES DE ECG DA SBC).

P-R = 0,12S (NORMAL = 0,10 A 0,20S), P SINUSAL (ONDA P SINUSAL SE POSITIVA E, D1, D2, D3, AVF).

QRS = 0,08_S (NORMAL = 0,07 A 0,11S) OBS: Q PATOLÓGICA SE AMPLITUDE FOR PELO MENOS 25% DA ONDA R.

QTC = 0,44S (NORMAL = 0,34 A 0,45S P/ HOMENS A 0,47S P/ MULHERES).

RITMO SINUSAL.

SÂQRS = +30° (NORMAL = 0 A 90°, ALGUNS AUTORES CONSIDERAM NORMAL = -30 A +110°).

Impressão diagnóstica

DENTRO DOS PARÂMETROS NORMAIS.

DRA. JAMILA LEITE XAVIER
Cardiologista CRM MT 6422 RQE 4016 MT

Dr. Jamila L. Xavier

v1.0 Chave: <http://sistema.imaggi.com.br/validar.php?chave=982125432959347662904701813660>

CRM-MT 6422

AV. GENERAL MELLO, 227 - POÇÃO - CEP 78015-300 - CUIABÁ - MT

FONE: (65) 3055-2051 - IMAGGI@IMAGGI.COM.BR



Protocolo : 25070912115037

Data : 09/07/2025

Paciente : AILSON RODRIGUES GOMES

Nasc. : 22/09/1979 RG : -

CPF : 69088004153

Exame : ELETROENCEFALOGRAMA CLINICO

Resultado

A ATIVIDADE ELÉTRICA CEREBRAL DE REPOUSO MOSTROU-SE SIMÉTRICA ENTRE ÁREAS HOMÓLOGAS, ORGANIZADA, CONSTITUÍDA POR UM RITMO ALFA DOMINANTE, 09-10HZ DE MÉDIA AMPLITUDE, COM PREDOMÍNIO NAS REGIÕES POSTERIO. AUSÊNCIA DE ATIVIDADE EPILEPTIFORME. DURANTE TODO O DECORRER DO EXAME, MESMO COM A ATIVAÇÃO PELA HIPERPNÉIA, NÃO FORAM REGISTRADOS GRAFOELEMENTOS PATOLÓGICOS. ELETROENCEFALOGRAMA DIGITAL, REALIZADO DURANTE VIGÍLIA, EM CONDIÇÕES TÉCNICAS SATISFATÓRIAS.

Impressão diagnóstica

DENTRO DOS PARÂMETROS NORMAIS.

DR. CESAR ANDROLAGE
Neurologista CRM 7432 MT RQE 4011 MT
CRM-MT 7432

v1.0 Chave: <http://sistema.imaggi.com.br/validar.php?chave=401944217704624825518274135791>





Cod.: 537704	Paciente: Ailson Rodrigues Gomes	Sexo: Masculino	Idade: 45 (A)
Atendido em: 08/07/2025	Profissional Solicitante: Dr.(a) Rafael Correa da Costa	Cadastro de Pessoas Físicas: CPF: 69088004153	Convênio: Hismet

GLICOSE EM JEJUM

83 mg/dL

Método: Enzimático Colorimétrico Material: Soro Coletado em: 08/07/2025 Liberado em: 08/07/2025 12:51

Valores de Referência:

70 a 99 mg/dL

Histórico de Resultados

101 mg/dL

19/07/2023

100 mg/dL

26/07/2024

Dra. Julia Cristina da Silva
Biomédica
CRBM - 24963



Cod.: 537704	Paciente: Ailson Rodrigues Gomes	Sexo: Masculino	Idade: 45 (A)
Atendido em: 08/07/2025	Profissional Solicitante: Dr.(a) Rafael Correa da Costa	Cadastro de Pessoas Físicas: CPF: 69088004153	Convênio: Hismet

HEMOGRAMA

Método: Automação VIDA COUNT 860 Material: PLASMA EDTA Coletado em: 08/07/2025 Liberado em: 09/07/2025 15:09

Eritrograma

		Valores de Referência
Hemácias em milhões/ mm ³:	4,91	4,30 a 5,70/mm ³
Hemoglobina em g/dL.....:	15,6	13,5 a 17,5g/dL
Hematócrito em %.....:	43,1	39,0 a 50,0%
Vol. Glob. Média em fl.....:	87,8	80,0 a 95,0fl
Hem. Glob. Média em pg.....:	31,8	26,0 a 34,0pg
C.H. Glob. Média em g/dL.....:	36,2	31,0 a 36,0g/dL
RDW.....:	12,7	11,0 a 15,0%

Leucograma

Leucócitos.....:	7.070/mm³	3.500 a 10.000/mm ³
		% /mm ³
Neutrófilos.....:	44,0%	3.111/mm³ 50 a 70 2000 a 7000
Promielocitos.....:	0,0%	0/mm³ 0 0
Mielocitos.....:	0,0%	0/mm³ 0 0
Metamielocitos.....:	0,0%	0/mm³ 0 0
Bastões.....:	0,0%	0/mm³ 0 a 6 0 a 600
Segmentados.....:	44,0%	3.111/mm³ 50 a 70 2000 a 7000
Eosinófilos.....:	3,0%	212/mm³ 2 a 4 80 a 600
Basófilos.....:	1,8%	127/mm³ 0 a 2 0 a 200
Linfócitos típicos....:	40,7%	2.877/mm³ 25 a 35 1000 a 3500
Linfócitos atípicos...:	0,0%	0/mm³ 0 0
Monócitos.....:	10,5%	742/mm³ 2 a 10 400 a 1000
Blastos.....:	0,0%	0/mm³ 0 0

Plaquetas

Plaquetas.....:	172.000/mm³	150.000 a 450.000/mm ³
VPM.....:	11,4/fl	6,7 a 10,0fl
Plaquetócrito.....:	0,150%	0,10 a 0,50%
PDW.....:	15,4	15,0 a 17,9%


Leticia Rodrigues Souza
 Biomédica
 CRBM 25498



Nome: AILSON RODRIGUES GOMES

Data Nasc.: 22/09/1979

Médico: HISMET

CRM: 175069-MT

Data: 08/07/2025

Protocolo: 954837

Exame: RX COLUNA LOMBO-SACRA - 3 INCIDENCIAS

Senha: 255070

RAIO-X COLUNA LOMBO-SACRA

Exame radiográfico evidenciou:

Textura óssea normal.

Alterações degenerativas com osteófitos nas margens de corpos vertebrais.

Espaços discais conservados.

rbe

Dr. Raul Bernardo Paniagua Eljach

CRM-MT 8230 RQE N° 4157

**Título de Especialista em Radiologia
e Diagnóstico por Imagem.**

Para sua maior comodidade, acesse seu exame pelo site www.ceico.com.br com o **Protocolo** e **Senha** disponíveis no cabeçalho do laudo.

Responsável Técnico: Dr. Raul Bernardo P. Eljach CRM 8230-MT
Inscrição Pessoa Jurídica CRM 437-MT

1/1