



ATESTADO DE ACUIDADE VISUAL

CNPJ : 39904147000141 Fantasia : CONSORCIO JOTA ELE / MBM
Razão Social : CONSORCIO JOTA ELE / MBM
Endereço : AV SAO SEBASTIAO N.º 3567 Complemento : QUARTEL COWORKING
Cidade / UF : CUIABÁ / MT CEP : 78045000

Funcionário

Nome : Pedro Manoel de Almeida Setor: OPERACIONAL - APOIO A PRODUCAO
CPF : 95929703191 Cargo: MEIO OFICIAL
RG : / Nascimento: 19/06/1977

Ficha de Acuidade Visual

Longe

Método de avaliação : Escala Optométrica de Snellen

SEM CORREÇÃO

OD: 20/30

OE: 20/30

COM CORREÇÃO

OD: 20/10

OE: 20/10

Perto

Método de avaliação : Tabela de Jaeger

CORREÇÃO : NÃO

RESULTADO OLHO DIREITO : J1

RESULTADO OLHO ESQUERDO : J1

Teste Cromático

Visão Cromatica: NORMAL

Usa lente/óculos: Sim

Resultado: NORMAL

Cuiabá 8 de julho de 2025

Dr. João Batista de Almeida
Médico
CRM-MT 15709

Dr. João Batista de Almeida Junior

CRM-MT 15709

Autenticação Assinatura :ED744039D5F491720446E889695308C4
Para validar a assinatura : <https://sistema.hismet.com.br/validacao.php>

Exame n.º :751083

CPF :959.297.031-91
CNPJ :39.904.147/0001-41
Nascimento :19/06/1977
Motivo :Demissional
Repouso :14h
Data do Exame : 08/07/2025

Paciente :PEDRO MANOEL DE ALMEIDA
Razão :CONSORCIO JOTA ELE / MBM
Idade : 48 anos
Setor :OPERACIONAL - APOIO A PRODUCAO
Função :MEIO OFICIAL

RG :/

Audiometria

Orelha Direita



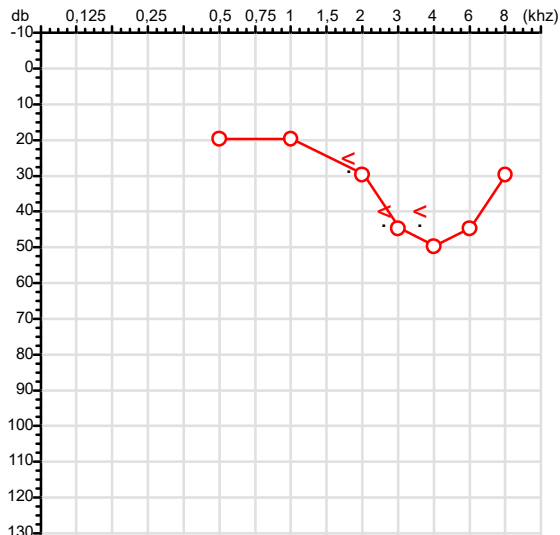

Aérea

KhZ	0,25	0,5	1	2	3	4	6	8
OD db	NDG	20	20	30	45	50	45	30

Óssea

KhZ	0,25	0,5	1	2	3	4	6
OD db	NDG	NDG	NDG	25	40	40	NDG

Médias Tritonais

KhZ	0,5	1	2	=	3	4	6	=
OD db	20	20	30	23	45	50	45	47

Laudo Clínico OD

Alteração auditiva neurossensorial com configuração em U

Classificações: tipo de perda auditiva (Silman e Silvermam - 1997), grau de perda auditiva média 500khz, 1000khz e 2000khz (Lloyd e Kaplan - 1978) e configuração audiométrica (Silman e Silverman - 1997 - adaptada de Carhart, 1945 e Lloyd e Kaplan, 1978)

Orelha Esquerda



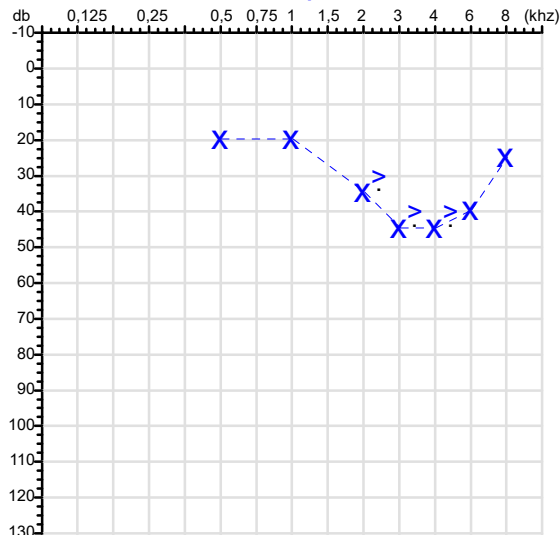

KhZ	0,25	0,5	1	2	3	4	6	8
OE db	NDG	20	20	35	45	45	40	25

KhZ	0,25	0,5	1	2	3	4	6
OE db	NDG	NDG	NDG	30	40	40	NDG

KhZ	0,5	1	2	=	3	4	6	=
OE db	20	20	35	25	45	45	40	43

Laudo Clínico OE

Alteração auditiva neurossensorial com configuração em U

Classificações: tipo de perda auditiva (Silman e Silvermam - 1997), grau de perda auditiva média 500khz, 1000khz e 2000khz (Lloyd e Kaplan - 1978) e configuração audiométrica (Silman e Silverman - 1997 - adaptada de Carhart, 1945 e Lloyd e Kaplan, 1978)

Emanuel Sempio
Fonoaudiólogo
Audiologia Clínica e Ocupacional
CRFa 5-5297-8

Emanuel Sempio
Fonoaudiólogo
CRFa 5 - 5297 - 8

Assinatura eletrônica :8C4E725771E2BBDF3FFFB5B43B1DB1C4

Para validar a assinatura : <https://sistema.hismet.com.br/validacao.php>*Pedro Manoel de Almeida*

** Assinado por biometria **

Modelo do Audiometro :AVS500 - VIBRASOM

Última Aferição :12/08/2024

Nome	PEDRO MANOEL DE ALMEIDA		ID1	751083	Sexo	Masculino	Idade	48,0	Peso (kg)	85,00	Altura (cm)	180,0
Agrupamento	--	D.O.B.	19/06/1977	--	BMI (kg/m2)	26,2	Fumante	Ex-fumante	Anos de Tabag...	20	Cig/Dia	10
Técnico	--	Médico	--	--	Classe 2	--	Etnia	--	Outros/Não Especificado			

CAPACIDADE VITAL FORÇADA

Imprimir Resultado dos testes	Definir previsão	Posição do Teste
08:55	GLI	SENTADO

		Meas.	Pred	% Pred	z score	
FVC	L	3,42	4,79	71		

FEV1	L	2,97	3,82	78		

FEV1/FVC%	%	86,8	80,1	108		

FEV1/Vcmax%	%	86,8	80,1	108		



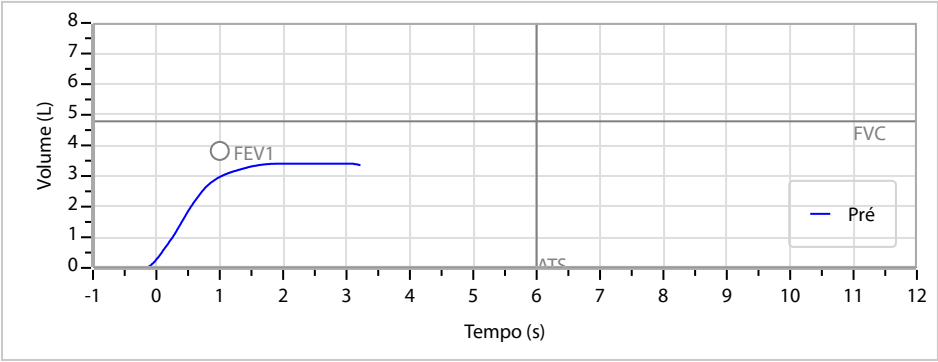

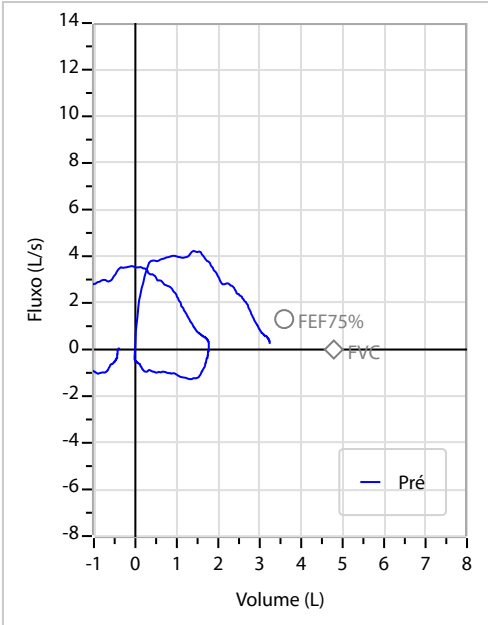

Interpretação
O indivíduo tem uma relação FEV1/FVC% de 86,8% que está dentro do limite normal e um valor FVC de 3,42 L que está abaixo de LLN. Os resultados do teste indicam uma POSSÍVEL RESTRIÇÃO.

Assinatura: _____

Protocolo : 25070810002047

Data : 08/07/2025

Paciente : PEDRO MANOEL DE ALMEIDA

Nasc. : 19/06/1977 RG : -

CPF : 95929703191

Exame : RX COLUNA LOMBO SACRA AP / PERFIL

Resultado

CORPOS VERTEBRAIS VISUALIZADOS COM MORFOLOGIA E TEXTURA HABITUAIS.
APÓFISES ESPINHOSAS, TRANSVERSAS E PEDÍCULOS SEM ANORMALIDADES.
TRANSIÇÃO LOMBOSSACRA DE ASPECTO NORMAL.
ESPAÇOS DISCAIS DENTRO DOS LIMITES DA NORMALIDADE.
AUSÊNCIA DE ASSIMETRIAS EVIDENTES OU ESCOLIOSE DA COLUNA.
OSTEOFITOS MARGINAIS INCIPIENTES EM CORPOS VERTEBRAIS.
LINHA DE PESO PROJETADO ANTERIOR A BASE DO SACRO.



Dr. Leandro M. Colmanetti

Médico Radiologista CRM 5995 MT RQE 4585 MT

v1.0 Chave: <http://sistema.imaggi.com.br/validar.php?chave=073842549549789468662531273069>

