



ATESTADO DE ACUIDADE VISUAL

CNPJ : 39904147000141 Fantasia : CONSORCIO JOTA ELE / MBM
Razão Social : CONSORCIO JOTA ELE / MBM
Endereço : AV SAO SEBASTIAO N.º 3567 Complemento : QUARTEL COWORKING
Cidade / UF : CUIABÁ / MT CEP : 78045000

Funcionário

Nome : Jonas Rafael Pereira Setor: OPERACIONAL - REVESTIMENTO
CPF : 03973478392 Cargo: AZULEJISTA II
RG : / Nascimento: 30/09/1986

Ficha de Acuidade Visual

Longe

Método de avaliação : Escala Optométrica de Snellen

SEM CORREÇÃO

OD: 20/10

OE: 20/10

COM CORREÇÃO

OD: /

OE: /

Perto

Método de avaliação : Tabela de Jaeger

CORREÇÃO : NÃO

RESULTADO OLHO DIREITO : J1

RESULTADO OLHO ESQUERDO : J1

Teste Cromático

Visão Cromatica: NORMAL

Usa lente/óculos: Não

Resultado: NORMAL

Cuiabá 8 de julho de 2025

Dr. João Batista de Almeida
Médico
CRM-MT 15709

Dr. João Batista de Almeida Junior

CRM-MT 15709

Autenticação Assintatura :ABC16B4954B70BB0376049E31EEB6330
Para validar a assinatura : <https://sistema.hismet.com.br/validacao.php>

Exame n.º :751104

CPF :039.734.783-92
CNPJ :39.904.147/0001-41
Nascimento :30/09/1986
Motivo :Demissional
Repouso :14h
Data do Exame : 08/07/2025

Paciente :JONAS RAFAEL PEREIRA
Razão :CONSORCIO JOTA ELE / MBM
Idade : 38 anos
Setor :OPERACIONAL - REVESTIMENTO
Função :AZULEJISTA II

RG :/

Audiometria

Orelha Direita



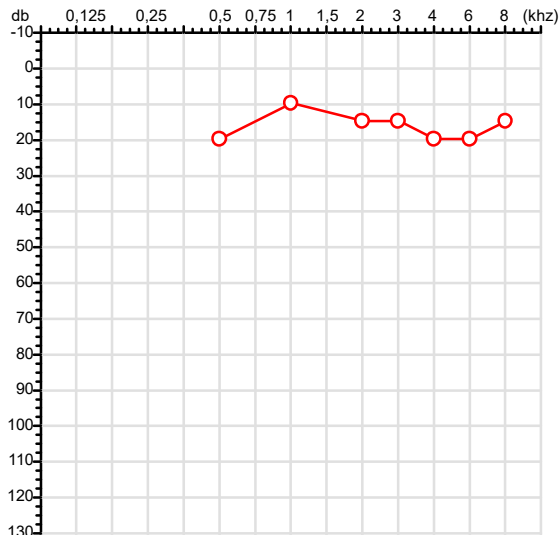

Orelha Esquerda



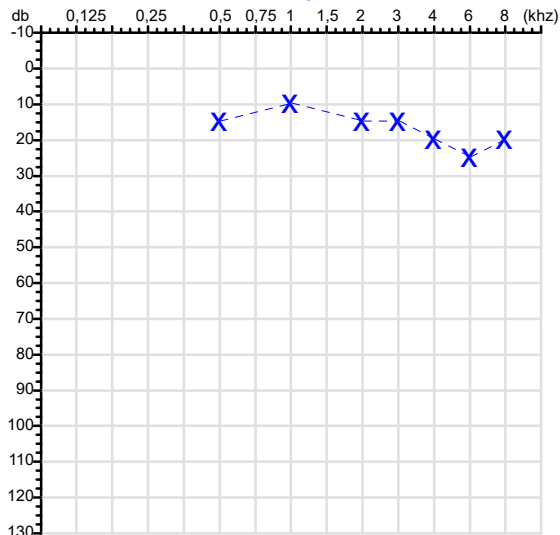

Aérea

Khaz	0,25	0,5	1	2	3	4	6	8
OD db	NDG	20	10	15	15	20	20	15

Ossea

Khaz	0,25	0,5	1	2	3	4	6
OD db	NDG	NDG	NDG	NDG	NDG	NDG	NDG

Médias Tritonais

Khaz	0,5	1	2	=	3	4	6	=
OD db	20	10	15	15	15	20	20	18

Laudo Clínico OD

Audição normal

Classificações: tipo de perda auditiva (Silman e Silvermam - 1997), grau de perda auditiva média 500khz, 1000khz e 2000khz (Lloyd e Kaplan - 1978) e configuração audiométrica (Silman e Silverman - 1997 - adaptada de Carhart, 1945 e Lloyd e Kaplan, 1978)

Emanuel Sempio
Fonoaudiólogo
Audiologia Clínica e Ocupacional
CRFa 5-5297-8

Emanuel Sempio
Fonoaudiólogo
CRFa 5 - 5297 - 8

Assinatura eletrônica :FAFC23AB92F7055521939A2D064720FD

Para validar a assinatura : <https://sistema.hismet.com.br/validacao.php>*Jonas Rafael Pereira*

** Assinado por biometria **

Modelo do Audiometro :AVS500 - VIBRASOM

Última Aferição :12/08/2024

Nome	JONAS RAFAEL PEREIRA		ID1	751104	Sexo	Masculino	Idade	38,7	Peso (kg)	75,00	Altura (cm)	175,0
Agrupamento	--	D.O.B.	30/09/1986	--	BMI (kg/m2)	24,5	Fumante	Ex-fumante	Anos de Tabag...	10	Cig/Dia	20
Técnico	--	Médico	--	--	Classe 2	--	Etnia	--	Outros/Não Especificado			

CAPACIDADE VITAL FORÇADA

Imprimir Resultado dos testes	Definir previsão	Posição do Teste
09:15	GLI	SENTADO

		Meas.	Pred	% Pred	z score	
FVC	L	3,31	4,68	71		
FEV1	L	3,25	3,83	85		
FEV1/FVC%	%	98,3	82,1	120		
FEV1/Vcmax%	%	98,3	82,1	120		



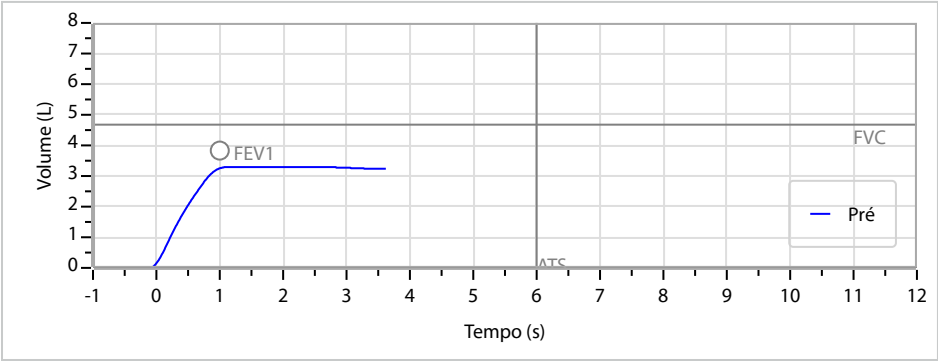

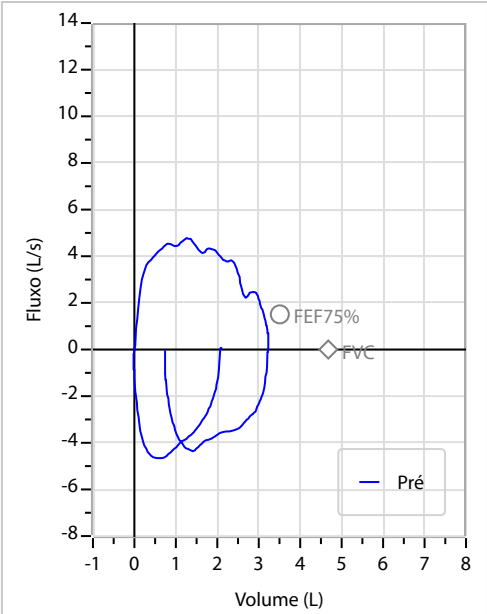

Interpretação
O indivíduo tem uma relação FEV1/FVC% de 98,3% que está dentro do limite normal e um valor FVC de 3,31 L que está abaixo de LLN. Os resultados do teste indicam uma POSSÍVEL RESTRIÇÃO.

Assinatura: _____

Protocolo :25070810243747

Data:08/07/2025

Paciente:JONAS RAFAEL PEREIRA

Nasc.:30/09/1986 RG :-

CPF:JONAS RAFAEL PEREIRA

Exame :RX COLUNA LOMBO SACRA AP / PERFIL

Resultado

CORPOS VERTEBRAIS VISUALIZADOS COM MORFOLOGIA E TEXTURA HABITUAIS.
APÓFISES ESPINHOSAS, TRANSVERSAS E PEDÍCULOS SEM ANORMALIDADES.
TRANSIÇÃO LOMBOSSACRA DE ASPECTO NORMAL.
ESPAÇOS DISCAIS DENTRO DOS LIMITES DA NORMALIDADE.
AUSÊNCIA DE ASSIMETRIAS EVIDENTES OU ESCOLIOSE DA COLUNA.
OSTEOFITOS MARGINAIS INCIPIENTES EM CORPOS VERTEBRAIS.



Dr. Leandro M. Colmanetti

Médico Radiologista CRM 5995 MT RQE 4585 MT

v1.0 Chave:<http://sistema.imaggi.com.br/validar.php?chave=707435651492548490323241784823>

