HISMET - MEDICINA DO TRABALHO
AV. GENERAL MELLO, 227. POÇÃO. CUIABÁ MT
Tel. (65)3321-7051

ID: 751333
Primeiro Nome: RICARDO SOLANO DE CA
Sobrenome:
Data: 09/07/2025

Data de nascimento: 21/06/1989
Sexo : Macho
Peso (kg): 79.0
Altura (cm): 180.0



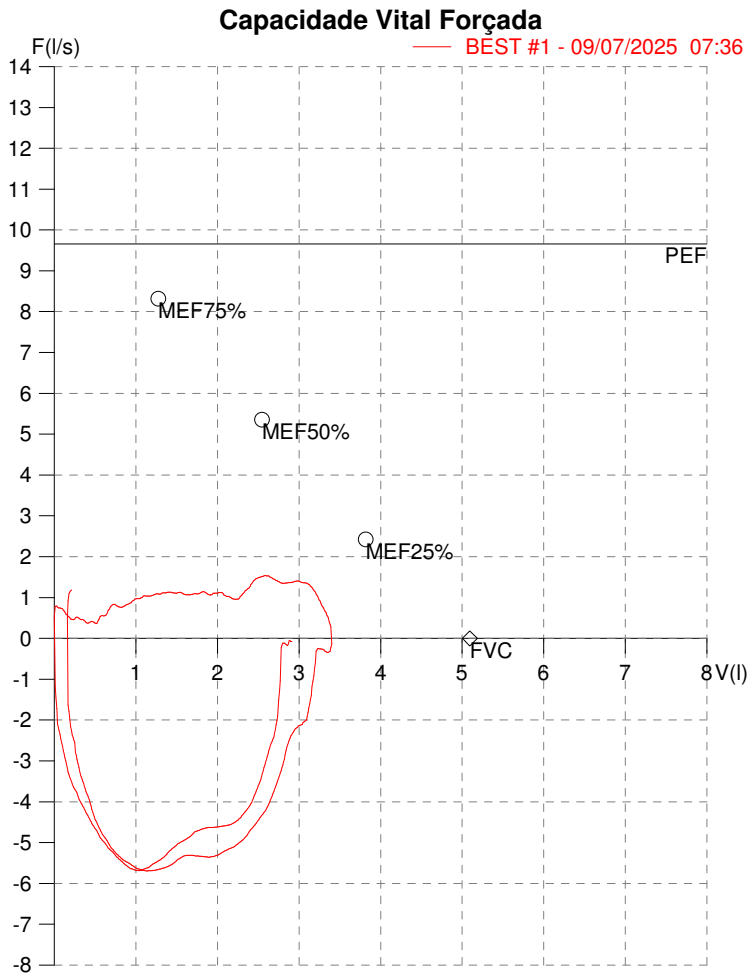

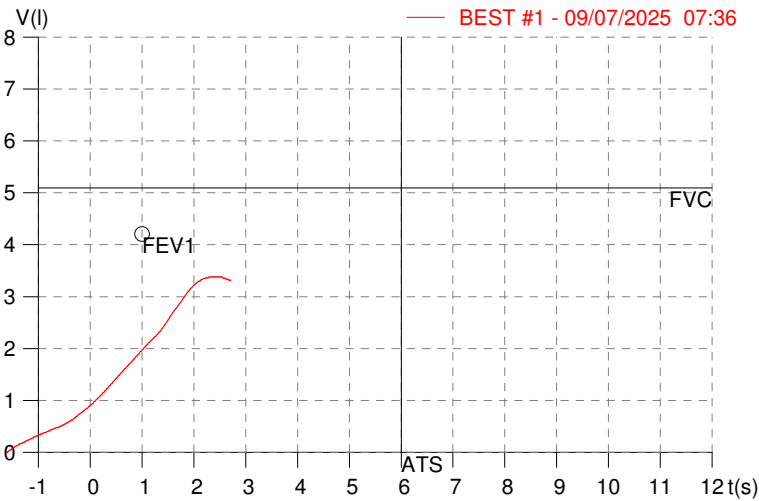

Parâmetro	UM	Descrição	Prev.	BEST#1	% Prev.
Best FVC	l(btps)	Melhor Capacidade Vital Forçada	5.09	3.41	66.9
FVC	l(btps)	Capacidade Vital Forçada	5.09	3.41	66.9
FEV1	l(btps)	Volume Exp Forçada em 1 seg	4.21	1.97	46.9
PEF	l/sec	Pico de Fluxo expiratório	9.65	1.54	15.9
PIF	l/sec	Pico de Fluxo Inspiratório		5.69	
FEV1/FVC%	%	FEV1 em % da FVC	80.7	57.9	71.7
FEF25-75%	l/sec	Fluxo expiratório médio forçado	4.64	1.07	23.1
MEF75%	l/sec	Fluxo Exp Máx @ 25% FVC	8.31	0.77	9.2
MEF50%	l/sec	Fluxo Exp Máx @ 50% FVC	5.36	1.08	20.2
MEF25%	l/sec	Fluxo Exp Máx @ 75% FVC	2.42	1.51	62.4
FET100%	sec	Tempo de Expiração forçada		2.3	
PEFr	l/min	Pico de Fluxo expiratório (l/min)	579.2	92.1	15.9

Diagnóstico:
Anormalidade moderada

Impresso 09/07/2025

Protocolo : 25070908401847

Data : 09/07/2025

Paciente : RICARDO SOLANO DE CAMPOS

Nasc. : 24/06/1989 RG : -

CPF : 02784164110

Exame : RX COLUNA LOMBO SACRA AP / PERFIL

Resultado

CORPOS VERTEBRAIS VISUALIZADOS COM MORFOLOGIA E TEXTURA HABITUAIS.
APÓFISES ESPINHOSAS, TRANSVERSAS E PEDÍCULOS SEM ANORMALIDADES.
AUSÊNCIA DE ASSIMETRIAS EVIDENTES OU ESCOLIOSE DA COLUNA.
LINHA DE PESO PROJETADO ANTERIOR A BASE DO SACRO.
ASPECTO DE SACRALIZAÇÃO DE L5 COM REDUÇÃO DO ESPAÇO DISCAL NO NÍVEL L5-S1.
DEMAIS ESPAÇOS DISCAIS DENTRO DOS LIMITES DA NORMALIDADE.
MEGAPOFISE TRANSVERSA BILATERAL DE L5 ARTICULADA COM O SACRO.



Dr. Leandro M. Colmanetti

Médico Radiologista CRM 5995 MT RQE 4585 MT

v1.0 Chave: <http://sistema.imaggi.com.br/validar.php?chave=619789291222216383308645294086>

