

## ATESTADO DE ACUIDADE VISUAL

CNPJ: 77591402000132 Fantasia: CONSTRUTORA J.L.

Razão Social: JOTA ELE CONSTRUCOES CIVIS S/A

Endereço: R CORONEL PEDRO SCHERER N.º 222 Complemento:
Cidade / UF: CURITIBA / PR CEP: 80050470

Funcionário

 Nome : Jucinei Gomes da Silva
 Setor:
 OPERACIONAL

 CPF : 01391385101
 Cargo:
 MEIO OFICIAL

 RG : /
 Nascimento:
 12/12/1978

## Ficha de Acuidade Visual

#### Longe

Método de avaliação : Escala Optométrica de Snellen

 SEM CORREÇÃO
 COM CORREÇÃO

 OD: 20/100
 OD: 20/10

 OE: 20/100
 OE: 20/10

## **Perto**

Método de avaliação : Tabela de Jaeger

CORREÇÃO: NÃO

RESULTADO OLHO DIREITO :J1
RESULTADO OLHO ESQUERDO : J1

## **Teste Cromático**

Visão Cromatica: NORMAL

Usa lente/óculos: Sim

Cuiabá 9 de julho de 2025

Resultado: NORMAL

Dr. João Batista de Almeida Médico CRM di 15709

Dr. João Batista de Almeida Junior

CRM-MT 15709

Autenticação Assintatura :553D70024FB722B4B6E0465A7DF9B566 Para validar a assinatura : https://sistema.hismet.com.br/validacao.php





# Exame n.º:751444

CPF:013.913.851-01 CNPJ:77.591.402/0001-32 Nascimento:12/12/1978 Motivo :Admissional

Paciente: JUCINEI GOMES DA SILVA Razão: JOTA ELE CONSTRUCOES CIVIS S/A

Idade: 46 anos Setor: OPERACIONAL Função: MEIO OFICIAL

Repouso:14h Data do Exame : 09/07/2025











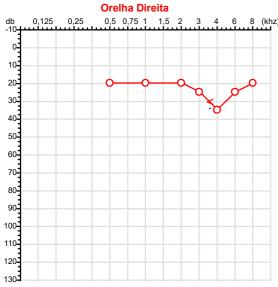

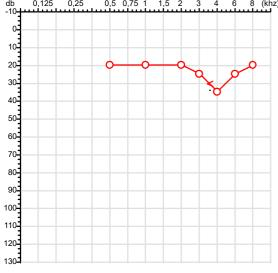

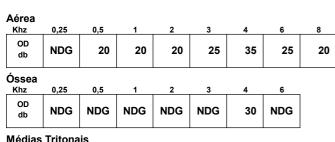

Laudo Clínico OD

Alteração auditiva neurossensorial com configuração em entalhe

Classificações: tipo de perda auditiva (Silman e Silvermam - 1997), grau de perda auditiva média 500khz, 1000khz e 2000khz (Lioyd e Kaplan - 1978) e configuração audiométrica (Silman e Silverman - 1997 - adaptada de Carhart, 1945 e Lioyd e Kaplan, 1978)

Emanuel Sêmpio
Fonosydiologo
Audiologia Clinica e Ocupacional CRFa/5-5297-8

Emanuel Sempio Fonoaudiólogo CRFa 5 - 5297

Assinatura eletrônica:5BEDDE072C418E4D0CB2710588B1E5CA Para validar a assinatura : https://sistema.hismet.com.br/validacao.php

Jucinei Gomes da Silva

\*\* Assinado por biometria \*\*

Modelo do Audiometro : AVS500 - VIBRASOM Ultima Aferição:12/08/2024

RG:/



| ıa         | Orelha Esquerda |      |     |          |     |     |              |     |      |
|------------|-----------------|------|-----|----------|-----|-----|--------------|-----|------|
| db<br>-10+ | 0,125           | 0,25 | 0,5 | 0,75 1   | 1,5 | 2 3 | 3 4          | 6 8 | khz) |
| 10         |                 |      |     |          |     |     |              |     |      |
| 20         |                 |      | X   | <b>X</b> |     | Ж., | <b>←</b> -X、 | ,   |      |
| 30         |                 |      |     |          |     | + 1 | , ,,         | X   |      |
| 40         |                 |      |     |          |     |     |              |     |      |
| 50         |                 |      |     |          |     |     |              |     |      |
| 60         |                 |      |     |          |     |     |              |     |      |
| 70         |                 |      |     |          |     |     |              |     |      |
| 80<br>90   |                 |      |     |          |     |     |              |     |      |
| 100        |                 |      |     |          |     |     |              |     |      |
| 110        |                 |      |     |          |     |     |              |     |      |
| 120        |                 |      |     |          |     |     |              |     |      |
| 130        |                 |      |     |          |     |     |              |     |      |

| Khz      | 0,25 | 0,5 | 1  | 2  | 3  | 4  | 6  | 8  |
|----------|------|-----|----|----|----|----|----|----|
| OE<br>db | NDG  | 20  | 20 | 20 | 25 | 25 | 35 | 25 |
| Khz      | 0,25 | 0,5 | 1  | 2  | 3  | 4  | 6  | 1  |

| Khz      | 0,5 | 1  | 2  | =  | 3  | 4  | 6  | =  |
|----------|-----|----|----|----|----|----|----|----|
| OE<br>db | 20  | 20 | 20 | 20 | 25 | 25 | 35 | 28 |

Laudo Clínico OE

Alteração auditiva com configuração em entalhe

Classificações: tipo de perda auditiva (Silman e Silvermam - 1997), grau de perda auditiva média 500khz, 1000khz e 2000khz (Lioyd e Kaplan - 1978) e configuração audiométrica (Silman e Silverman - 1997 - adaptada de Carhart, 1945 e Lioyd e Kaplan, 1978)



Protocolo:25070911250132 Data:09/07/2025

Paciente: JUCINEI GOMES DA SILVA

Nasc.:12/12/1978 RG:- CPF:01391385101

Exame: ELETROCARDIOGRAMA ECG

## Resultado

FC = 66BPM (VARIA DE DE 50 A 100BPM, DE ACORDO COM AS ÚLTIMAS DIRETRIZES DE ECG DA SBC).

P-R = 0.12S (NORMAL = 0.10 A 0.20S), P SINUSAL (ONDA P SINUSAL SE POSITIVA E, D1, D2, D3, AVF).

QRS = 0.088 (NORMAL = 0.07 A 0.118) OBS: Q PATOLÓGICA SE AMPLITUDE FOR PELO MENOS 25% DA ONDA R.

QTC = 0.37S (NORMAL = 0.34 A 0.45S P/ HOMENS A 0.47S P/ MULHERES).

RITMO SINUSAL.

SÂQRS = 0° (NORMAL = 0 A 90°, ALGUNS AUTORES CONSIDERAM NORMAL = -30 A +110°).

Impressão diagnóstica

DENTRO DOS PARÂMETROS NORMAIS.

DRA. JAMILA LETTE XAVIER

Cardiologista CRM MT 6422 RQE 4016 MT

Dr. Jamila L. Xavier

v1.0 Chave:http://sistema.imaggi.com.br/validar.php?chave=796748501857886697046073668297







Protocolo:25070911254732 Data:09/07/2025

Paciente: JUCINEI GOMES DA SILVA

Nasc.:12/12/1978 RG:- CPF:01391385101

Exame: ELETROENCEFALOGRAMA CLINICO

## Resultado

A ATIVIDADE ELÉTRICA CEREBRAL DE REPOUSO MOSTROU-SE SIMÉTRICA ENTRE ÁREAS HOMÓLOGAS, ORGANIZADA, CONSTITUÍDA POR UM RITMO ALFA DOMINANTE,09-10HZ DE MÉDIA AMPLITUDE, COM PREDOMÍNIO NAS REGIÕES POSTERIO.

AUSÊNCIA DE ATIVIDADE EPILEPTIFORME.

DURANTE TODO O DECORRER DO EXAME, MESMO COM A ATIVAÇÃO PELA HIPERPNÉIA, NÃO FORAM REGISTRADOS GRAFOELEMENTOS PATOLÓGICOS.

ELETROENCEFALOGRAMA DIGITAL, REALIZADO DURANTE VIGÍLIA, EM CONDIÇÕES TÉCNICAS SATISFATÓRIAS.

Impressão diagnóstica

DENTRO DOS PARÂMETROS NORMAIS.

DR. CESAR ANDROLAGE

Neurologista RM 7432 MT RQE 4011 MT

CRM-MT 7432

v1.0 Chave:http://sistema.imaggi.com.br/validar.php?chave=254667623849716979270005508922



#### Data da Visita HISMET - MEDICINA DO TRABALHO 09/07/2025 AV. GENERAL MELLO, 227. TEL. (65)3321-7051 Impresso em www.hismet.com.br 09/07/2025 Nome Sexo Idade Peso (kg) Altura (cm) JUCINEI GOMES DA SILVA 751444 Masculino 46,5 79,00 175,0 Agrupamento D.O.B. ID2 BMI (kg/m2) Fumante Anos de Tabag. Cig/Dia 12/12/1978 Não Técnico Médico Classe 2 Ftnia Outros/Não Especificado Imprimir Resultado dos testes Definir previsão Posição do Teste **CAPACIDADE VITAL FORÇADA**



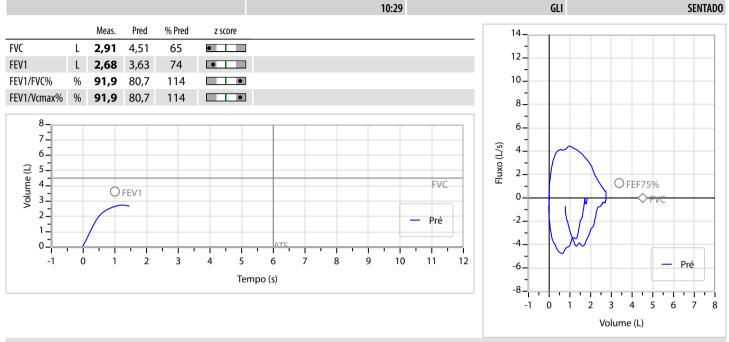

#### Interpretação

O indivíduo tem uma relação FEV1/FVC% de 91,9% que está dentro do limite normal e um valor FVC de 2,91 L que está abaixo de LLN. Os resultados do teste indicam uma POSSÍVEL RESTRIÇÃO.

| Assinatura:  |  |  |  |
|--------------|--|--|--|
| ASSIIIdluid: |  |  |  |











| O04 | Paciente:<br>Jucinei Gomes da Silva                        |  | Sexo:<br>Masculino  | Idade:<br>46 (A) |
|-----|--|--|---------------------|------------------|
|     | Profissional Solicitante:<br>Dr.(a) Rafael Correa da Costa | Cadastro de Pessoas Físicas:<br>CPF: 01391385101 | Convênio:<br>Hismet |                  |

105 mg/dL

GLICOSE EM JEJUM

Método: Enzimático Colorimétrico Material: Soro Coletado em: 09/07/2025 Liberado em: 09/07/2025 15:52

Valores de Referência: 70 a 99 mg/dL



Assinado Digitalmente

Dra. Julia Cristina da Silva Biomédica CRBM - 24963











| <br>Paciente:<br>Jucinei Gomes da Silva |                     | Idade:<br>46 (A) |
|---|---------------------|------------------|
| <br>_ , , _ ,                           | Convênio:<br>Hismet |                  |

## **HEMOGRAMA**

Método: Automação VIDA COUNT 860 Material: PLASMA EDTA Coletado em: 09/07/2025 Liberado em: 09/07/2025 16:13

| Eritrograma               |      | Valores de Referência |
|---------------------------|------|-----------------------|
| Hemácias em milhões/ mm³: | 5,07 | 4,30 a 5,70/mm³       |
| Hemoglobina em g/dL:      | 15,6 | 13,5 a 17,5g/dL       |
| Hematócrito em %:         | 48,0 | 39,0 a 50,0%          |
| Vol. Glob. Média em fl:   | 94,7 | 80,0 a 95,0fl         |
| Hem. Glob. Média em pg:   | 30,8 | 26,0 a 34,0pg         |
| C.H. Glob. Média em g/dL: | 32,5 | 31,0 a 36,0g/dL       |
| RDW:                      | 12,8 | 11,0 a 15,0%          |

# Leucograma

| <b>6.220</b> /mm³ |   |  | 3.500 a 10.000/mm <sup>3</sup>  |
|-------------------|---|--|---|
|                   |   | %  | /mm³  |
| <b>64,0</b> %     | 3.981/mm <sup>3</sup>   | 50 a 70  | 2000 a 7000   |
| 0,0%              | <b>0</b> /mm³   | 0  | 0   |
| 0,0%              | <b>0</b> /mm³   | 0  | 0   |
| 0,0%              | <b>0</b> /mm³   | 0  | 0   |
| 0,0%              | <b>0</b> /mm³   | 0 a 6  | 0 a 600   |
| 64,0%             | 3.981/mm <sup>3</sup>   | 50 a 70  | 2000 a 7000   |
| 2,7%              | 168/mm <sup>3</sup>   | 2 a 4  | 80 a 600  |
| 1,0%              | <b>62</b> /mm <sup>3</sup>  | 0 a 2  | 0 a 200   |
| 25,7%             | 1.599/mm <sup>3</sup>   | 25 a 35  | 1000 a 3500   |
| 0,0%              | <b>0</b> /mm³   | 0  | 0   |
| 6,6%              | 411/mm <sup>3</sup>   | 2 a 10   | 400 a 1000  |
| 0,0%              | <b>0</b> /mm³   | 0  | 0   |
|                   | 64,0%<br>0,0%<br>0,0%<br>0,0%<br>0,0%<br>64,0%<br>2,7%<br>1,0%<br>25,7%<br>0,0%<br>6,6% | 64,0% 3.981/mm³ 0,0% 0/mm³ 0,0% 0/mm³ 0,0% 0/mm³ 0,0% 0/mm³ 64,0% 3.981/mm³ 2,7% 168/mm³ 1,0% 62/mm³ 25,7% 1.599/mm³ 0,0% 0/mm³ 6,6% 411/mm³ | 64,0% 3.981/mm³ 50 a 70 0,0% 0/mm³ 0 a 6 64,0% 3.981/mm³ 50 a 70 2,7% 168/mm³ 2 a 4 1,0% 62/mm³ 0 a 2 25,7% 1.599/mm³ 0 5 a 35 0,0% 0/mm³ 0 6,6% 411/mm³ 2 a 10 |

# **Plaquetas**

| Plaquetas:     | 288.000/mm <sup>3</sup> | 150.000 a 450.000/mm³ |
|----------------|-------------------------|-----------------------|
| VPM            | <b>9,8</b> /fl          | 6,7 a 10,0fL          |
| Plaquetócrito: | 0,563%                  | 0,10 a 0,50%          |
| PDW:           | 16,9                    | 15,0 a 17,9%          |



Assinado Digitalmente

Dra. Julia Cristina da Silva Biomédica CRBM - 24963



Protocolo:2507091131089 Data:09/07/2025

Paciente: JUCINEI GOMES DA SILVA

Nasc.:12/12/1978 RG:- CPF:01391385101

Exame: RX COLUNA LOMBO SACRA AP / PERFIL

## Resultado

CORPOS VERTEBRAIS VISUALIZADOS COM MORFOLOGIA E TEXTURA HABITUAIS. APÓFISES ESPINHOSAS, TRANSVERSAS E PEDÍCULOS SEM ANORMALIDADES. TRANSIÇÃO LOMBOSSACRA DE ASPECTO NORMAL. ESPAÇOS DISCAIS DENTRO DOS LIMITES DA NORMALIDADE. AUSÊNCIA DE ASSIMETRIAS EVIDENTES OU ESCOLIOSE DA COLUNA. OSTEOFITOS MARGINAIS INCIPIENTES EM CORPOS VERTEBRAIS. LINHA DE PESO PROJETADO ANTERIOR A BASE DO SACRO. ALTERAÇÕES DEGENERATIVAS DAS INTERAPOFISÁRIAS EM L4-L5 E L5-S1.

Dr. Leandro M. Colmanetti

Médico Radiologista CRM 5995 MT RQE 4585 MT

