

Exame n.º :751621

CPF :026.350.648-73
CNPJ :03.299.955/0001-80
Nascimento :09/05/1961
Motivo :Demissional
Repouso :14h
Data do Exame : 10/07/2025

Paciente :Nagilberto Francisco da Silva
Razão :JB TRANSPORTES DE CARGAS LTDA
Idade : 64 anos
Setor :ROTA DE ENTREGAS
Função :MOTORISTA CARRETERIO

RG :13978439/SSP SP

Audiometria

Orelha Direita



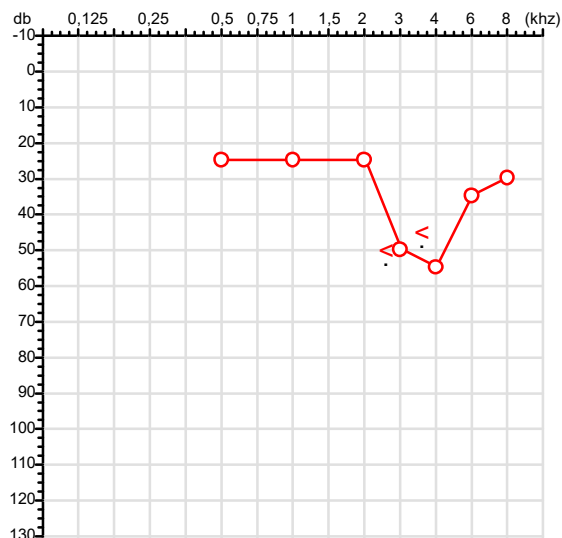

Aérea

KhZ	0,25	0,5	1	2	3	4	6	8
OD db	NDG	25	25	25	50	55	35	30

Óssea

KhZ	0,25	0,5	1	2	3	4	6
OD db	NDG	NDG	NDG	NDG	50	45	NDG

Médias Tritonais

KhZ	0,5	1	2	=	3	4	6	=
OD db	25	25	25	25	50	55	35	47

Laudo Clínico OD

Alteração auditiva neurossensorial com configuração em U

Classificações: tipo de perda auditiva (Silman e Silvermam - 1997), grau de perda auditiva média 500khz, 1000khz e 2000khz (Lloyd e Kaplan - 1978) e configuração audiométrica (Silman e Silverman - 1997 - adaptada de Carhart, 1945 e Lloyd e Kaplan, 1978)

Orelha Esquerda



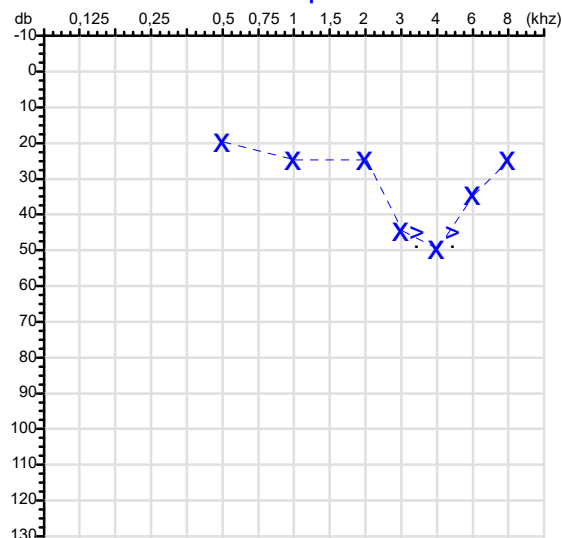

KhZ	0,25	0,5	1	2	3	4	6	8
OE db	NDG	20	25	25	45	50	35	25

KhZ	0,25	0,5	1	2	3	4	6
OE db	NDG	NDG	NDG	NDG	45	45	NDG

KhZ	0,5	1	2	=	3	4	6	=
OE db	20	25	25	23	45	50	35	43

Laudo Clínico OE

Alteração auditiva neurossensorial com configuração em U

Classificações: tipo de perda auditiva (Silman e Silvermam - 1997), grau de perda auditiva média 500khz, 1000khz e 2000khz (Lloyd e Kaplan - 1978) e configuração audiométrica (Silman e Silverman - 1997 - adaptada de Carhart, 1945 e Lloyd e Kaplan, 1978)

Emanuel Sempio
Fonoaudiólogo
Audiologia Clínica e Ocupacional
CRFa 5-5297-8

Emanuel Sempio
Fonoaudiólogo
CRFa 5 - 5297 - 6

Assinatura eletrônica :81F82A684E1017E940D12CCAFD56553C

Para validar a assinatura : <https://sistema.hismet.com.br/validacao.php>*Nagilberto Francisco da Silva*

** Assinado por biometria **

Modelo do Audiometro :AVS500 - VIBRASOM

Última Aferição :12/08/2024

Cod.: 538153	Paciente: Nagilberto Francisco da Silva	Sexo: Masculino	Idade: 64 (A)
Atendido em: 10/07/2025	Profissional Solicitante: Dr.(a) Rafael Correa da Costa	Cadastro de Pessoas Físicas: CPF: 02635064873	Convênio: Hismet

HEMOGRAMA

Método: Automação VIDA COUNT 860 Material: PLASMA EDTA Coletado em: 10/07/2025 Liberado em: 11/07/2025 09:45

Eritrograma

		Valores de Referência
Hemácias em milhões/ mm ³:	4,23	4,30 a 5,70/mm ³
Hemoglobina em g/dL.....:	14,9	13,5 a 17,5g/dL
Hematócrito em %.....:	43,1	39,0 a 50,0%
Vol. Glob. Média em fl.....:	101,9	80,0 a 95,0fl
Hem. Glob. Média em pg.....:	35,2	26,0 a 34,0pg
C.H. Glob. Média em g/dL.....:	34,6	31,0 a 36,0g/dL
RDW.....:	11,7	11,0 a 15,0%

Leucograma

Leucócitos.....:	4.470/mm³			3.500 a 10.000/mm ³
		%		/mm ³
Neutrófilos.....:	64,4%	2.879/mm³	50 a 70	2000 a 7000
Promielocitos.....:	0,0%	0/mm³	0	0
Mielocitos.....:	0,0%	0/mm³	0	0
Metamielocitos.....:	0,0%	0/mm³	0	0
Bastões.....:	0,0%	0/mm³	0 a 6	0 a 600
Segmentados.....:	64,4%	2.879/mm³	50 a 70	2000 a 7000
Eosinófilos.....:	1,8%	80/mm³	2 a 4	80 a 600
Basófilos.....:	0,7%	31/mm³	0 a 2	0 a 200
Linfócitos típicos.....:	23,0%	1.028/mm³	25 a 35	1000 a 3500
Linfócitos atípicos.....:	0,0%	0/mm³	0	0
Monócitos.....:	10,1%	451/mm³	2 a 10	400 a 1000
Blastos.....:	0,0%	0/mm³	0	0

Plaquetas

Plaquetas.....:	270.000/mm³	150.000 a 450.000/mm ³
VPM.....:	10,0/fl	6,7 a 10,0fl
Plaquetócrito.....:	0,150%	0,10 a 0,50%
PDW.....:	15,5	15,0 a 17,9%



Assinado Digitalmente


Dra. Julia Cristina da Silva
Biomédica
CRBM - 24963

A interpretação de qualquer teste com finalidade diagnóstica ou prognóstica depende de avaliação conjunta dos dados clínicos e da história médica do paciente.

Responsável Técnico: Bruno Bini Napoleão - CRBM 2121

Endereço: Av. General Vale,350, Bandeirantes.
Telefone:65-99295 3662

Protocolo : 25071008490947

Data : 10/07/2025

Paciente : NAGILBERTO FRANCISCO DA SILVA

Nasc. : 09/05/1961 RG : 13978439-SSP SP

CPF : 02635064873

Exame : RX COLUNA LOMBO SACRA AP / PERFIL

Resultado

CORPOS VERTEBRAIS VISUALIZADOS COM MORFOLOGIA E TEXTURA HABITUAIS.
APÓFISES ESPINHOSAS, TRANSVERSAS E PEDÍCULOS SEM ANORMALIDADES.
TRANSIÇÃO LOMBOSSACRA DE ASPECTO NORMAL.
ESPAÇOS DISCAIS DENTRO DOS LIMITES DA NORMALIDADE.
OSTEOFITOS MARGINAIS INCIPIENTES EM CORPOS VERTEBRAIS.
ASSIMETRIA DO EIXO LONGITUDINAL DA COLUNA LOMBAR COM CONVEXIDADE à DIREITA
ALTERAÇÕES DEGENERATIVAS DAS INTERAPOFISÁRIAS EM L4-L5 E L5-S1.



Dr. Leandro M. Colmanetti

Médico Radiologista CRM 5995 MT RQE 4585 MT

v1.0 Chave: <http://sistema.imaggi.com.br/validar.php?chave=965458118406288507638266501338>

