



ATESTADO DE ACUIDADE VISUAL

CNPJ : 37457942000103 Fantasia : TRAEI TRANSFORMADORES ELETRICOS
Razão Social : TRAEI TRANSFORMADORES ELETRICOS LTDA
Endereço : RUA N N.º 244 Complemento : QUADRA 17
Cidade / UF : CUIABÁ / MT CEP : 78098400

Funcionário

Nome : Fernando de Carvalho Setor: DISTRIBUICAO - MONTAGEM ELETRICA -
CPF : 08411882381 Cargo: DISTRIBUICAO
RG : / Nascimento: 09/05/1999
AUXILIAR DE PRODUCAO

Ficha de Acuidade Visual

Longe

Método de avaliação : Escala Optométrica de Snellen

SEM CORREÇÃO

OD: 20/15

OE: 20/10

COM CORREÇÃO

OD: /

OE: /

Perto

Método de avaliação : Tabela de Jaeger

CORREÇÃO : NÃO

RESULTADO OLHO DIREITO : J1

RESULTADO OLHO ESQUERDO : J1

Teste Cromático

Visão Cromatica: NORMAL

Usa lente/óculos: Não

Resultado: NORMAL

Cuiabá 10 de julho de 2025

Dr. João Batista de Almeida
Médico
CRM-MT 15709

Dr. João Batista de Almeida Junior

CRM-MT 15709

Autenticação Assinatura :EC45671D21841B3D37EEE93823B4DB0C
Para validar a assinatura : <https://sistema.hismet.com.br/validacao.php>

Exame n.º :751724

CPF :084.118.823-81
CNPJ :37.457.942/0001-03
Nascimento :09/05/1999
Motivo :Demissional
Repouso :14h
Data do Exame : 10/07/2025

Paciente :Fernando de Carvalho
Razão :TRAEL TRANSFORMADORES ELETRICOS LTDA
Idade : 26 anos
Setor :DISTRIBUICAO - MONTAGEM ELETRICA - DISTRIBUICAO.
Função :AUXILIAR DE PRODUCAO

RG :/

Audiometria

Orelha Direita



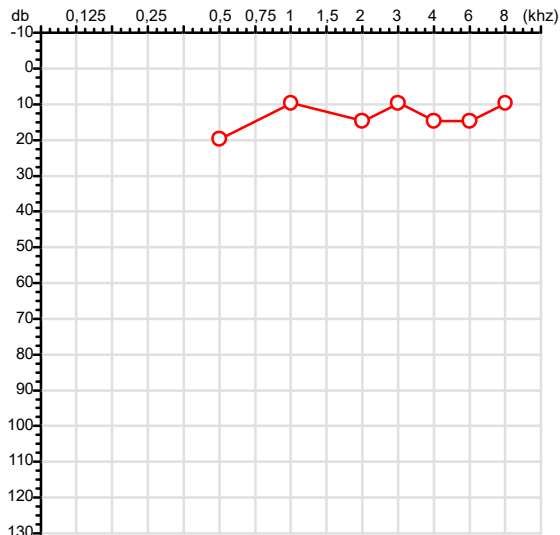

Aérea

Khz	0,25	0,5	1	2	3	4	6	8
OD db	NDG	20	10	15	10	15	15	10

Ossea

Khz	0,25	0,5	1	2	3	4	6
OD db	NDG	NDG	NDG	NDG	NDG	NDG	NDG

Médias Tritonais

Khz	0,5	1	2	=	3	4	6	=
OD db	20	10	15	15	10	15	15	13

Laudo Clínico OD

Audição normal

Classificações: tipo de perda auditiva (Silman e Silvermam - 1997), grau de perda auditiva média 500khz, 1000khz e 2000khz (Lloyd e Kaplan - 1978) e configuração audiométrica (Silman e Silverman - 1997 - adaptada de Carhart, 1945 e Lloyd e Kaplan, 1978)

Orelha Esquerda



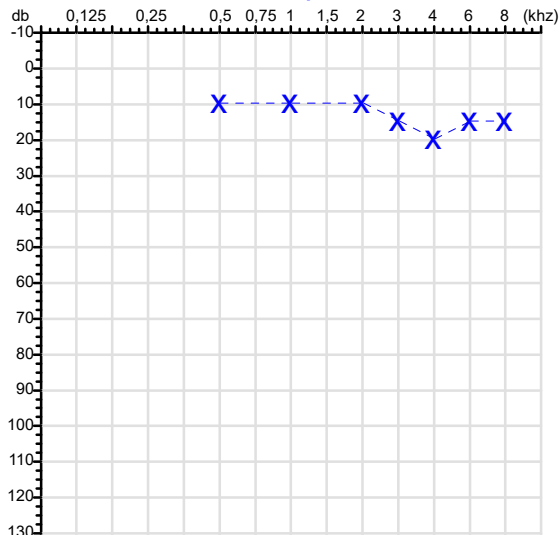

Khz	0,25	0,5	1	2	3	4	6	8
OE db	NDG	10	10	10	15	20	15	15

Khz	0,25	0,5	1	2	3	4	6
OE db	NDG	NDG	NDG	NDG	NDG	NDG	NDG

Khz	0,5	1	2	=	3	4	6	=
OE db	10	10	10	10	15	20	15	17

Laudo Clínico OE

Audição normal

Classificações: tipo de perda auditiva (Silman e Silvermam - 1997), grau de perda auditiva média 500khz, 1000khz e 2000khz (Lloyd e Kaplan - 1978) e configuração audiométrica (Silman e Silverman - 1997 - adaptada de Carhart, 1945 e Lloyd e Kaplan, 1978)

Emanuel Sempio
Fonoaudiólogo
Audiologia Clínica e Ocupacional
CRFa 5-5297-8

Emanuel Sempio
Fonoaudiólogo
CRFa 5 - 5297 - 6

Assinatura eletrônica :33BB565DC90526A02572FE3773ED28DC

Para validar a assinatura : <https://sistema.hismet.com.br/validacao.php>

Fernando de Carvalho

** Assinado por biometria **

Modelo do Audiometro :AVS500 - VIBRASOM

Última Aferição :12/08/2024

HISMET - MEDICINA DO TRABALHO
AV. GENERAL MELLO, 227. POÇÃO. CUIABÁ MT
Tel. (65)3321-7051

ID: 751724
Primeiro Nome: FERNANDO DE CARVALHO
Sobrenome:
Data: 10/07/2025

Data de nascimento: 09/05/1999
Sexo : Macho
Peso (kg): 68.0
Altura (cm): 169.0



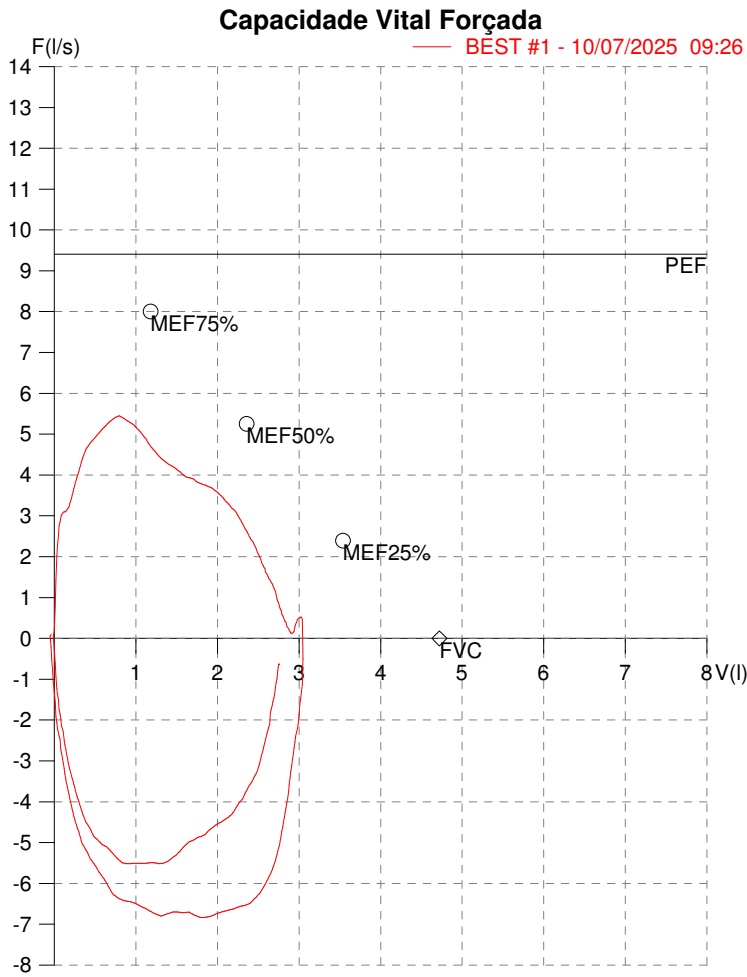

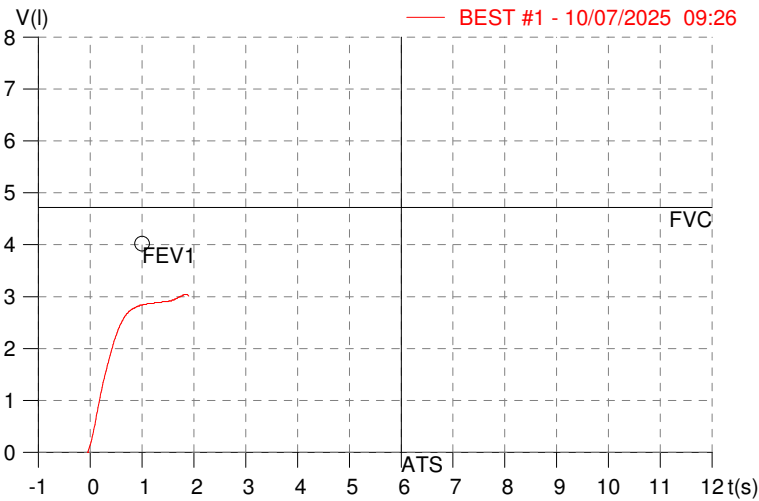

Parâmetro	UM	Descrição	Prev.	BEST#1	% Prev.
Best FVC	l(btps)	Melhor Capacidade Vital Forçada	4.72	3.08	65.3
FVC	l(btps)	Capacidade Vital Forçada	4.72	3.08	65.3
FEV1	l(btps)	Volume Exp Forçada em 1 seg	4.02	2.87	71.4
PEF	l/sec	Pico de Fluxo expiratório	9.41	5.45	57.9
PIF	l/sec	Pico de Fluxo Inspiratório		6.83	
FEV1/FVC%	%	FEV1 em % da FVC	82.5	93.3	113.1
FEF25-75%	l/sec	Fluxo expiratório médio forçado	4.86	4.04	83.1
MEF75%	l/sec	Fluxo Exp Máx @ 25% FVC	8.00	5.43	67.8
MEF50%	l/sec	Fluxo Exp Máx @ 50% FVC	5.25	4.13	78.7
MEF25%	l/sec	Fluxo Exp Máx @ 75% FVC	2.39	2.91	121.3
FET100%	sec	Tempo de Expiração forçada		1.8	
LungAge	years	Idade Pulmonar		62	
PEFr	l/min	Pico de Fluxo expiratório (l/min)	564.5	326.8	57.9

Diagnóstico:
Anormalidade moderado

Impresso 10/07/2025

Cod.: 538247	Paciente: Fernando de Carvalho	Sexo: Masculino	Idade: 26 (A)
Atendido em: 10/07/2025	Profissional Solicitante: Dr.(a) Rafael Correa da Costa	Cadastro de Pessoas Físicas: CPF: 08411882381	Convênio: Hismet

HEMOGRAMA

Método: Automação VIDA COUNT 860 Material: PLASMA EDTA Coletado em: 10/07/2025 Liberado em: 11/07/2025 09:50

Eritrograma

		Valores de Referência
Hemácias em milhões/ mm ³:	5,01	4,30 a 5,70/mm ³
Hemoglobina em g/dL.....:	15,5	13,5 a 17,5g/dL
Hematócrito em %.....:	45,8	39,0 a 50,0%
Vol. Glob. Média em fl.....:	91,4	80,0 a 95,0fl
Hem. Glob. Média em pg.....:	30,9	26,0 a 34,0pg
C.H. Glob. Média em g/dL.....:	33,8	31,0 a 36,0g/dL
RDW.....:	13,0	11,0 a 15,0%

Leucograma

Leucócitos.....:	8.300/mm³			3.500 a 10.000/mm ³
		%		/mm ³
Neutrófilos.....:	55,2%	4.582/mm³	50 a 70	2000 a 7000
Promielocitos.....:	0,0%	0/mm³	0	0
Mielocitos.....:	0,0%	0/mm³	0	0
Metamielocitos.....:	0,0%	0/mm³	0	0
Bastões.....:	0,0%	0/mm³	0 a 6	0 a 600
Segmentados.....:	55,2%	4.582/mm³	50 a 70	2000 a 7000
Eosinófilos.....:	2,0%	166/mm³	2 a 4	80 a 600
Basófilos.....:	1,2%	100/mm³	0 a 2	0 a 200
Linfócitos típicos.....:	32,4%	2.689/mm³	25 a 35	1000 a 3500
Linfócitos atípicos.....:	0,0%	0/mm³	0	0
Monócitos.....:	9,2%	764/mm³	2 a 10	400 a 1000
Blastos.....:	0,0%	0/mm³	0	0

Plaquetas

Plaquetas.....:	283.000/mm³	150.000 a 450.000/mm ³
VPM.....:	10,6/fl	6,7 a 10,0fl
Plaquetócrito.....:	0,150%	0,10 a 0,50%
PDW.....:	17,5	15,0 a 17,9%



Assinado Digitalmente


Dra. Julia Cristina da Silva
Biomédica
CRBM - 24963

A interpretação de qualquer teste com finalidade diagnóstica ou prognóstica depende de avaliação conjunta dos dados clínicos e da história médica do paciente.

Responsável Técnico: Bruno Bini Napoleão - CRBM 2121

Endereço: Av. General Vale,350, Bandeirantes.
Telefone:65-99295 3662

Protocolo:25071010405347

Data:10/07/2025

Paciente:FERNANDO DE CARVALHO

Nasc.:09/05/1999 RG :-

CPF:08411882381

Exame :RX COLUNA LOMBO SACRA AP / PERFIL

Resultado

CORPOS VERTEBRAIS VISUALIZADOS COM MORFOLOGIA E TEXTURA HABITUAIS.
APÓFISES ESPINHOSAS, TRANSVERSAS E PEDÍCULOS SEM ANORMALIDADES.
TRANSIÇÃO LOMBOSSACRA DE ASPECTO NORMAL.
ESPAÇOS DISCAIS DENTRO DOS LIMITES DA NORMALIDADE.
AUSÊNCIA DE ASSIMETRIAS EVIDENTES OU ESCOLIOSE DA COLUNA.
LINHA DE PESO PROJETADO ANTERIOR A BASE DO SACRO.



Dr. Leandro M. Colmanetti

Médico Radiologista CRM 5995 MT RQE 4585 MT

v1.0 Chave:<http://sistema.imaggi.com.br/validar.php?chave=282452132187018987075180120506>



Protocolo:25071010461847

Data:10/07/2025

Paciente:FERNANDO DE CARVALHO

Nasc.:09/05/1999 RG :-

CPF:08411882381

Exame :RX TORAX PA

Resultado

OSSOS COM MORFOLOGIA E TEXTURA NORMAIS.
MEDIASTINO CENTRADO E SEM MASSAS VISÍVEIS NA SUA TOPOGRAFIA.
HILOS E TRAMA VASCULAR PULMONAR DE ASPECTO HABITUAL.
CAMPOS PLEUROPULMONARES COM TRANSPARÊNCIA SATISFATÓRIA.
CÚPULAS DIAFRAGMÁTICAS DE CONTORNOS NÍTIDOS E SEIOS COSTOFRÊNICOS LIVRES.
ÁREA CARDÍACA NOS LIMITES DA NORMALIDADE.



Dr. Leandro M. Colmanetti

Médico Radiologista CRM 5995 MT RQE 4585 MT

v1.0 Chave:<http://sistema.imaggi.com.br/validar.php?chave=304279585876722333961890887787>

