



ATESTADO DE ACUIDADE VISUAL

CNPJ : 12106914000110 Fantasia : PIRAJU TRANSPORTES
Razão Social : PIRAJU TRANSPORTES LTDA
Endereço : RUA FREI COIMBRA (LOT R N.º 5665 Complemento :
Cidade / UF : IMPERIAL \ VARZEA GRANDE / MT CEP : 78132033

Funcionário

Nome : Ivanei da Silva Santos Setor: TRANSPORTE
CPF : 40864847220 Cargo: MOTORISTA DE CARRETA
RG : / Nascimento: 16/11/1971

Ficha de Acuidade Visual

Longe

Método de avaliação : Escala Optométrica de Snellen

SEM CORREÇÃO

OD: 20/10

OE: 20/20

COM CORREÇÃO

OD: 20/10

OE: 20/10

Perto

Método de avaliação : Tabela de Jaeger

CORREÇÃO : SIM

RESULTADO OLHO DIREITO : J1

RESULTADO OLHO ESQUERDO : J1

Teste Cromático

Visão Cromatica: NORMAL

Usa lente/óculos: Sim

Várzea Grande 10 de julho de 2025

Resultado: NORMAL

Gabriel H A de Vargas
Médico
CRM-MT 14169

Dr. Gabriel Henrique Angelo de Vargas
CRM-MT 14169
NIS 271.13887.39-8

Autenticação Assinatura :850AC36AA8DCD3D4361F98E1348CA3D5
Para validar a assinatura : <https://sistema.hismet.com.br/validacao.php>

Exame n.º :751788

CPF :408.648.472-20
CNPJ :12.106.914/0001-10
Nascimento :16/11/1971
Motivo :Admissional
Repouso :14h
Data do Exame : 10/07/2025

Paciente :Ivanei da Silva Santos
Razão :PIRAJU TRANSPORTES LTDA
Idade : 53 anos
Setor :TRANSPORTE
Função :MOTORISTA DE CARRETA

RG :/

Orelha Direita



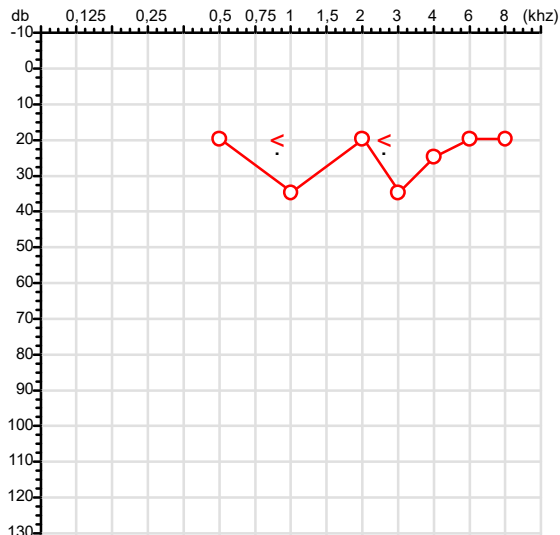

Aérea

Khz	0,25	0,5	1	2	3	4	6	8
OD db	NDG	20	35	20	35	25	20	20

Óssea

Khz	0,25	0,5	1	2	3	4	6
OD db	NDG	NDG	20	NDG	20	NDG	NDG

Médias Tritonais

Khz	0,5	1	2	=	3	4	6	=
OD db	20	35	20	25	35	25	20	27

Laudo Clínico OD

Alteração auditiva mista

Classificações: tipo de perda auditiva (Silman e Silvermam - 1997), grau de perda auditiva média 500khz, 1000khz e 2000khz (Lloyd e Kaplan - 1978) e configuração audiométrica (Silman e Silverman - 1997 - adaptada de Carhart, 1945 e Lloyd e Kaplan, 1978)

Audiometria

Orelha Esquerda



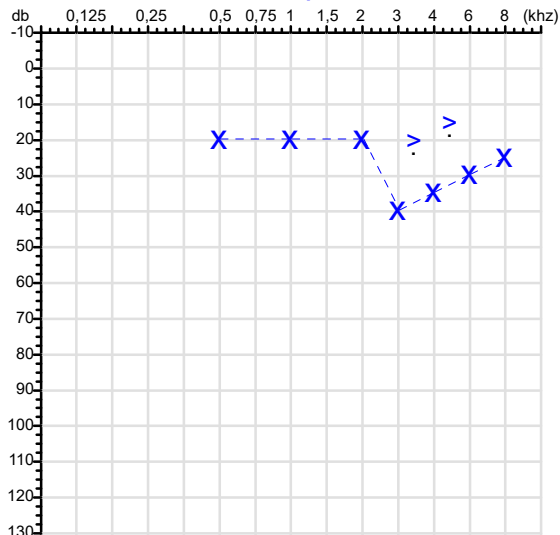

Khz	0,25	0,5	1	2	3	4	6	8
OE db	NDG	20	20	20	40	35	30	25

Khz	0,25	0,5	1	2	3	4	6
OE db	NDG	NDG	NDG	NDG	20	15	NDG

Khz	0,5	1	2	=	3	4	6	=
OE db	20	20	20	20	40	35	30	35

Laudo Clínico OE

Alteração auditiva mista

Classificações: tipo de perda auditiva (Silman e Silvermam - 1997), grau de perda auditiva média 500khz, 1000khz e 2000khz (Lloyd e Kaplan - 1978) e configuração audiométrica (Silman e Silverman - 1997 - adaptada de Carhart, 1945 e Lloyd e Kaplan, 1978)

Gabriel H A de Vargas
Médico
CRM-MT 14169

Dr. Gabriel Henrique Angelo de Vargas
CRM-MT 14169
NIS : 271.13887.39-8

Assinatura eletrônica :4C193C4168BEA6C9A71BD5AA4275B347

Para validar a assinatura : <https://sistema.hismet.com.br/validacao.php>

Ivanei da Silva Santos

** Assinado por biometria **

Modelo do Audiometro :AS-60 - AUDITEC

Última Aferição :12/08/2024

Protocolo:25071014584037

Data:10/07/2025

Paciente:IVANEI DA SILVA SANTOS

Nasc.:16/11/1971 RG :-

CPF:40864847220

Exame :ELETROCARDIOGRAMA ECG

Resultado

FC = 69BPM (VARIA DE DE 50 A 100BPM, DE ACORDO COM AS ÚLTIMAS DIRETRIZES DE ECG DA SBC).

P-R = 0,12_S (NORMAL = 0,10 A 0,20S), P SINUSAL (ONDA P SINUSAL SE POSITIVA E, D1, D2, D3, AVF).

QRS = 0,08S (NORMAL = 0,07 A 0,11S) OBS: Q PATOLÓGICA SE AMPLITUDE FOR PELO MENOS 25% DA ONDA R.

QTC = 0,38S (NORMAL = 0,34 A 0,45S P/ HOMENS A 0,47S P/ MULHERES).

RITMO SINUSAL.

SÂQRS = +30° (NORMAL = 0 A 90°, ALGUNS AUTORES CONSIDERAM NORMAL = -30 A +110°).

Impressão diagnóstica

DENTRO DOS PARÂMETROS NORMAIS.

DRA. JAMILA LEITE XAVIER
Cardiologista CRM MT 6422 RQE 4016 MT

v1.0 Chave:<http://sistema.imaggi.com.br/validar.php?chave=042167104317496284316322537123>

CRM-MT 6422

AV. GENERAL MELLO, 227 - POÇÃO - CEP 78015-300 - CUIABÁ - MT
FONE: (65) 3055-2051 - IMAGGI@IMAGGI.COM.BR



Protocolo:25071014592337

Data:10/07/2025

Paciente:IVANEI DA SILVA SANTOS

Nasc.:16/11/1971 RG :-

CPF:40864847220

Exame :ELETROENCEFALOGRAMA CLINICO

Resultado

A ATIVIDADE ELÉTRICA CEREBRAL DE REPOUSO MOSTROU-SE SIMÉTRICA ENTRE ÁREAS HOMÓLOGAS, ORGANIZADA, CONSTITUÍDA POR UM RITMO ALFA DOMINANTE, 09-10HZ DE MÉDIA AMPLITUDE, COM PREDOMÍNIO NAS REGIÕES POSTERIO.
AUSÊNCIA DE ATIVIDADE EPILEPTIFORME.
DURANTE TODO O DECORRER DO EXAME, MESMO COM A ATIVAÇÃO PELA HIPERPNÉIA, NÃO FORAM REGISTRADOS GRAFOELEMENTOS PATOLÓGICOS.
ELETROENCEFALOGRAMA DIGITAL, REALIZADO DURANTE VIGÍLIA, EM CONDIÇÕES TÉCNICAS SATISFATÓRIAS.

Impressão diagnóstica

DENTRO DOS PARÂMETROS NORMAIS.

DR. CESAR ANDROLAGE
Neurologista CRM 7432 MT RQE 4011 MT
CRM-MT 7432

v1.0 Chave:<http://sistema.imaggi.com.br/validar.php?chave=862612640279895006569778239077>



Cod.: 536818	Paciente: Ludval Ferreira Gomes	Sexo: Masculino	Idade: 55 (A)
Atendido em: 03/07/2025	Profissional Solicitante: Dr.(a) Rafael Correa da Costa	Cadastro de Pessoas Físicas: CPF: 54477670168	Convênio: Hismet

HEMOGRAMA

Método: Automação VIDA COUNT 860 Material: PLASMA EDTA Coletado em: 03/07/2025 Liberado em: 04/07/2025 11:53

Eritrograma

	Valores de Referência
Hemácias em milhões/ mm ³:	4,30 a 5,70/mm ³
Hemoglobina em g/dL.....:	13,5 a 17,5g/dL
Hematócrito em %.....:	39,0 a 50,0%
Vol. Glob. Média em fl.....:	80,0 a 95,0fl
Hem. Glob. Média em pg.....:	26,0 a 34,0pg
C.H. Glob. Média em g/dL.....:	31,0 a 36,0g/dL
RDW.....:	11,0 a 15,0%

Leucograma

Leucócitos.....:	5.260/mm ³	3.500 a 10.000/mm ³
		% /mm ³
Neutrófilos.....:	56,0%	2.946/mm ³ 50 a 70 2000 a 7000
Promielocitos.....:	0,0%	0/mm ³ 0 0
Mielocitos.....:	0,0%	0/mm ³ 0 0
Metamielocitos.....:	0,0%	0/mm ³ 0 0
Bastões.....:	0,0%	0/mm ³ 0 a 6 0 a 600
Segmentados.....:	56,0%	2.946/mm ³ 50 a 70 2000 a 7000
Eosinófilos.....:	1,5%	79/mm ³ 2 a 4 80 a 600
Basófilos.....:	1,1%	58/mm ³ 0 a 2 0 a 200
Linfócitos típicos....:	34,6%	1.820/mm ³ 25 a 35 1000 a 3500
Linfócitos atípicos...:	0,0%	0/mm ³ 0 0
Monócitos.....:	6,8%	358/mm ³ 2 a 10 400 a 1000
Blastos.....:	0,0%	0/mm ³ 0 0

Plaquetas

Plaquetas.....:	337.000/mm ³	150.000 a 450.000/mm ³
VPM.....:	10,0/fl	6,7 a 10,0fl
Plaquetócrito.....:	0,269%	0,10 a 0,50%
PDW.....:	13,5	15,0 a 17,9%



Dr. Bruno Bini Napoleão
Biomédico
CRBM - 2121



Nome: IVANEI DA SILVA SANTOS

Data Nasc.: 16/11/1971

Médico: HISMET

CRM: 175069-MT

Data: 10/07/2025

Protocolo: 955981

Exame: RX COLUNA LOMBO-SACRA - 3 INCIDENCIAS

Senha: 671256

RAIO-X COLUNA LOMBO-SACRA

Exame radiográfico evidenciou:

Textura óssea normal.

Alterações degenerativas com osteófitos nas margens de corpos vertebrais.

Espaços discais conservados.

rbe

Dr. Raul Bernardo Paniagua Eljach

CRM-MT 8230 RQE N° 4157

**Título de Especialista em Radiologia
e Diagnóstico por Imagem.**

Para sua maior comodidade, acesse seu exame pelo site www.ceico.com.br com o **Protocolo** e **Senha** disponíveis no cabeçalho do laudo.

Responsável Técnico: Dr. Raul Bernardo P. Eljach CRM 8230-MT
Inscrição Pessoa Jurídica CRM 437-MT

1/1