



ATESTADO DE ACUIDADE VISUAL

CNPJ : 37457942000103 Fantasia : TRAEI TRANSFORMADORES ELETRICOS
Razão Social : TRAEI TRANSFORMADORES ELETRICOS LTDA
Endereço : RUA N N.º 244 Complemento : QUADRA 17
Cidade / UF : CUIABÁ / MT CEP : 78098400

Funcionário

Nome : Edirlan Ferreira da Costa Setor: CALDEIRARIA - CORTE/ TRACO E DOBRA
CPF : 04152191163 Cargo: AUXILIAR DE PRODUCAO
RG : / Nascimento: 19/02/1989

Ficha de Acuidade Visual

Longe

Método de avaliação : Escala Optométrica de Snellen

SEM CORREÇÃO

OD: 20/10

OE: 20/10

COM CORREÇÃO

OD: /

OE: /

Perto

Método de avaliação : Tabela de Jaeger

CORREÇÃO : NÃO

RESULTADO OLHO DIREITO : J1

RESULTADO OLHO ESQUERDO : J1

Teste Cromático

Visão Cromatica: NORMAL

Usa lente/óculos: Não

Resultado: NORMAL

Cuiabá 15 de julho de 2025

Dr. João Batista de Almeida
Médico
CRM-MT 15709

Dr. João Batista de Almeida Junior

CRM-MT 15709

Autenticação Assinatura :611EBCACA1D1CE5A89250FED799A6797
Para validar a assinatura : <https://sistema.hismet.com.br/validacao.php>

Exame n.º :752588

CPF :041.521.911-63
CNPJ :37.457.942/0001-03
Nascimento :19/02/1989
Motivo :Admissional
Repouso :14h
Data do Exame : 15/07/2025

Paciente :Edirlan Ferreira da Costa
Razão :TRAEL TRANSFORMADORES ELETRICOS LTDA
Idade : 36 anos
Setor :CALDEIRARIA - CORTE/ TRACO E DOBRA
Função :AUXILIAR DE PRODUCAO

RG :/

Orelha Direita



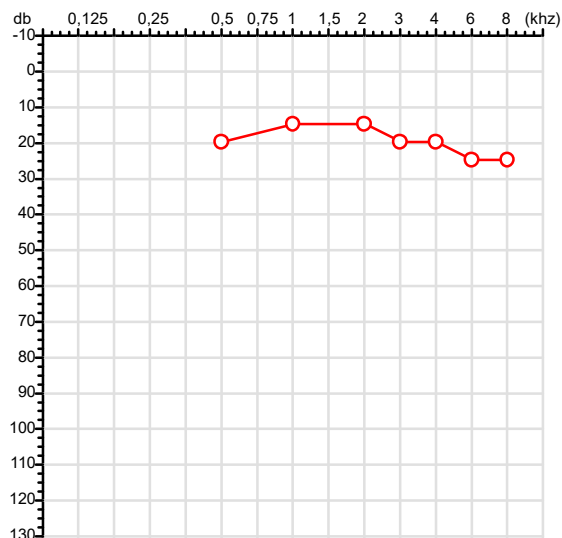

Aérea

KhZ	0,25	0,5	1	2	3	4	6	8
OD db	NDG	20	15	15	20	20	25	25

Ossea

KhZ	0,25	0,5	1	2	3	4	6
OD db	NDG	NDG	NDG	NDG	NDG	NDG	NDG

Médias Tritonais

KhZ	0,5	1	2	=	3	4	6	=
OD db	20	15	15	17	20	20	25	22

Laudo Clínico OD

Audição normal

Classificações: tipo de perda auditiva (Silman e Silvermam - 1997), grau de perda auditiva média 500khz, 1000khz e 2000khz (Lloyd e Kaplan - 1978) e configuração audiométrica (Silman e Silverman - 1997 - adaptada de Carhart, 1945 e Lloyd e Kaplan, 1978)

Audiometria

Orelha Esquerda



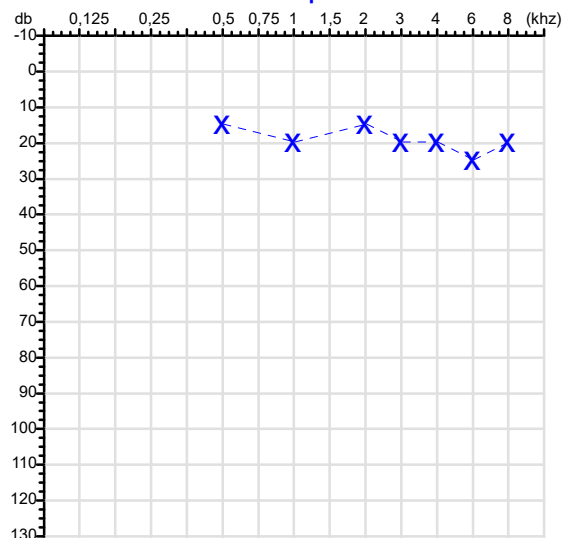

KhZ	0,25	0,5	1	2	3	4	6	8
OE db	NDG	15	20	15	20	20	25	20

KhZ	0,25	0,5	1	2	3	4	6
OE db	NDG	NDG	NDG	NDG	NDG	NDG	NDG

KhZ	0,5	1	2	=	3	4	6	=
OE db	15	20	15	17	20	20	25	22

Laudo Clínico OE

Audição normal

Classificações: tipo de perda auditiva (Silman e Silvermam - 1997), grau de perda auditiva média 500khz, 1000khz e 2000khz (Lloyd e Kaplan - 1978) e configuração audiométrica (Silman e Silverman - 1997 - adaptada de Carhart, 1945 e Lloyd e Kaplan, 1978)

Emanuel Sempio
Fonoaudiólogo
Audiologia Clínica e Ocupacional
CRFa 5-5297-8

Emanuel Sempio
Fonoaudiólogo
CRFa 5 - 5297 - 8

Assinatura eletrônica :EAB3236241A5B5EADBF633880DFD3F81

Para validar a assinatura : <https://sistema.hismet.com.br/validacao.php>

Edirlan Ferreira da Costa

** Assinado por biometria **

Modelo do Audiometro :AVS500 - VIBRASOM

Última Aferição :12/08/2024



Cod.: 539053	Paciente: Edirlan Ferreira da Costa	Sexo: Masculino	Idade: 36 (A)
Atendido em: 15/07/2025	Profissional Solicitante: Dr.(a) Rafael Correa da Costa	Cadastro de Pessoas Físicas: CPF: 04152191163	Convênio: Hismet

CHUMBO - URINA**0,1** ug/L

Método: ESPECTROMETRIA DE MASSAS COM PLASMA INDUTIVAMENTE ACOPLADO - ICP/MS Material: Urina pré-jornada de trabalho Coletado em: 15/07/2025 Liberado em: 22/07/2025 08:04

Valores de Referência:

*A NR-7 não estabelece valores de IBE/EE para início de Jornada.

"Metodologia desenvolvida e validada in house seguindo protocolos de validação nacionais e internacionais."

Nota: *ATENÇÃO PARA NOVOS VALORES DE REFERÊNCIA A PARTIR DE 02/06/202

Resultado transcrito do Laboratório Diagnósticos do Brasil.

Dra. Julia Cristina da Silva
Biomédica
CRBM - 24963

A interpretação de qualquer teste com finalidade diagnóstica ou prognóstica depende de avaliação conjunta dos dados clínicos e da história médica do paciente.

Responsável Técnico: Bruno Bini Napoleão - CREM 2121

Endereço: Av. General Vale, 350, Bandeirantes.

Telefone: 65-99295 3662

CNES: 3055612

Nome	EDIRLAN FERREIRA DA COSTA		ID1	752588	Sexo	Masculino	Idade	36,3	Peso (kg)	70,00	Altura (cm)	178,0
Agrupamento	--	D.O.B.	19/02/1989	--	BMI (kg/m2)	22,1	Fumante	Não	Anos de Tabag...	--	Cig/Dia	--
Técnico	--	Médico	--	--	Classe 2	--	Etnia	--	Outros/Não Especificado			

CAPACIDADE VITAL FORÇADA

Imprimir Resultado dos testes	Definir previsão	Posição do Teste
09:44	GLI	SENTADO

		Meas.	Pred	% Pred	z score
FVC	L	4,35	4,92	88	
FEV1	L	4,00	4,04	99	
FEV1/FVC%	%	92,0	82,3	112	
FEV1/Vcmax%	%	92,0	82,3	112	



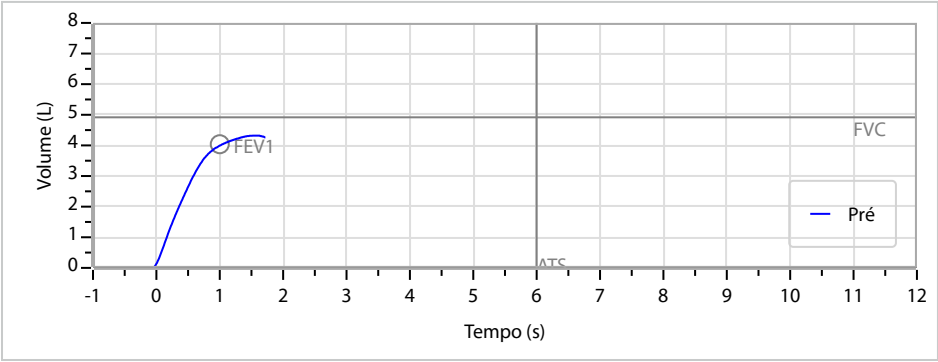

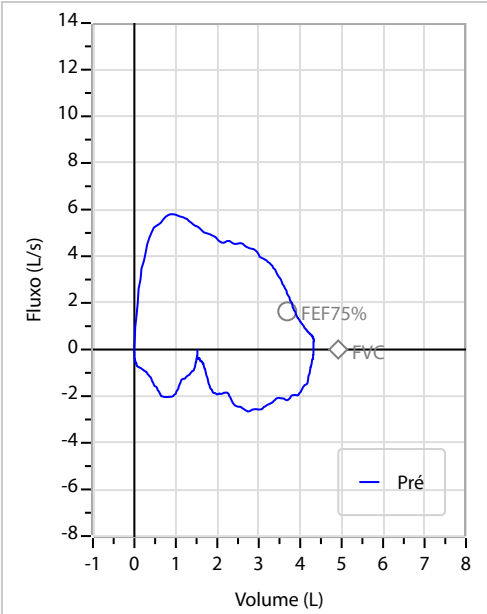

Interpretação
O indivíduo tem uma relação FEV1/FVC% de 92,0% e um valor FVC de 4,35 L que estão dentro dos limites normais. Os resultados do teste indicam uma **ESPIROMETRIA NORMAL**

Assinatura: _____

Cod.: 539053	Paciente: Edirlan Ferreira da Costa	Sexo: Masculino	Idade: 36 (A)
Atendido em: 15/07/2025	Profissional Solicitante: Dr.(a) Rafael Correa da Costa	Cadastro de Pessoas Físicas: CPF: 04152191163	Convênio: Hismet

HEMOGRAMA

Método: Automação VIDA COUNT 860 Material: PLASMA EDTA Coletado em: 15/07/2025 Liberado em: 15/07/2025 17:17

Eritrograma

		Valores de Referência
Hemácias em milhões/ mm ³:	4,94	4,30 a 5,70/mm ³
Hemoglobina em g/dL.....:	14,8	13,5 a 17,5g/dL
Hematócrito em %.....:	42,5	39,0 a 50,0%
Vol. Glob. Média em fl.....:	86,0	80,0 a 95,0fl
Hem. Glob. Média em pg.....:	30,0	26,0 a 34,0pg
C.H. Glob. Média em g/dL.....:	34,8	31,0 a 36,0g/dL
RDW.....:	12,6	11,0 a 15,0%

Leucograma

Leucócitos.....:	2.950/mm³			3.500 a 10.000/mm ³
		%		/mm ³
Neutrófilos.....:	33,0%	974/mm³	50 a 70	2000 a 7000
Promielocitos.....:	0,0%	0/mm³	0	0
Mielocitos.....:	0,0%	0/mm³	0	0
Metamielocitos.....:	0,0%	0/mm³	0	0
Bastões.....:	0,0%	0/mm³	0 a 6	0 a 600
Segmentados.....:	33,0%	974/mm³	50 a 70	2000 a 7000
Eosinófilos.....:	3,1%	91/mm³	2 a 4	80 a 600
Basófilos.....:	2,0%	59/mm³	0 a 2	0 a 200
Linfócitos típicos.....:	51,4%	1.516/mm³	25 a 35	1000 a 3500
Linfócitos atípicos.....:	0,0%	0/mm³	0	0
Monócitos.....:	10,5%	310/mm³	2 a 10	400 a 1000
Blastos.....:	0,0%	0/mm³	0	0

Plaquetas

Plaquetas.....:	214.000/mm³	150.000 a 450.000/mm ³
VPM.....:	11,9/fl	6,7 a 10,0fl
Plaquetócrito.....:	0,150%	0,10 a 0,50%
PDW.....:	16,9	15,0 a 17,9%

Leucopenia



Assinado Digitalmente


Dra. Julia Cristina da Silva
Biomédica
CRBM - 24963

A interpretação de qualquer teste com finalidade diagnóstica ou prognóstica depende de avaliação conjunta dos dados clínicos e da história médica do paciente.

Responsável Técnico: Bruno Bini Napoleão - CRBM 2121

Endereço: Av. General Vale,350, Bandeirantes.
Telefone:65-99295 3662
CNPJ: 08.555.542

Protocolo : 25071510583947

Data : 15/07/2025

Paciente : EDIRLAN FERREIRA DA COSTA

Nasc. : 19/02/1989 RG : -

CPF : 04152191163

Exame : RX COLUNA LOMBO SACRA AP / PERFIL

Resultado

CORPOS VERTEBRAIS VISUALIZADOS COM MORFOLOGIA E TEXTURA HABITUAIS.
APÓFISES ESPINHOSAS, TRANSVERSAS E PEDÍCULOS SEM ANORMALIDADES.
TRANSIÇÃO LOMBOSSACRA DE ASPECTO NORMAL.
ESPAÇOS DISCAIS DENTRO DOS LIMITES DA NORMALIDADE.
AUSÊNCIA DE ASSIMETRIAS EVIDENTES OU ESCOLIOSE DA COLUNA.
LINHA DE PESO PROJETADO ANTERIOR A BASE DO SACRO.
FALHA DE FUSÃO DOS ELEMENTOS POSTERIORES DE S1.



Dr. Leandro M. Colmanetti

Médico Radiologista CRM 5995 MT RQE 4585 MT

v1.0 Chave: <http://sistema.imaggi.com.br/validar.php?chave=070926063146562780385887945140>



Protocolo :25071510530447

Data:15/07/2025

Paciente:EDIRLAN FERREIRA DA COSTA

Nasc.:19/02/1989 RG :-

CPF:04152191163

Exame :RX TORAX PA

Resultado

OSSOS COM MORFOLOGIA E TEXTURA NORMAIS.
MEDIASTINO CENTRADO E SEM MASSAS VISÍVEIS NA SUA TOPOGRAFIA.
HILOS E TRAMA VASCULAR PULMONAR DE ASPECTO HABITUAL.
CAMPOS PLEUROPULMONARES COM TRANSPARÊNCIA SATISFATÓRIA.
CÚPULAS DIAFRAGMÁTICAS DE CONTORNOS NÍTIDOS E SEIOS COSTOFRÊNICOS LIVRES.
ÁREA CARDÍACA NOS LIMITES DA NORMALIDADE.



Dr. Leandro M. Colmanetti

Médico Radiologista CRM 5995 MT RQE 4585 MT

v1.0 Chave:<http://sistema.imaggi.com.br/validar.php?chave=326116481774170031477851210822>



Paciente: EDIRLAN FERREIRA DA COSTA

Data Nasc.: 19/02/1989

Idade.: 36a 4m 25d

Convênio: HISMET - Seg e Medic Trabal

CPF: 041.521.911-63

Pedido Dr(a): HISMET

Exame: US ESTRUTURAS SUPERFICIAIS(cervical,axilas,inguinalmusc e tendao)

ID: 792113

Sexo: Masculino

Realizado: 15/07/2025

CRM: 5660-S

Usuário:

ULTRASSONOGRAFIA REGIÃO INGUINAL DIREITA

TÉCNICA:

Exame ecográfico realizado utilizando transdutor linear multifrequencial.

DESCRIÇÃO:

Pele e tecido celular subcutâneo com espessura e ecotextura preservadas.

Ausência de formações expansivas císticas e/ou sólidas detectáveis ao método.

Ausência de protrusão de alças intestinais através do canal inguinal com a manobra de Valsalva.

IMPRESSÃO DIAGNÓSTICA:

* Exame ecográfico dentro da normalidade.



Dr. Eliezer Zaffani
MEDICO
CRM-MT 5590

RESPONSÁVEL TÉCNICO

Dra. Cintia Pires Santos CRM 6289
Nº Registro CRM MT 000434

Paciente: EDIRLAN FERREIRA DA COSTA

Data Nasc.: 19/02/1989

Idade.: 36a 4m 25d

Convênio: HISMET - Seg e Medic Trabal

CPF: 041.521.911-63

Pedido Dr(a): HISMET

Exame: US ESTRUTURAS SUPERFICIAIS(cervical,axilas,inguinalmusc e tendao)

ID: 792113

Sexo: Masculino

Realizado: 15/07/2025

CRM: 5660-S

Usuário:

ULTRASSONOGRAFIA REGIÃO INGUINAL ESQUERDA

TÉCNICA:

Exame ecográfico realizado utilizando transdutor linear multifrequencial.

DESCRIÇÃO:

Pele e tecido celular subcutâneo com espessura e ecotextura preservadas.

Ausência de formações expansivas císticas e/ou sólidas detectáveis ao método.

Ausência de protrusão de alças intestinais através do canal inguinal com a manobra de Valsalva.

IMPRESSÃO DIAGNÓSTICA:

* Exame ecográfico dentro da normalidade.



Dr. Eliezer Zaffani
MEDICO
CRM-MT 5590

RESPONSÁVEL TÉCNICO

Dra. Cintia Pires Santos CRM 6289

Nº Registro CRM MT 000434