



ATESTADO DE ACUIDADE VISUAL

CNPJ : 77591402000132 Fantasia : CONSTRUTORA J.L.
Razão Social : JOTA ELE CONSTRUÇOES CIVIS S/A
Endereço : R CORONEL PEDRO SCHERER N.º 222 Complemento :
Cidade / UF : CURITIBA / PR CEP : 80050470

Funcionário

Nome : Pedro de Jesus Pereira Setor: OPERACIONAL
CPF : 66584604500 Cargo: ENCANADOR
RG : / Nascimento: 09/09/1972

Ficha de Acuidade Visual

Longe

Método de avaliação : Escala Optométrica de Snellen

SEM CORREÇÃO

OD: 20/10

OE: 20/10

COM CORREÇÃO

OD: /

OE: /

Perto

Método de avaliação : Tabela de Jaeger

CORREÇÃO : NÃO

RESULTADO OLHO DIREITO : J1

RESULTADO OLHO ESQUERDO : J1

Teste Cromático

Visão Cromatica: NORMAL

Usa lente/óculos: Não

Resultado: NORMAL

Cuiabá 16 de julho de 2025

Dr. João Batista de Almeida
Médico
CRM-MT 15709

Dr. João Batista de Almeida Junior

CRM-MT 15709

Autenticação Assinatura :94402F0B2E9242043D0F5AF22147214E
Para validar a assinatura : <https://sistema.hismet.com.br/validacao.php>

Exame n.º :752945

CPF :665.846.045-00
 CNPJ :77.591.402/0001-32
 Nascimento :09/09/1972
 Motivo :Demissional
 Repouso :14h
 Data do Exame : 16/07/2025

Paciente :Pedro de Jesus Pereira
 Razão :JOTA ELE CONSTRUÇOES CIVIS S/A
 Idade : 52 anos
 Setor :OPERACIONAL
 Função :ENCANADOR

RG :/

Audiometria

Orelha Direita



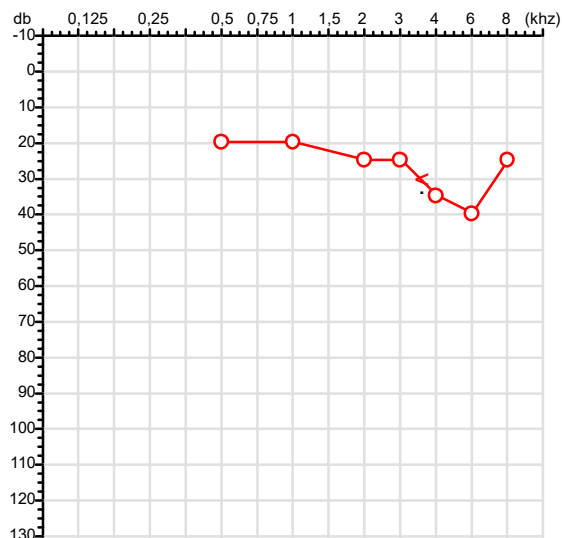

Aérea

KhZ	0,25	0,5	1	2	3	4	6	8
OD db	NDG	20	20	25	25	35	40	25

Ossea

KhZ	0,25	0,5	1	2	3	4	6
OD db	NDG	NDG	NDG	NDG	NDG	30	NDG

Médias Tritonais

KhZ	0,5	1	2	=	3	4	6	=
OD db	20	20	25	22	25	35	40	33

Laudo Clínico OD

Alteração auditiva neurosensorial com configuração em entalhe

Classificações: tipo de perda auditiva (Silman e Silvermam - 1997), grau de perda auditiva média 500khz, 1000khz e 2000khz (Lloyd e Kaplan - 1978) e configuração audiométrica (Silman e Silverman - 1997 - adaptada de Carhart, 1945 e Lloyd e Kaplan, 1978)

Orelha Esquerda



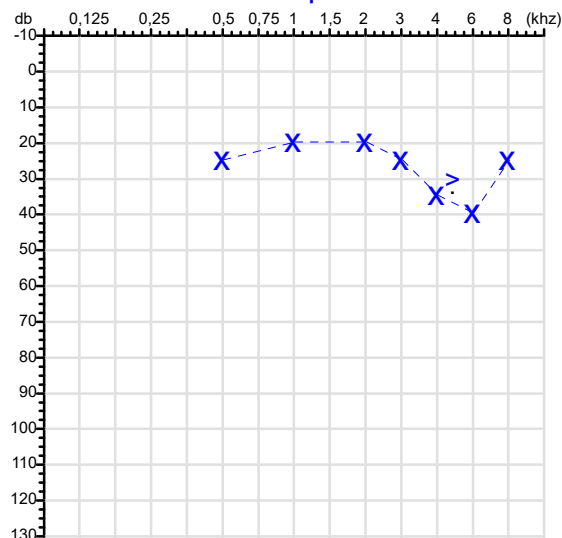

KhZ	0,25	0,5	1	2	3	4	6	8
OE db	NDG	25	20	20	25	35	40	25

KhZ	0,25	0,5	1	2	3	4	6
OE db	NDG	NDG	NDG	NDG	NDG	30	NDG

KhZ	0,5	1	2	=	3	4	6	=
OE db	25	20	20	22	25	35	40	33

Laudo Clínico OE

Alteração auditiva neurosensorial com configuração em entalhe

Classificações: tipo de perda auditiva (Silman e Silvermam - 1997), grau de perda auditiva média 500khz, 1000khz e 2000khz (Lloyd e Kaplan - 1978) e configuração audiométrica (Silman e Silverman - 1997 - adaptada de Carhart, 1945 e Lloyd e Kaplan, 1978)

Emanuel Sempio
 Fonoaudiólogo
 Audiologia Clínica e Ocupacional
 CRFa 5-5297-8

Emanuel Sempio
 Fonoaudiólogo
 CRFa 5 - 5297 - 8

Assinatura eletrônica :125461607AAAE7BAFE8CF85A1CFC1335

Para validar a assinatura : <https://sistema.hismet.com.br/validacao.php>

Pedro de Jesus Pereira

** Assinado por biometria **

Modelo do Audiometro :AVS500 - VIBRASOM

Última Aferição :12/08/2024

HISMET - MEDICINA DO TRABALHO
AV. GENERAL MELLO, 227. POÇÃO. CUIABÁ MT
Tel. (65)3321-7051

ID: 752945
Primeiro Nome: PEDRO DE JESUS
Sobrenome:
Data: 16/07/2025

Data de nascimento: 09/09/1972
Sexo : Macho
Peso (kg): 70.0
Altura (cm): 173.0



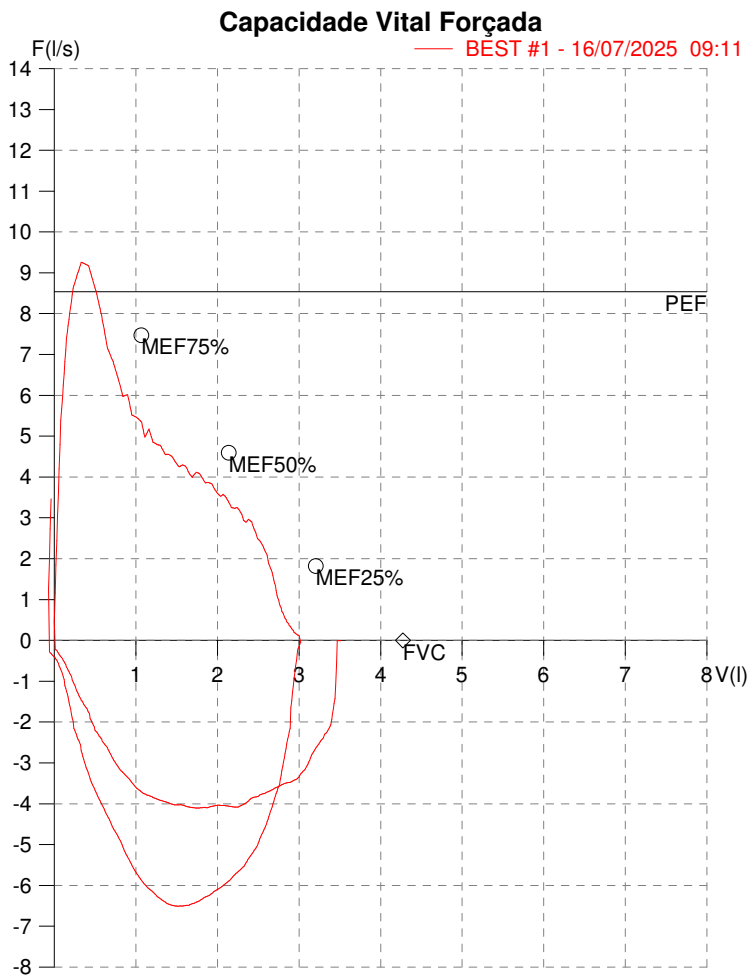

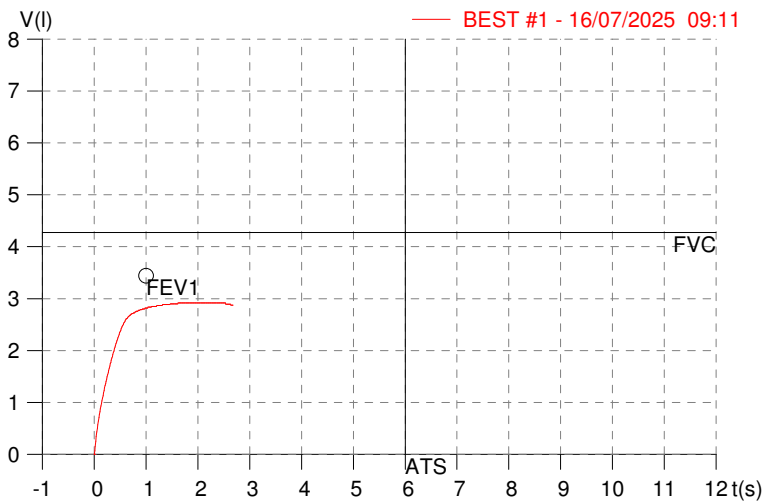

Parâmetro	UM	Descrição	Prev.	BEST#1	% Prev.
Best FVC	l(btps)	Melhor Capacidade Vital Forçada	4.27	3.02	70.6
FVC	l(btps)	Capacidade Vital Forçada	4.27	3.02	70.6
FEV1	l(btps)	Volume Exp Forçada em 1 seg	3.44	2.92	84.8
PEF	l/sec	Pico de Fluxo expiratório	8.54	9.26	108.5
PIF	l/sec	Pico de Fluxo Inspiratório		6.51	
FEV1/FVC%	%	FEV1 em % da FVC	77.8	96.7	124.2
FEF25-75%	l/sec	Fluxo expiratório médio forçado	3.82	4.33	113.4
MEF75%	l/sec	Fluxo Exp Máx @ 25% FVC	7.47	6.36	85.2
MEF50%	l/sec	Fluxo Exp Máx @ 50% FVC	4.59	4.25	92.4
MEF25%	l/sec	Fluxo Exp Máx @ 75% FVC	1.82	3.18	174.4
FET100%	sec	Tempo de Expiração forçada		1.6	
PEFr	l/min	Pico de Fluxo expiratório (l/min)	512.2	555.8	108.5

Diagnóstico:
Anormalidade moderado

Impresso 16/07/2025

Protocolo:25071611043247

Data:16/07/2025

Paciente:Pedro de Jesus Pereira

Nasc.:09/09/1972 RG :-

CPF:66584604500

Exame :RX COLUNA LOMBO SACRA AP / PERFIL

Resultado

CORPOS VERTEBRAIS VISUALIZADOS COM MORFOLOGIA E TEXTURA HABITUAIS.
APÓFISES ESPINHOSAS, TRANSVERSAS E PEDÍCULOS SEM ANORMALIDADES.
TRANSIÇÃO LOMBOSSACRA DE ASPECTO NORMAL.
AUSÊNCIA DE ASSIMETRIAS EVIDENTES OU ESCOLIOSE DA COLUMA.
OSTEOFITOS MARGINAIS INCIPIENTES EM CORPOS VERTEBRAIS.
LINHA DE PESO PROJETADO ANTERIOR A BASE DO SACRO.
REDUÇÃO DOS ESPAÇOS DISCAIS NOS NÍVEIS L3-L4 A L5-S1, COM OSTEÓFITOS MARGINAIS ADJACENTES.
DEMAIS ESPAÇOS DISCAIS DENTRO DOS LIMITES DA NORMALIDADE.
ALTERAÇÕES DEGENERATIVAS DAS INTERAPOFISÁRIAS EM L4-L5 E L5-S1.



Dr. Leandro M. Colmanetti

Médico Radiologista CRM 5995 MT RQE 4585 MT

v1.0 Chave:<http://sistema.imaggi.com.br/validar.php?chave=529163086282311788830983352320>

