



ATESTADO DE ACUIDADE VISUAL

CNPJ : 12106914000110 Fantasia : PIRAJU TRANSPORTES
Razão Social : PIRAJU TRANSPORTES LTDA
Endereço : RUA FREI COIMBRA (LOT R N.º 5665 Complemento :
Cidade / UF : IMPERIAL \ VARZEA GRANDE / MT CEP : 78132033

Funcionário

Nome : Franca de Franca Mattos Setor: TRANSPORTE
CPF : 05891401169 Cargo: MOTORISTA DE CARRETA
RG : / Nascimento: 21/12/1994

Ficha de Acuidade Visual

Longe

Método de avaliação : Escala Optométrica de Snellen

SEM CORREÇÃO

OD: 20/13

OE: 20/10

COM CORREÇÃO

OD: /

OE: /

Perto

Método de avaliação : Tabela de Jaeger

CORREÇÃO : NÃO

RESULTADO OLHO DIREITO : J1

RESULTADO OLHO ESQUERDO : J1

Teste Cromático

Visão Cromatica: NORMAL

Usa lente/óculos: Não

Várzea Grande 17 de julho de 2025

Resultado: NORMAL

Dra. Carolina Vieira Ormonde
Médica
CRM-MT 13330³

Dra. Carolina Vieira Ormonde
CRM-MT 13330
NIS

Autenticação Assinatura :557FEDF6414B28482EE2F035783E229E
Para validar a assinatura : <https://sistema.hismet.com.br/validacao.php>

Exame n.º :753408

CPF :058.914.011-69
CNPJ :12.106.914/0001-10
Nascimento :21/12/1994
Motivo :Periódico
Repouso :14h
Data do Exame : 17/07/2025

Paciente :FRANCA DE FRANCA MATTOS
Razão :PIRAJU TRANSPORTES LTDA
Idade : 30 anos
Setor :TRANSPORTE
Função :MOTORISTA DE CARRETA

RG :/

Orelha Direita



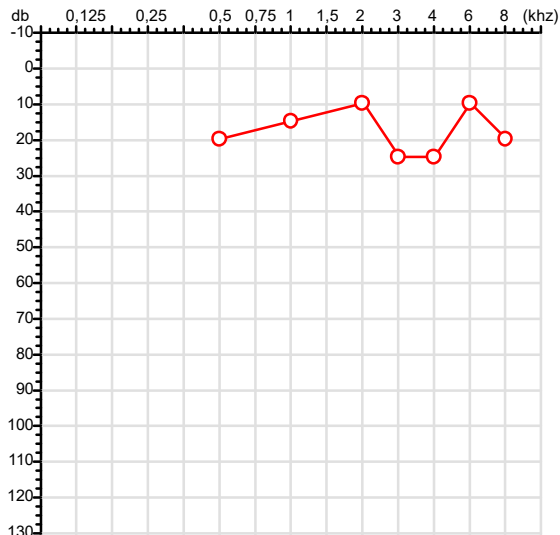

Aérea

Khz	0,25	0,5	1	2	3	4	6	8
OD db	NDG	20	15	10	25	25	10	20

Óssea

Khz	0,25	0,5	1	2	3	4	6
OD db	NDG	NDG	NDG	NDG	NDG	NDG	NDG

Médias Tritonais

Khz	0,5	1	2	=	3	4	6	=
OD db	20	15	10	15	25	25	10	20

Laudo Clínico OD

Audição normal

Classificações: tipo de perda auditiva (Silman e Silvermam - 1997), grau de perda auditiva média 500khz, 1000khz e 2000khz (Lloyd e Kaplan - 1978) e configuração audiométrica (Silman e Silverman - 1997 - adaptada de Carhart, 1945 e Lloyd e Kaplan, 1978)

Dra. Carolina Vieira Ormonde
Médica
CRM-MT 13330

Assinatura eletrônica :FB66264F4845E255FAA05845EC01F052

Para validar a assinatura : <https://sistema.hismet.com.br/validacao.php>

Franca de Franca Mattos

** Assinado por biometria **

Modelo do Audiometro :AVS500 - VIBRASOM

Última Aferição :12/08/2024

Audiometria

Orelha Esquerda



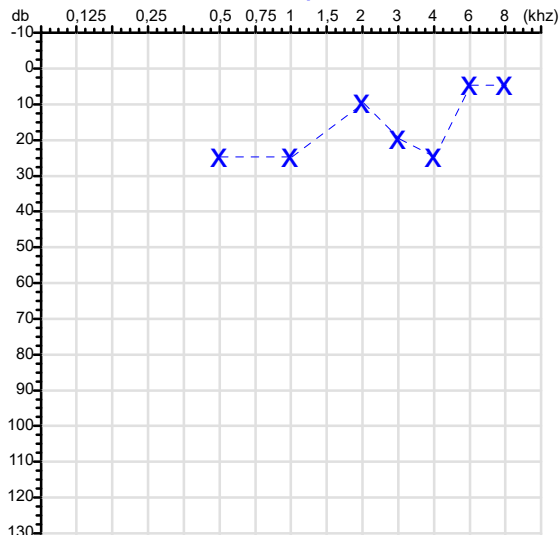

Khz	0,25	0,5	1	2	3	4	6	8
OE db	NDG	25	25	10	20	25	5	5

Khz	0,25	0,5	1	2	3	4	6
OE db	NDG	NDG	NDG	NDG	NDG	NDG	NDG

Khz	0,5	1	2	=	3	4	6	=
OE db	25	25	10	20	20	25	5	17

Laudo Clínico OE

Audição normal

Classificações: tipo de perda auditiva (Silman e Silvermam - 1997), grau de perda auditiva média 500khz, 1000khz e 2000khz (Lloyd e Kaplan - 1978) e configuração audiométrica (Silman e Silverman - 1997 - adaptada de Carhart, 1945 e Lloyd e Kaplan, 1978)

Protocolo:25071716154937

Data:17/07/2025

Paciente:FRANCA DE FRANCA MATTOS

Nasc.:21/12/1994 RG :-

CPF:05891401169

Exame :ELETROCARDIOGRAMA ECG

Resultado

FC = 91BPM (VARIA DE DE 50 A 100BPM, DE ACORDO COM AS ÚLTIMAS DIRETRIZES DE ECG DA SBC).

P-R = 0,12S (NORMAL = 0,10 A 0,20S), P SINUSAL (ONDA P SINUSAL SE POSITIVA E, D1, D2, D3, AVF).

QRS = 0,08S (NORMAL = 0,07 A 0,11S) OBS: Q PATOLÓGICA SE AMPLITUDE FOR PELO MENOS 25% DA ONDA R.

QTC = 0,44S (NORMAL = 0,34 A 0,45S P/ HOMENS A 0,47S P/ MULHERES).

RITMO SINUSAL.

SÂQRS = +30° (NORMAL = 0 A 90°, ALGUNS AUTORES CONSIDERAM NORMAL = -30 A +110°).

Impressão diagnóstica

DENTRO DOS PARÂMETROS NORMAIS.

DRA. JAMILA LEITE XAVIER
Cardiologista CRM MT 6422 RQE 4016 MT

Dr. Jamila L. Xavier

v1.0 Chave:<http://sistema.imaggi.com.br/validar.php?chave=891638552438184375918224862581>

CRM-MT 6422

AV. GENERAL MELLO, 227 - POÇÃO - CEP 78015-300 - CUIABÁ - MT

FONE: (65) 3055-2051 - IMAGGI@IMAGGI.COM.BR



Protocolo:25071716283837

Data:17/07/2025

Paciente:FRANCA DE FRANCA MATTOS

Nasc.:21/12/1994 RG :-

CPF:05891401169

Exame :ELETROENCEFALOGRAMA CLINICO

Resultado

A ATIVIDADE ELÉTRICA CEREBRAL DE REPOUSO MOSTROU-SE SIMÉTRICA ENTRE ÁREAS HOMÓLOGAS, ORGANIZADA, CONSTITUÍDA POR UM RITMO ALFA DOMINANTE, 09-10HZ DE MÉDIA AMPLITUDE, COM PREDOMÍNIO NAS REGIÕES POSTERIO.
AUSÊNCIA DE ATIVIDADE EPILEPTIFORME.
DURANTE TODO O DECORRER DO EXAME, MESMO COM A ATIVAÇÃO PELA HIPERPNÉIA, NÃO FORAM REGISTRADOS GRAFOELEMENTOS PATOLÓGICOS.
ELETROENCEFALOGRAMA DIGITAL, REALIZADO DURANTE VIGÍLIA, EM CONDIÇÕES TÉCNICAS SATISFATÓRIAS.

Impressão diagnóstica

DENTRO DOS PARÂMETROS NORMAIS.

DR. CESAR ANDROLAGE
Neurologista CRM 7432 MT RQE 4011 MT
CRM-MT 7432

v1.0 Chave:<http://sistema.imaggi.com.br/validar.php?chave=142537563104378605249306150367>





Cod.: 539671	Paciente: Franca de Franca Matos	Sexo: Masculino	Idade: 30 (A)
Atendido em: 17/07/2025	Profissional Solicitante: Dr.(a) Rafael Correa da Costa	Registro Geral: CPF: 058.914.011-69	Convênio: Hismet

HEMOGRAMA

Método: Automação VIDA COUNT 860 Material: PLASMA EDTA Coletado em: 17/07/2025 Liberado em: 18/07/2025 11:40

Eritrograma

		Valores de Referência
Hemácias em milhões/ mm ³	4,87	4,30 a 5,70/mm ³
Hemoglobina em g/dL.....	14,4	13,5 a 17,5g/dL
Hematócrito em %.....	43,2	39,0 a 50,0%
Vol. Glob. Média em fl.....	88,7	80,0 a 95,0fl
Hem. Glob. Média em pg.....	29,6	26,0 a 34,0pg
C.H. Glob. Média em g/dL.....	33,3	31,0 a 36,0g/dL
RDW.....	12,5	11,0 a 15,0%

Leucograma

Leucócitos.....	11.000/mm³			3.500 a 10.000/mm ³
			%	/mm ³
Neutrófilos.....	66,5%	7.315/mm³	50 a 70	2000 a 7000
Promielocitos.....	0,0%	0/mm³	0	0
Mielocitos.....	0,0%	0/mm³	0	0
Metamielocitos.....	0,0%	0/mm³	0	0
Bastões.....	0,0%	0/mm³	0 a 6	0 a 600
Segmentados.....	66,5%	7.315/mm³	50 a 70	2000 a 7000
Eosinófilos.....	0,8%	88/mm³	2 a 4	80 a 600
Basófilos.....	0,6%	66/mm³	0 a 2	0 a 200
Linfócitos típicos....	24,4%	2.684/mm³	25 a 35	1000 a 3500
Linfócitos atípicos...	0,0%	0/mm³	0	0
Monócitos.....	7,7%	847/mm³	2 a 10	400 a 1000
Blastos.....	0,0%	0/mm³	0	0

Plaquetas

Plaquetas.....	434.000/mm³	150.000 a 450.000/mm ³
VPM.....	9,6/fl	6,7 a 10,0fl
Plaquetócrito.....	0,150%	0,10 a 0,50%
PDW.....	16,7	15,0 a 17,9%

Dra. Julia Cristina da Silva
Biomédica
CRBM - 24963

A interpretação de qualquer teste com finalidade diagnóstica ou prognóstica depende de avaliação conjunta dos dados clínicos e da história médica do paciente.

Responsável Técnico: Bruno Bini Napoleão - CREM 2121

Endereço: Av. General Vale, 350, Bandeirantes.

Telefone: 65-99295 3662

CNES: 3055612



Nome: FRANCA DE FRANCA MATTOS

Data Nasc.: 21/12/1994

Médico: HISMET

CRM: 175069-MT

Data: 17/07/2025

Protocolo: 958980

Exame: RX COLUNA LOMBO-SACRA - 3 INCIDENCIAS

Senha: 644835

RAIO-X COLUNA LOMBO-SACRA

Exame radiográfico evidenciou:

Textura óssea normal.

Corpos vertebrais íntegros e alinhados.

Fusão incompleta dos elementos posteriores de L5 (espinha bífida).

Espaços discais conservados.

rbe

Dr. Raul Bernardo Paniagua Eljach
CRM-MT 8230 RQE N° 4157
Título de Especialista em Radiologia
e Diagnóstico por Imagem.

Para sua maior comodidade, acesse seu exame pelo site www.ceico.com.br com o **Protocolo** e **Senha** disponíveis no cabeçalho do laudo.

Responsável Técnico: Dr. Raul Bernardo P. Eljach CRM 8230-MT
Inscrição Pessoa Jurídica CRM 437-MT

1/1