



Cod.: 539969	Paciente: Lucio de Barros Lemos	Sexo: Masculino	Idade: 54 (A)
Atendido em: 21/07/2025	Profissional Solicitante: Dr.(a) Rafael Correa da Costa	Cadastro de Pessoas Físicas: CPF: 54542529134	Convênio: Hismet

EAS - SUMÁRIO DE URINA

Microscopia Direta

Material Recebido em: 21/07/2025

EXAME FÍSICO

Valores de Referência

Volume	12 mL	
Cor	Amarelo Claro	Amarelo Citrino
Aspecto	Ligeiramente Turvo	Límpido
Densidade	1.020	1.015 a 1.030
pH	5,0	5,5 a 6,5

EXAME QUÍMICO

Proteínas	Ausente	Ausentes
Glicose	Ausente	Ausentes
Corpos Cetônicos	Ausente	Ausentes
Hemoglobina	Ausente	Ausentes
Bilirrubina	Negativo	Negativo
Urobilinogênio	Normal	Normal
Nitrito	Negativo	Negativo

SEDIMENTOSCOPIA (X400)

Leucócitos	2 a 3 por campo	até 5 p/c
Células epiteliais	1 a 2 por campo	até 10 p/c
Hemácias	1 a 2 por campo	até 3 p/c
Muco	Ausente	Ausentes
Flora Bacteriana	Discreta	Ausentes
Cristais	Ausentes	Ausentes
Cilindros	Ausentes	Ausentes

Dra. Julia Cristina da Silva
Biomédica
CRBM - 24963

A interpretação de qualquer teste com finalidade diagnóstica ou prognóstica depende de avaliação conjunta dos dados clínicos e da história médica do paciente.

Responsável Técnico: Bruno Bini Napoleão - CREM 2121

Endereço: Av. General Vale, 350, Bandeirantes.

Telefone: 65-99295 3662

CNES: 3055612

Cod.: 544476	Paciente: Lucio de Barros Lemos	Sexo: Masculino	Idade: 54 (A)
Atendido em: 12/08/2025	Profissional Solicitante: Dr.(a) Rafael Correa da Costa	Cadastro de Pessoas Físicas: CPF: 54542529134	Convênio: Hismet

PARASITOLOGICO DE FEZES - EPF

Material: Fezes Coletado em: 12/08/2025 Método: Faust-Hoffmann, Pons e Janer

HELMINTOS:

Amostra negativa

PROTOZOÁRIOS:

Amostra negativa

Valores de Referência:
Negativo

Histórico de Resultados

	19/06/2024	21/07/2025
HELMINTOS	Amostra negativa	Amostra negativa
PROTOZOÁRIOS	Amostra negativa	Cistos de Endolimax nana



Assinado Digitalmente



Dra. Julia Cristina da Silva
Biomédica
CRBM - 24963

A interpretação de qualquer teste com finalidade diagnóstica ou prognóstica depende de avaliação conjunta dos dados clínicos e da história médica do paciente.

Responsável Técnico: Bruno Bini Napoleão - CRBM 2121

Endereço: Av. General Vale, 350, Bandeirantes.
Telefone: 65-99295 3662

HISMET - MEDICINA DO TRABALHO
AV. GENERAL MELLO, 227. POÇÃO. CUIABÁ MT
Tel. (65)3321-7051

ID: 753862
Primeiro Nome: LUCIO DE BARROS LEMO
Sobrenome:
Data: 21/07/2025

Data de nascimento: 03/02/1971
Sexo : Macho
Peso (kg): 70.0
Altura (cm): 160.0



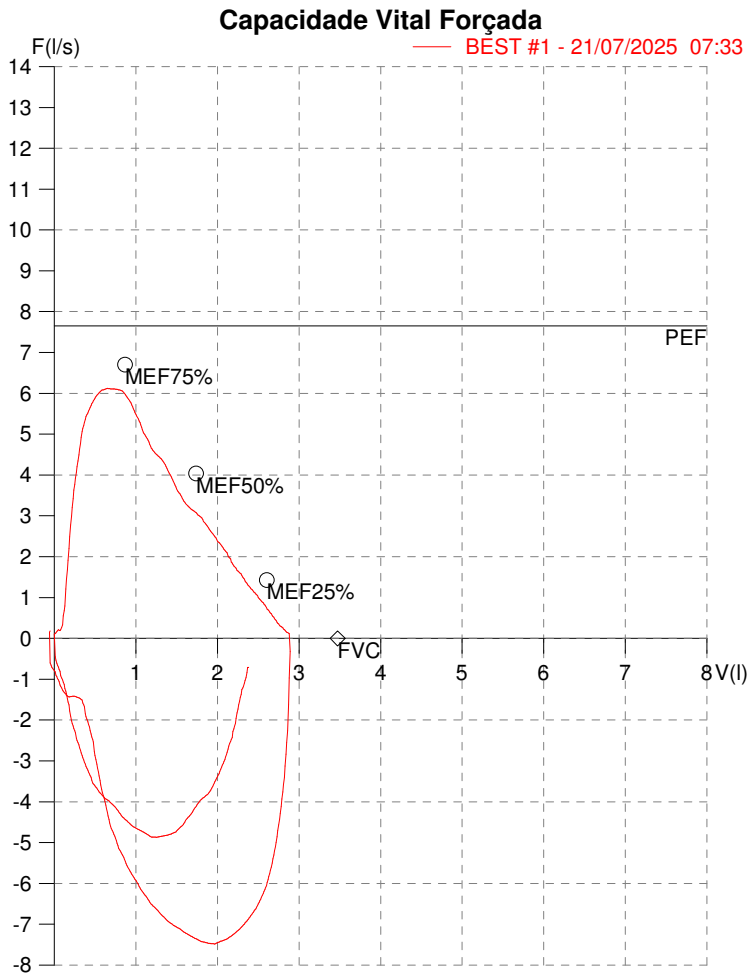

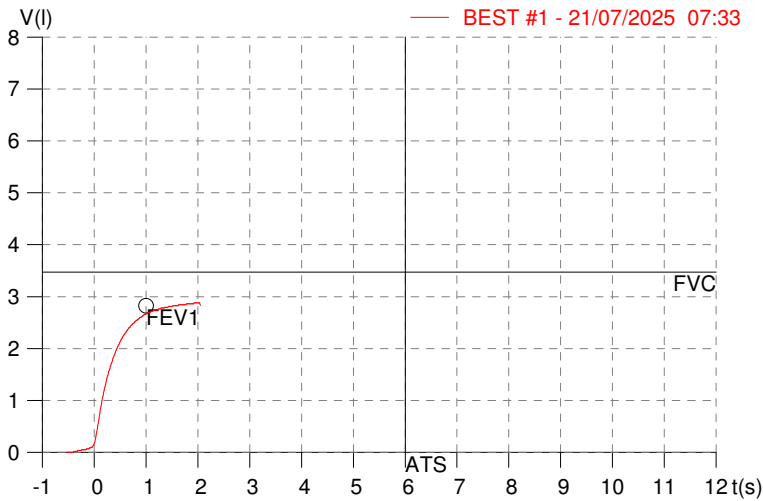

Parâmetro	UM	Descrição	Prev.	BEST#1	% Prev.
Best FVC	l(btps)	Melhor Capacidade Vital Forçada	3.47	2.90	83.4
FVC	l(btps)	Capacidade Vital Forçada	3.47	2.90	83.4
FEV1	l(btps)	Volume Exp Forçada em 1 seg	2.82	2.68	94.7
PEF	l/sec	Pico de Fluxo expiratório	7.65	6.12	80.0
PIF	l/sec	Pico de Fluxo Inspiratório		7.48	
FEV1/FVC%	%	FEV1 em % da FVC	77.5	92.3	119.2
FEF25-75%	l/sec	Fluxo expiratório médio forçado	3.48	3.55	101.9
MEF75%	l/sec	Fluxo Exp Máx @ 25% FVC	6.70	6.11	91.1
MEF50%	l/sec	Fluxo Exp Máx @ 50% FVC	4.04	3.93	97.2
MEF25%	l/sec	Fluxo Exp Máx @ 75% FVC	1.43	1.95	135.8
FET100%	sec	Tempo de Expiração forçada		1.9	
PEFr	l/min	Pico de Fluxo expiratório (l/min)	459.1	367.1	80.0

Diagnóstico:
Espirometria normal
Impresso 21/07/2025



Cod.: 539969	Paciente: Lucio de Barros Lemos	Sexo: Masculino	Idade: 54 (A)
Atendido em: 21/07/2025	Profissional Solicitante: Dr.(a) Rafael Correa da Costa	Cadastro de Pessoas Físicas: CPF: 54542529134	Convênio: Hismet

HEMOGRAMA

Método: Automação XNL550 Material: PLASMA EDTA Coletado em: 21/07/2025 Liberado em: 21/07/2025 11:48

Eritrograma

Valores de Referência

Hemácias em milhões/ mm ³:	4,62	4,30 a 5,70/mm ³
Hemoglobina em g/dL.....:	14,7	13,5 a 17,5g/dL
Hematócrito em %.....:	44,7	39,0 a 50,0%
Vol. Glob. Média em fl.....:	96,8	80,0 a 95,0fl
Hem. Glob. Média em pg.....:	31,8	26,0 a 34,0pg
C.H. Glob. Média em g/dL.....:	32,9	31,0 a 36,0g/dL
RDW.....:	12,4	11,0 a 15,0%

Leucograma

Leucócitos.....:	5.220/mm³	3.500 a 10.000/mm ³
Neutrófilos.....:	55,6%	2.902/mm³ 50 a 70 2000 a 7000
Blastos.....:	0,0%	0/mm³ 0 0
Promielocitos.....:	0,0%	0/mm³ 0 0
Mielocitos.....:	0,0%	0/mm³ 0 0
Metamielocitos.....:	0,0%	0/mm³ 0 0
Bastões.....:	0,0%	0/mm³ 0 a 6 0 a 600
Segmentados.....:	55,6%	2.902/mm³ 50 a 70 2000 a 7000
Eosinófilos.....:	1,1%	57/mm³ 2 a 4 80 a 600
Basófilos.....:	0,4%	21/mm³ 0 a 2 0 a 200
Linfócitos típicos....:	36,0%	1.879/mm³ 25 a 35 1000 a 3500
Linfócitos atípicos...:	0,0%	0/mm³ 0 0
Monócitos.....:	6,9%	360/mm³ 2 a 10 400 a 1000

Plaquetas

Plaquetas.....:	267.000/mm³	150.000 a 450.000/mm ³
VPM.....:	11,1/fl	6,7 a 10,0fl
Plaquetócrito.....:	0,300%	0,10 a 0,50%
PDW.....:	13,6	15,0 a 17,9%

Dra. Julia Cristina da Silva
Biomédica
CRBM - 24963

A interpretação de qualquer teste com finalidade diagnóstica ou prognóstica depende de avaliação conjunta dos dados clínicos e da história médica do paciente.

Responsável Técnico: Bruno Bini Napoleão - CREM 2121

Endereço: Av. General Vale, 350, Bandeirantes.

Telefone: 65-99295 3662

CNES: 3055612

Protocolo:2507210832169

Data:21/07/2025

Paciente:LUCIO DE BARROS LEMOS

Nasc.:03/02/1971 RG :-

CPF:54542529134

Exame :RX COLUNA LOMBO SACRA AP / PERFIL

Resultado

CORPOS VERTEBRAIS VISUALIZADOS COM MORFOLOGIA E TEXTURA HABITUAIS.
APÓFISES ESPINHOSAS, TRANSVERSAS E PEDÍCULOS SEM ANORMALIDADES.
ESPAÇOS DISCAIS DENTRO DOS LIMITES DA NORMALIDADE.
AUSÊNCIA DE ASSIMETRIAS EVIDENTES OU ESCOLIOSE DA COLUNA.
OSTEOFITOS MARGINAIS INCIPIENTES EM CORPOS VERTEBRAIS.
LINHA DE PESO PROJETADO ANTERIOR A BASE DO SACRO.
FOI CONSIDERADO ARCOS COSTAIS HIPOPLÁSICOS EM T12.
ANTEROLISTESE GRAU I DE L5 SOBRE S1 ASSOCIADO A ESPONDILOLISE.



Dr. Leandro M. Colmanetti

Médico Radiologista CRM 5995 MT RQE 4585 MT

v1.0 Chave:<http://sistema.imaggi.com.br/validar.php?chave=788892590830990416766820074038>





Cod.: 539969	Paciente: Lucio de Barros Lemos	Sexo: Masculino	Idade: 54 (A)
Atendido em: 21/07/2025	Profissional Solicitante: Dr.(a) Rafael Correa da Costa	Cadastro de Pessoas Físicas: CPF: 54542529134	Convênio: Hismet

VDRL**Não Reagente**

Método: Floculação Material: Soro Coletado em: 21/07/2025 Liberado em: 21/07/2025 11:55

Valores de Referência:
Não ReagenteDra. Julia Cristina da Silva
Biomédica
CRBM - 24963

A interpretação de qualquer teste com finalidade diagnóstica ou prognóstica depende de avaliação conjunta dos dados clínicos e da história médica do paciente.

Responsável Técnico: Bruno Bini Napoleão - CREM 2121

Endereço: Av. General Vale, 350, Bandeirantes.

Telefone: 65-99295 3662

CNES: 3055612