



ATESTADO DE ACUIDADE VISUAL

CNPJ : 77591402000132 Fantasia : CONSTRUTORA J.L.
Razão Social : JOTA ELE CONSTRUÇOES CIVIS S/A
Endereço : R CORONEL PEDRO SCHERER N.º 222 Complemento :
Cidade / UF : CURITIBA / PR CEP : 80050470

Funcionário

Nome : Ivanildo da Silva do Nascimento Setor: OPERACIONAL
CPF : 62983393372 Cargo: AZULEJISTA II
RG : / Nascimento: 07/10/1977

Ficha de Acuidade Visual

Longe

Método de avaliação : Escala Optométrica de Snellen

SEM CORREÇÃO

OD: 20/13

OE: 20/13

COM CORREÇÃO

OD: 20/10

OE: 20/10

Perto

Método de avaliação : Tabela de Jaeger

CORREÇÃO : NÃO

RESULTADO OLHO DIREITO : J1

RESULTADO OLHO ESQUERDO : J1

Teste Cromático

Visão Cromatica: NORMAL

Usa lente/óculos: Sim

Resultado: NORMAL

Cuiabá 23 de julho de 2025

Dr. João Batista de Almeida
Médico
CRM-MT 15709

Dr. João Batista de Almeida Junior

CRM-MT 15709

Autenticação Assinatura :75AFC7AD00744B704AEAB8354286448
Para validar a assinatura : <https://sistema.hismet.com.br/validacao.php>

Exame n.º :754622

CPF :629.833.933-72
CNPJ :77.591.402/0001-32
Nascimento :07/10/1977
Motivo :Demissional
Repouso :14h
Data do Exame : 23/07/2025

Paciente :IVANILDO DA SILVA DO NASCIMENTO
Razão :JOTA ELE CONSTRUÇOES CIVIS S/A
Idade : 47 anos
Setor :OPERACIONAL
Função :AZULEJISTA II

RG :/

Orelha Direita



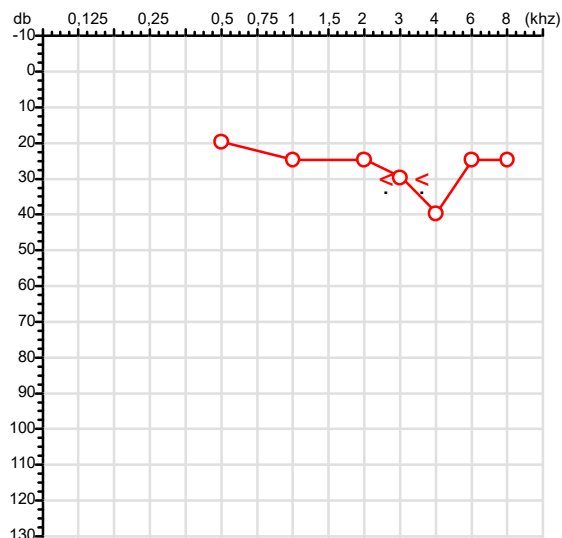

Aérea

KhZ	0,25	0,5	1	2	3	4	6	8
OD db	NDG	20	25	25	30	40	25	25

Óssea

KhZ	0,25	0,5	1	2	3	4	6
OD db	NDG	NDG	NDG	NDG	30	30	NDG

Médias Tritonais

KhZ	0,5	1	2	=	3	4	6	=
OD db	20	25	25	23	30	40	25	32

Laudo Clínico OD

Alteração auditiva neurossensorial com configuração em entalhe

Classificações: tipo de perda auditiva (Silman e Silvermam - 1997), grau de perda auditiva média 500khz, 1000khz e 2000khz (Lloyd e Kaplan - 1978) e configuração audiométrica (Silman e Silverman - 1997 - adaptada de Carhart, 1945 e Lloyd e Kaplan, 1978)

Audiometria

Orelha Esquerda



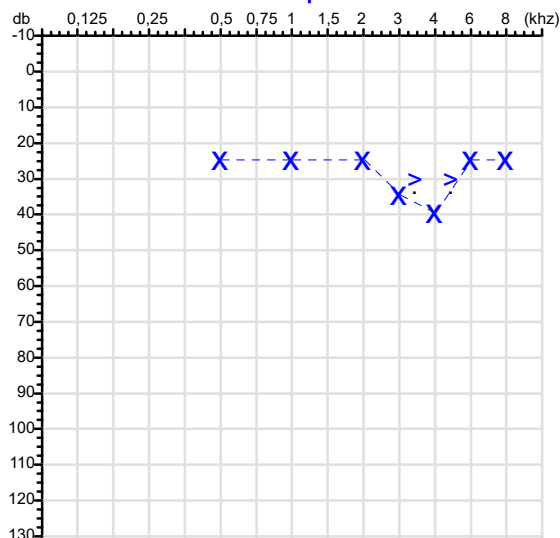

KhZ	0,25	0,5	1	2	3	4	6	8
OE db	NDG	25	25	25	35	40	25	25

KhZ	0,25	0,5	1	2	3	4	6
OE db	NDG	NDG	NDG	NDG	30	30	NDG

KhZ	0,5	1	2	=	3	4	6	=
OE db	25	25	25	25	35	40	25	33

Laudo Clínico OE

Alteração auditiva neurossensorial com configuração em entalhe

Classificações: tipo de perda auditiva (Silman e Silvermam - 1997), grau de perda auditiva média 500khz, 1000khz e 2000khz (Lloyd e Kaplan - 1978) e configuração audiométrica (Silman e Silverman - 1997 - adaptada de Carhart, 1945 e Lloyd e Kaplan, 1978)

Emanuel Sempio
Fonoaudiólogo
Audiologia Clínica e Ocupacional
CRFa 5-5297-8

Emanuel Sempio
Fonoaudiólogo
CRFa 5 - 5297 - 8

Assinatura eletrônica :71769024719C9CACB459547DA243F2E1

Para validar a assinatura : <https://sistema.hismet.com.br/validacao.php>

Ivanildo da Silva do Nascimento

** Assinado por biometria **

Modelo do Audiometro :AVS500 - VIBRASOM

Última Aferição :12/08/2024

HISMET - MEDICINA DO TRABALHO
AV. GENERAL MELLO, 227. POÇÃO. CUIABÁ MT
Tel. (65)3321-7051

ID: 754622
Primeiro Nome: IVANILDO DA SILVA DO
Sobrenome:
Data: 23/07/2025

Data de nascimento: 07/10/1977
Sexo : Macho
Peso (kg): 82.0
Altura (cm): 172.0



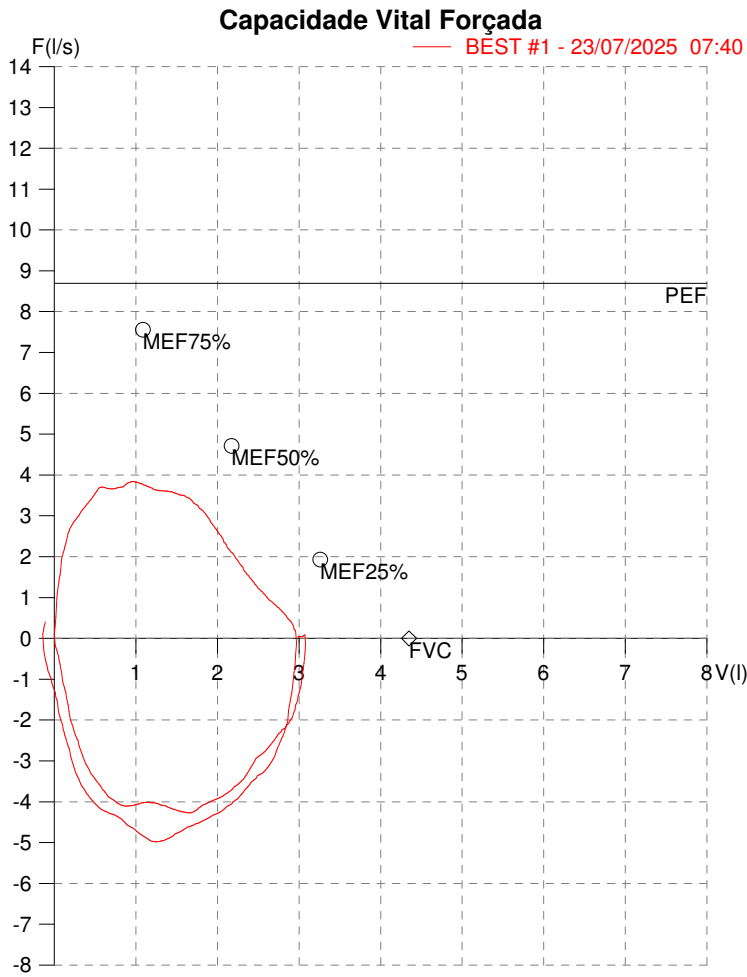

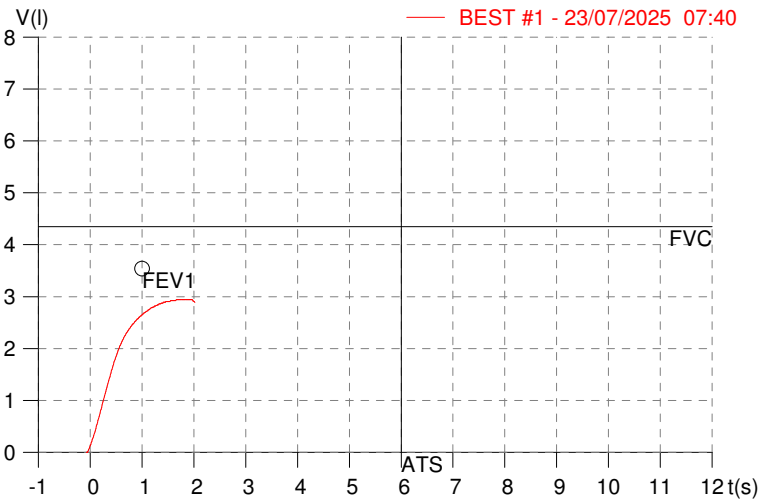

Parâmetro	UM	Descrição	Prev.	BEST#1	% Prev.
Best FVC	l(btps)	Melhor Capacidade Vital Forçada	4.35	2.97	68.4
FVC	l(btps)	Capacidade Vital Forçada	4.35	2.97	68.4
FEV1	l(btps)	Volume Exp Forçada em 1 seg	3.54	2.66	75.2
PEF	l/sec	Pico de Fluxo expiratório	8.69	3.84	44.2
PIF	l/sec	Pico de Fluxo Inspiratório		4.98	
FEV1/FVC% %		FEV1 em % da FVC	78.8	89.6	113.8
FEF25-75%	l/sec	Fluxo expiratório médio forçado	4.02	3.20	79.6
MEF75%	l/sec	Fluxo Exp Máx @ 25% FVC	7.56	3.66	48.4
MEF50%	l/sec	Fluxo Exp Máx @ 50% FVC	4.71	3.56	75.5
MEF25%	l/sec	Fluxo Exp Máx @ 75% FVC	1.93	1.96	101.6
FET100%	sec	Tempo de Expiração forçada		1.7	
PEFr	l/min	Pico de Fluxo expiratório (l/min)	521.4	230.6	44.2

Diagnóstico:
Anormalidade moderado

Impresso 23/07/2025

Protocolo :25072308390547

Data:23/07/2025

Paciente:IVANILDO DA SILVA DO NASCIMENTO

Nasc.:07/10/1977 RG :-

CPF:62983393372

Exame :RX COLUNA LOMBO SACRA AP / PERFIL

Resultado

CORPOS VERTEBRAIS VISUALIZADOS COM MORFOLOGIA E TEXTURA HABITUAIS.
APÓFISES ESPINHOSAS, TRANSVERSAS E PEDÍCULOS SEM ANORMALIDADES.
TRANSIÇÃO LOMBOSSACRA DE ASPECTO NORMAL.
ESPAÇOS DISCAIS DENTRO DOS LIMITES DA NORMALIDADE.
AUSÊNCIA DE ASSIMETRIAS EVIDENTES OU ESCOLIOSE DA COLUNA.
OSTEOFITOS MARGINAIS INCIPIENTES EM CORPOS VERTEBRAIS.
LINHA DE PESO PROJETADO ANTERIOR A BASE DO SACRO.



Dr. Leandro M. Colmanetti

Médico Radiologista CRM 5995 MT RQE 4585 MT

v1.0 Chave:<http://sistema.imaggi.com.br/validar.php?chave=021916199100478050832605244690>

