HISMET - MEDICINA DO TRABALHO
AV. GENERAL MELLO, 227. POÇÃO. CUIABÁ MT
Tel. (65)3321-7051

ID: 754624
Primeiro Nome: LUIZ FERNANDO BOM DE
Sobrenome:
Data: 22/07/2025

Data de nascimento: 25/12/2005
Sexo : Macho
Peso (kg): 58.0
Altura (cm): 167.0



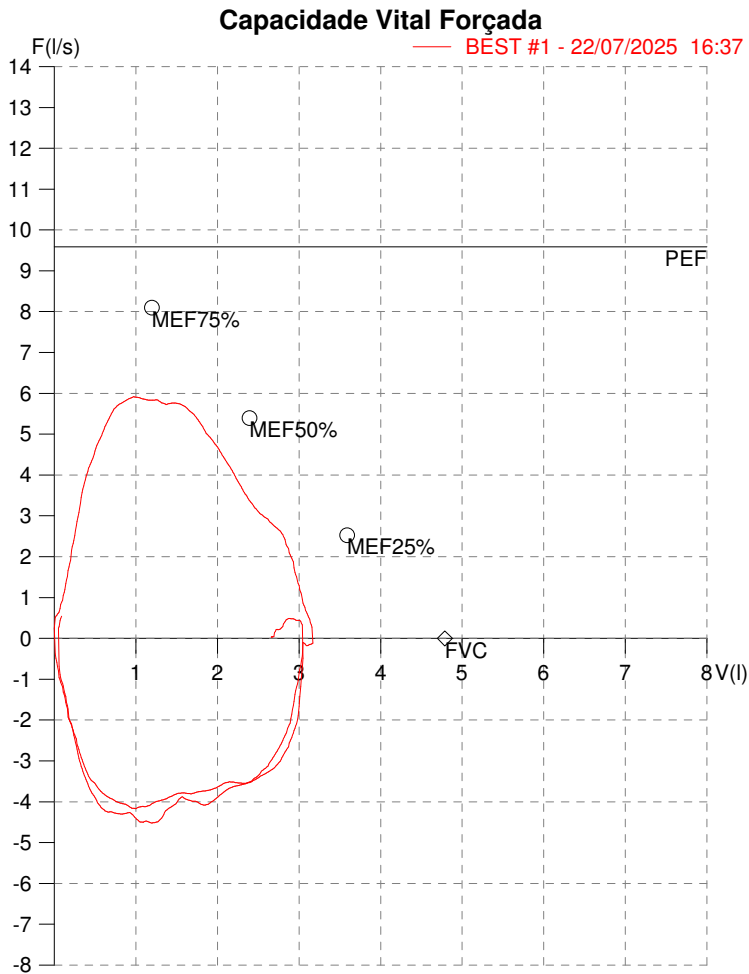

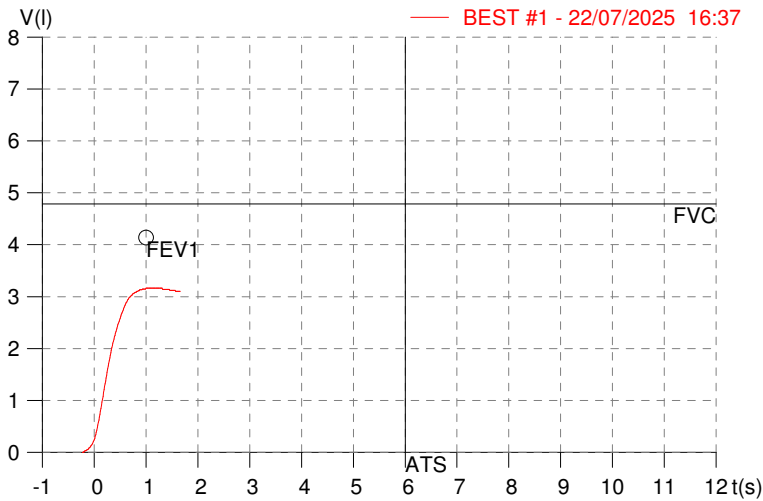

Parâmetro	UM	Descrição	Prev.	BEST#1	% Prev.
Best FVC	l(btps)	Melhor Capacidade Vital Forçada	4.79	3.18	66.4
FVC	l(btps)	Capacidade Vital Forçada	4.79	3.18	66.4
FEV1	l(btps)	Volume Exp Forçada em 1 seg	4.14	3.16	76.4
PEF	l/sec	Pico de Fluxo expiratório	9.59	5.91	61.7
PIF	l/sec	Pico de Fluxo Inspiratório		4.52	
FEV1/FVC% %		FEV1 em % da FVC	83.8	99.5	118.7
FEF25-75%	l/sec	Fluxo expiratório médio forçado	5.12	5.09	99.4
MEF75%	l/sec	Fluxo Exp Máx @ 25% FVC	8.10	5.73	70.7
MEF50%	l/sec	Fluxo Exp Máx @ 50% FVC	5.39	5.67	105.2
MEF25%	l/sec	Fluxo Exp Máx @ 75% FVC	2.52	3.48	137.9
FET100%	sec	Tempo de Expiração forçada		1.0	
PEFr	l/min	Pico de Fluxo expiratório (l/min)	575.2	354.8	61.7

Diagnóstico:
Anormalidade moderado

Impresso 22/07/2025

Protocolo:250722173501 Data:22/07/2025
Paciente:LUIZ FERNANDO SILVA DO BOM DESPACHO
Nasc.:25/12/2005 RG:- CPF:06378909148
Exame:RX COLUNA LOMBO SACRA AP / PERFIL

Resultado

CORPOS VERTEBRAIS VISUALIZADOS COM MORFOLOGIA E TEXTURA HABITUAIS.
APÓFISES ESPINHOSAS, TRANSVERSAS E PEDÍCULOS SEM ANORMALIDADES.
TRANSIÇÃO LOMBOSSACRA DE ASPECTO NORMAL.
ESPAÇOS DISCAIS DENTRO DOS LIMITES DA NORMALIDADE.
AUSÊNCIA DE ASSIMETRIAS EVIDENTES OU ESCOLIOSE DA COLUNA.
LINHA DE PESO PROJETADO ANTERIOR A BASE DO SACRO.



Dr. Leandro M. Colmanetti
Médico Radiologista CRM 5995 MT RQE 4585 MT

v1.0 Chave:<http://sistema.imaggi.com.br/validar.php?chave=912030209696599175863101674378>

