HISMET - MEDICINA DO TRABALHO
AV. GENERAL MELLO, 227. POÇÃO. CUIABÁ MT
Tel. (65)3321-7051

ID: 754995
Primeiro Nome: LUILTON ANTONIO BARR
Sobrenome:
Data: 24/07/2025

Data de nascimento: 22/09/0197
Sexo : Macho
Peso (kg): 74.0
Altura (cm): 162.0



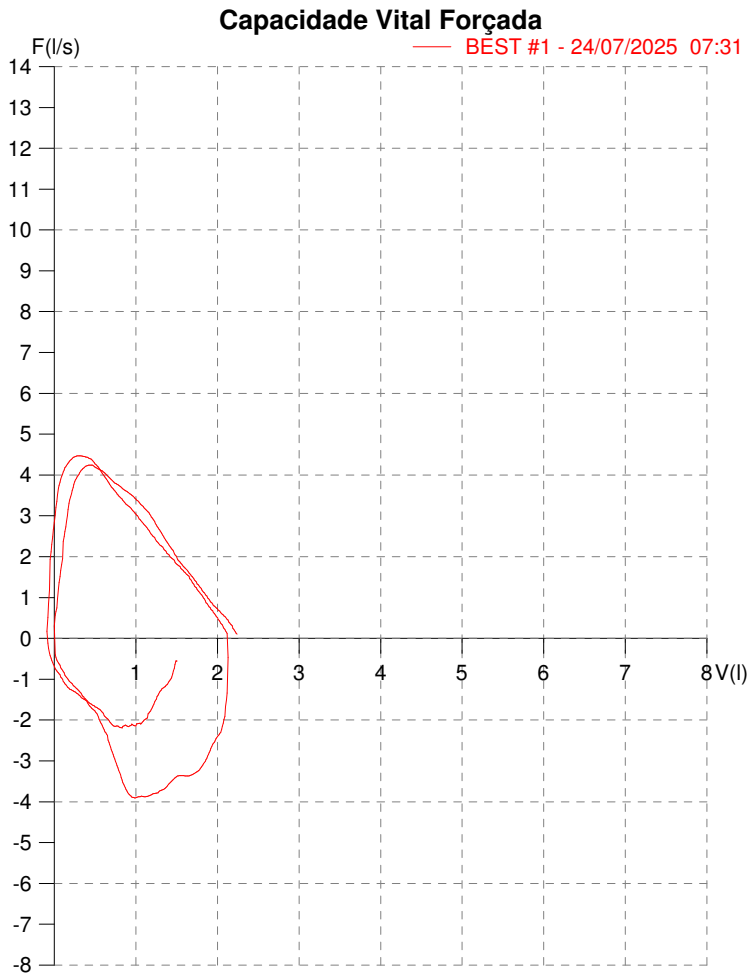

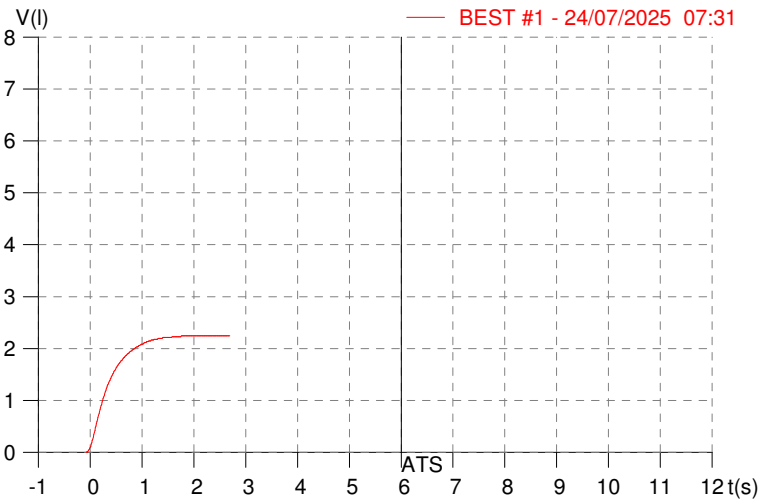

Parâmetro	UM	Descrição	Prev.	BEST#1	% Prev.
Best FVC	l(btps)	Melhor Capacidade Vital Forçada	-42.51	2.26	-5.3
FVC	l(btps)	Capacidade Vital Forçada	-42.51	2.26	-5.3
FEV1	l(btps)	Volume Exp Forçada em 1 seg	-48.51	2.09	-4.3
PEF	l/sec	Pico de Fluxo expiratório	-68.46	4.24	-6.2
FEV1/FVC%	%	FEV1 em % da FVC	-241.7	92.3	-38.2
FEF25-75%	l/sec	Fluxo expiratório médio forçado	-72.72	2.72	-3.7
MEF75%	l/sec	Fluxo Exp Máx @ 25% FVC	-44.61	4.10	-9.2
MEF50%	l/sec	Fluxo Exp Máx @ 50% FVC	-50.85	3.16	-6.2
MEF25%	l/sec	Fluxo Exp Máx @ 75% FVC	-44.61	1.53	-3.4
FET100%	sec	Tempo de Expiração forçada		1.8	
PEFr	l/min	Pico de Fluxo expiratório (l/min)	-4107.9	254.3	-6.2

Diagnóstico:
Espirometria normal
Impresso 24/07/2025

Protocolo : 25072408345747

Data : 24/07/2025

Paciente : LUILTON ANTONIO DE BARROS

Nasc. : 25/09/1975 RG : -

CPF : 85051454100

Exame : RX COLUNA LOMBO SACRA AP / PERFIL

Resultado

CORPOS VERTEBRAIS VISUALIZADOS COM MORFOLOGIA E TEXTURA HABITUAIS.
APÓFISES ESPINHOSAS, TRANSVERSAS E PEDÍCULOS SEM ANORMALIDADES.
TRANSIÇÃO LOMBOSSACRA DE ASPECTO NORMAL.
ESPAÇOS DISCAIS DENTRO DOS LIMITES DA NORMALIDADE.
OSTEOFITOS MARGINAIS INCIPIENTES EM CORPOS VERTEBRAIS.
LINHA DE PESO PROJETADO ANTERIOR A BASE DO SACRO.
ASSIMETRIA DO EIXO LONGITUDINAL DA COLUNA LOMBAR COM CONVEXIDADE à DIREITA



Dr. Leandro M. Colmanetti

Médico Radiologista CRM 5995 MT RQE 4585 MT

v1.0 Chave: <http://sistema.imaggi.com.br/validar.php?chave=926008220416003518250221817018>

