



ATESTADO DE ACUIDADE VISUAL

CNPJ : 45161073000101 Fantasia : LUMIMAQ SOLUCOES INDUSTRIAIS
Razão Social : LMQ SOLUCOES INDUSTRIAIS LTDA
Endereço : R DOS BIGUAS (LOT H P ARRUDA) N.º 19 Complemento : QUADRA34 SALA 02
Cidade / UF : VÁRZEA GRANDE / MT CEP : 78118700

Funcionário

Nome : Andre Luiz da Cruz Setor: MANUTENCAO
CPF : 01137410140 Cargo: AUXILIAR DE PRODUCAO
RG : / Nascimento: 03/09/1986

Ficha de Acuidade Visual

Longe

Método de avaliação : Escala Optométrica de Snellen

SEM CORREÇÃO

OD: 20/10

OE: 20/10

COM CORREÇÃO

OD: /

OE: /

Perto

Método de avaliação : Tabela de Jaeger

CORREÇÃO : NÃO

RESULTADO OLHO DIREITO : J1

RESULTADO OLHO ESQUERDO : J1

Teste Cromático

Visão Cromatica: NORMAL

Usa lente/óculos: Não

Resultado: NORMAL

Cuiabá 25 de julho de 2025

Dr. João Batista de Almeida
Médico
CRM-MT 15709

Dr. João Batista de Almeida Junior

CRM-MT 15709

Autenticação Assinatura :BC30A94178A158AD89C59585C22FF77A
Para validar a assinatura : <https://sistema.hismet.com.br/validacao.php>

Nome	ANDRE LUIZ DA CRUZ		ID1	755344	Sexo	Masculino	Idade	38,8	Peso (kg)	125,00	Altura (cm)	184,0
Agrupamento	--	D.O.B.	03/09/1986	--	BMI (kg/m2)	36,9	Fumante	Não	Anos de Tabag...	--	Cig/Dia	--
Técnico	--	Médico	--	--	Classe 2	--	Etnia	--	Outros/Não Especificado			

CAPACIDADE VITAL FORÇADA

Imprimir Resultado dos testes	Definir previsão	Posição do Teste
09:25	GLI	SENTADO

		Meas.	Pred	% Pred	z score	
FVC	L	3,83	5,28	73		
FEV1	L	3,30	4,28	77		
FEV1/FVC%	%	86,3	81,4	106		
FEV1/Vcmax%	%	86,3	81,4	106		



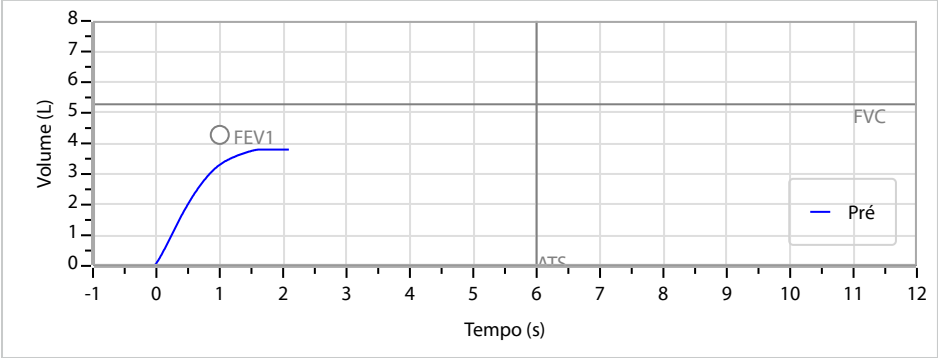

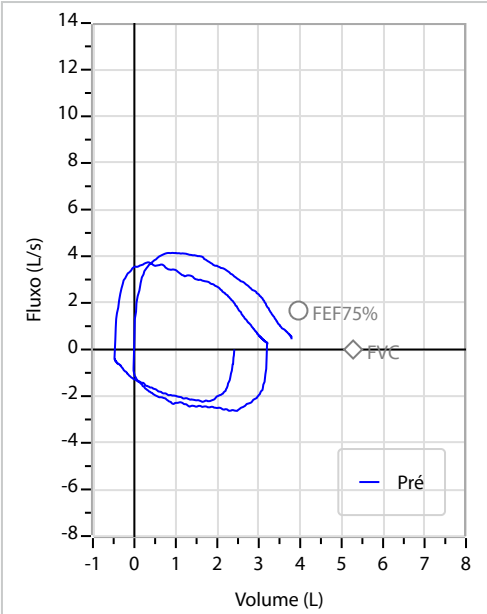

Interpretação
O indivíduo tem uma relação FEV1/FVC% de 86,3% que está dentro do limite normal e um valor FVC de 3,83 L que está abaixo de LLN. Os resultados do teste indicam uma POSSÍVEL RESTRIÇÃO.

Assinatura: _____

Cod.: 541158	Paciente: Andre Luiz da Cruz	Sexo: Masculino	Idade: 38 (A)
Atendido em: 25/07/2025	Profissional Solicitante: Dr.(a) Rafael Correa da Costa	Cadastro de Pessoas Físicas: CPF: 01137410140	Convênio: Hismet

HEMOGRAMA

Método: Automação XNL550 Material: PLASMA EDTA Coletado em: 25/07/2025 Liberado em: 25/07/2025 13:17

Eritrograma

Valores de Referência

Hemácias em milhões/ mm ³:	5,16	4,30 a 5,70/mm ³
Hemoglobina em g/dL.....:	15,3	13,5 a 17,5g/dL
Hematócrito em %.....:	45,4	39,0 a 50,0%
Vol. Glob. Média em fl.....:	88,0	80,0 a 95,0fl
Hem. Glob. Média em pg.....:	29,7	26,0 a 34,0pg
C.H. Glob. Média em g/dL.....:	33,7	31,0 a 36,0g/dL
RDW.....:	13,0	11,0 a 15,0%

Leucograma

Leucócitos.....:	5.500/mm³	3.500 a 10.000/mm ³
Neutrófilos.....:	52,3%	2.877/mm³ 50 a 70 2000 a 7000
Blastos.....:	0,0%	0/mm³ 0 0
Promielocitos.....:	0,0%	0/mm³ 0 0
Mielocitos.....:	0,0%	0/mm³ 0 0
Metamielocitos.....:	0,0%	0/mm³ 0 0
Bastões.....:	0,0%	0/mm³ 0 a 6 0 a 600
Segmentados.....:	52,3%	2.877/mm³ 50 a 70 2000 a 7000
Eosinófilos.....:	1,1%	61/mm³ 2 a 4 80 a 600
Basófilos.....:	0,5%	28/mm³ 0 a 2 0 a 200
Linfócitos típicos.....:	38,5%	2.118/mm³ 25 a 35 1000 a 3500
Linfócitos atípicos.....:	0,0%	0/mm³ 0 0
Monócitos.....:	7,6%	418/mm³ 2 a 10 400 a 1000

Plaquetas

Plaquetas.....:	237.000/mm³	150.000 a 450.000/mm ³
VPM.....:	10,3/fl	6,7 a 10,0fl
Plaquetócrito.....:	0,240%	0,10 a 0,50%
PDW.....:	11,8	15,0 a 17,9%



Assinado Digitalmente


Dra. Julia Cristina da Silva
Biomédica
CRBM - 24963

A interpretação de qualquer teste com finalidade diagnóstica ou prognóstica depende de avaliação conjunta dos dados clínicos e da história médica do paciente.

Responsável Técnico: Bruno Bini Napoleão - CRBM 2121

Endereço: Av. General Vale,350, Bandeirantes.
Telefone:65-99295 3662
CNPJ: 08.555.142

Protocolo:25072510360747

Data:25/07/2025

Paciente:ANDRE LUIZ DA CRUZ

Nasc.:03/09/1986 RG :-

CPF:01137410140

Exame :RX COLUNA LOMBO SACRA AP / PERFIL

Resultado

CORPOS VERTEBRAIS VISUALIZADOS COM MORFOLOGIA E TEXTURA HABITUAIS.

APÓFISES ESPINHOSAS, TRANSVERSAS E PEDÍCULOS SEM ANORMALIDADES.

TRANSIÇÃO LOMBOSSACRA DE ASPECTO NORMAL.

ESPAÇOS DISCAIS DENTRO DOS LIMITES DA NORMALIDADE.

AUSÊNCIA DE ASSIMETRIAS EVIDENTES OU ESCOLIOSE DA COLUNA.

LINHA DE PESO PROJETADO ANTERIOR A BASE DO SACRO.

MATERIAL DE OSTEOSSÍNTESE COMPOSTA POR PLACA E PARAFUSOS METÁLICOS NA REGIÃO DO OSSO ILÍACO ESQUERDO / CAVIDADE ACETABULAR A SER MELHOR AVALIADO COM ESTUDO DIRIGIDO.



Dr. Leandro M. Colmanetti

Médico Radiologista CRM 5995 MT RQE 4585 MT

v1.0 Chave:<http://sistema.imaggi.com.br/validar.php?chave=665387869978361077240918320769>

