



## ATESTADO DE ACUIDADE VISUAL

CNPJ : 04766980000199 Fantasia : RODOVIGI  
Razão Social : JORGE DOVIGI TRANSPORTES LTDA  
Endereço : ROD DOS IMIGRANTES N.º KM 05 Complemento : AREA REM POST LOCATE BOX 04  
Cidade / UF : CUIABÁ / MT CEP : 78098325

### Funcionário

Nome : Sebastiao Pinheiro Filho Setor: TRANSPORTE  
CPF : 77199324120 Cargo: MOTORISTA  
RG : 808650 / SSP MT Nascimento: 14/09/1971

### Ficha de Acuidade Visual

#### Longe

Método de avaliação : Escala Optométrica de Snellen

##### SEM CORREÇÃO

OD: 20/13

OE: 20/13

##### COM CORREÇÃO

OD: /

OE: /

#### Perto

Método de avaliação : Tabela de Jaeger

CORREÇÃO : NÃO

RESULTADO OLHO DIREITO : J1

RESULTADO OLHO ESQUERDO : J1

### Teste Cromático

Visão Cromatica: NORMAL

Usa lente/óculos: Não

Resultado: NORMAL

Cuiabá 25 de julho de 2025

Dr. João Batista de Almeida  
Médico  
CRM-MT 15709

Dr. João Batista de Almeida Junior

CRM-MT 15709

Autenticação Assinatura :C46A8DA6C66A003CF3A53F825DA7F108  
Para validar a assinatura : <https://sistema.hismet.com.br/validacao.php>

# Exame n.º :755406

CPF :771.993.241-20  
CNPJ :04.766.980/0001-99  
Nascimento :14/09/1971  
Motivo :Periódico  
Repouso :14h  
Data do Exame : 25/07/2025

Paciente :Sebastiao Pinheiro Filho  
Razão :JORGE DOVIGI TRANSPORTES LTDA  
Idade : 53 anos  
Setor :TRANSPORTE  
Função :MOTORISTA

RG :808650/SSP MT

## Audiometria

### Orelha Direita



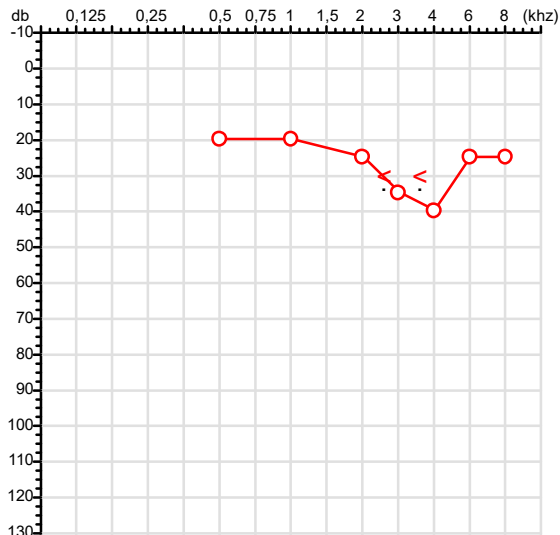

### Aérea

| KhZ   | 0,25 | 0,5 | 1  | 2  | 3  | 4  | 6  | 8  |
|-------|------|-----|----|----|----|----|----|----|
| OD db | NDG  | 20  | 20 | 25 | 35 | 40 | 25 | 25 |

### Ossea

| KhZ   | 0,25 | 0,5 | 1   | 2   | 3  | 4  | 6   |
|-------|------|-----|-----|-----|----|----|-----|
| OD db | NDG  | NDG | NDG | NDG | 30 | 30 | NDG |

### Médias Tritonais

| KhZ   | 0,5 | 1  | 2  | =  | 3  | 4  | 6  | =  |
|-------|-----|----|----|----|----|----|----|----|
| OD db | 20  | 20 | 25 | 22 | 35 | 40 | 25 | 33 |

### Laudo Clínico OD

Alteração auditiva neurosensorial com configuração em entalhe

Classificações: tipo de perda auditiva (Silman e Silvermam - 1997), grau de perda auditiva média 500khz, 1000khz e 2000khz (Lloyd e Kaplan - 1978) e configuração audiométrica (Silman e Silverman - 1997 - adaptada de Carhart, 1945 e Lloyd e Kaplan, 1978)

### Orelha Esquerda



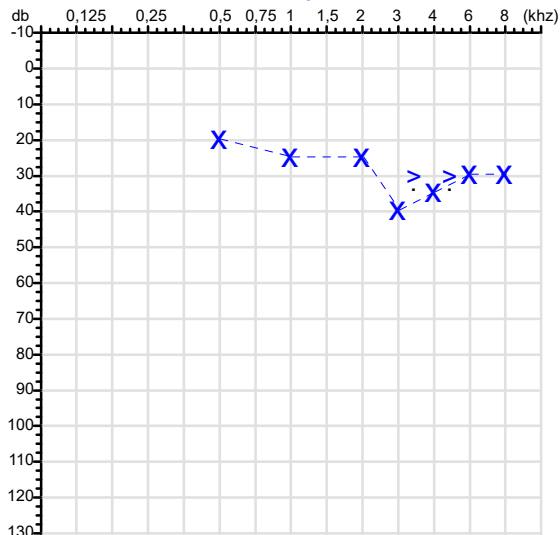

| KhZ   | 0,25 | 0,5 | 1  | 2  | 3  | 4  | 6  | 8  |
|-------|------|-----|----|----|----|----|----|----|
| OE db | NDG  | 20  | 25 | 25 | 40 | 35 | 30 | 30 |

| KhZ   | 0,25 | 0,5 | 1   | 2   | 3  | 4  | 6   |
|-------|------|-----|-----|-----|----|----|-----|
| OE db | NDG  | NDG | NDG | NDG | 30 | 30 | NDG |

| KhZ   | 0,5 | 1  | 2  | =  | 3  | 4  | 6  | =  |
|-------|-----|----|----|----|----|----|----|----|
| OE db | 20  | 25 | 25 | 23 | 40 | 35 | 30 | 35 |

### Laudo Clínico OE

Alteração auditiva neurosensorial com configuração em entalhe

Classificações: tipo de perda auditiva (Silman e Silvermam - 1997), grau de perda auditiva média 500khz, 1000khz e 2000khz (Lloyd e Kaplan - 1978) e configuração audiométrica (Silman e Silverman - 1997 - adaptada de Carhart, 1945 e Lloyd e Kaplan, 1978)

**Emanuel Sempio**  
Fonoaudiólogo  
Audiologia Clínica e Ocupacional  
CRFa 5-5297-8

Emanuel Sempio  
Fonoaudiólogo  
CRFa 5 - 5297 - 6

Assinatura eletrônica :9A8906C50188348904B793C9DCED747A

Para validar a assinatura : <https://sistema.hismet.com.br/validacao.php>

**Sebastiao Pinheiro Filho**

\*\* Assinado por biometria \*\*

Modelo do Audiometro :AVS500 - VIBRASOM

Última Aferição :12/08/2024

Protocolo : 25072512030632

Data : 25/07/2025

Paciente : SEBASTIAO PINHEIRO FILHO

Nasc. : 14/09/1971 RG : 808650-SSP MT

CPF : 77199324120

Exame : ELETROCARDIOGRAMA ECG

### Resultado

FC = 68BPM (VARIA DE 50 A 100BPM, DE ACORDO COM AS ÚLTIMAS DIRETRIZES DE ECG DA SBC).

P-R = 0,12S (NORMAL = 0,10 A 0,20S), P SINUSAL (ONDA P SINUSAL SE POSITIVA E, D1, D2, D3, AVF).

QRS 0,08S (NORMAL = 0,07 A 0,11S) OBS: Q PATOLÓGICA SE AMPLITUDE FOR PELO MENOS 25% DA ONDA R.

QTC = 0,38S (NORMAL = 0,34 A 0,45S P/ HOMENS A 0,47S P/ MULHERES).

RITMO SINUSAL.

SÂQRS = +60° (NORMAL = 0 A 90°, ALGUNS AUTORES CONSIDERAM NORMAL = -30 A +110°).

### Impressão diagnóstica

DENTRO DOS PARÂMETROS NORMAIS.

DRA. JAMILA LEITE XAVIER  
Cardiologista CRM MT 6422 RQE 4016 MT

*Dr.ª Jamila L. Xavier*  
Bacharel em Engenharia

v1.0 Chave: <http://sistema.imaggi.com.br/validar.php?chave=825216228390844280433816267440>

CRM-MT 6422

AV. GENERAL MELLO, 227 - POÇÃO - CEP 78015-300 - CUIABÁ - MT

FONE: (65) 3055-2051 - IMAGGI@IMAGGI.COM.BR



Protocolo : 25072512152332

Data : 25/07/2025

Paciente : SEBASTIAO PINHEIRO FILHO

Nasc. : 14/09/1971 RG : 808650-SSP MT

CPF : 77199324120

Exame : ELETROENCEFALOGRAMA CLINICO

### Resultado

A ATIVIDADE ELÉTRICA CEREBRAL DE REPOUSO MOSTROU-SE SIMÉTRICA ENTRE ÁREAS HOMÓLOGAS, ORGANIZADA, CONSTITUÍDA POR UM RITMO ALFA DOMINANTE, 09-10HZ DE MÉDIA AMPLITUDE, COM PREDOMÍNIO NAS REGIÕES POSTERIO.  
AUSÊNCIA DE ATIVIDADE EPILEPTIFORME.  
DURANTE TODO O DECORRER DO EXAME, MESMO COM A ATIVAÇÃO PELA HIPERPNÉIA, NÃO FORAM REGISTRADOS GRAFOELEMENTOS PATOLÓGICOS.  
ELETROENCEFALOGRAMA DIGITAL, REALIZADO DURANTE VIGÍLIA, EM CONDIÇÕES TÉCNICAS SATISFATÓRIAS.

### Impressão diagnóstica

DENTRO DOS PARÂMETROS NORMAIS.

DR. CESAR ANDROLAGE  
Neurologista CRM 7432 MT RQE 4011 MT  
CRM-MT 7432

v1.0 Chave: <http://sistema.imaggi.com.br/validar.php?chave=538501901507772176935338597184>



|                            |                                                            |                                                  |                     |
|----------------------------|------------------------------------------------------------|--------------------------------------------------|---------------------|
| Cod.:<br>541221            | Paciente:<br><b>Sebastiao Pinheiro Filho</b>               | Sexo:<br>Masculino                               | Idade:<br>53 (A)    |
| Atendido em:<br>25/07/2025 | Profissional Solicitante:<br>Dr.(a) Rafael Correa da Costa | Cadastro de Pessoas Físicas:<br>CPF: 77199324120 | Convênio:<br>Hismet |

## GLICOSE EM JEJUM

80 mg/dL

Método: Enzimático Colorimétrico Material: Soro Coletado em: 25/07/2025 Liberado em: 25/07/2025 14:21

Valores de Referência:

70 a 99 mg/dL

Histórico de Resultados

87 mg/dL

05/01/2024



Assinado Digitalmente



Dra. Julia Cristina da Silva  
Biomédica  
CRBM - 24963

A interpretação de qualquer teste com finalidade diagnóstica ou prognóstica depende de avaliação conjunta dos dados clínicos e da história médica do paciente.

Responsável Técnico: Bruno Bini Napoleão - CRBM 2121

Endereço: Av. General Vale, 350, Bandeirantes.  
Telefone: 65-99295 3662

|                            |                                                            |                                                  |                     |
|----------------------------|------------------------------------------------------------|--------------------------------------------------|---------------------|
| Cod.:<br>541221            | Paciente:<br><b>Sebastiao Pinheiro Filho</b>               | Sexo:<br>Masculino                               | Idade:<br>53 (A)    |
| Atendido em:<br>25/07/2025 | Profissional Solicitante:<br>Dr.(a) Rafael Correa da Costa | Cadastro de Pessoas Físicas:<br>CPF: 77199324120 | Convênio:<br>Hismet |

## HEMOGRAMA

Método: Automação XNL550 Material: PLASMA EDTA Coletado em: 25/07/2025 Liberado em: 25/07/2025 15:57

### Eritrograma

|                                             |             | Valores de Referência       |
|---------------------------------------------|-------------|-----------------------------|
| Hemácias em milhões/ mm <sup>3</sup> .....: | <b>4,95</b> | 4,30 a 5,70/mm <sup>3</sup> |
| Hemoglobina em g/dL.....:                   | <b>15,6</b> | 13,5 a 17,5g/dL             |
| Hematócrito em %.....:                      | <b>44,4</b> | 39,0 a 50,0%                |
| Vol. Glob. Média em fl.....:                | <b>89,7</b> | 80,0 a 95,0fl               |
| Hem. Glob. Média em pg.....:                | <b>31,5</b> | 26,0 a 34,0pg               |
| C.H. Glob. Média em g/dL.....:              | <b>35,1</b> | 31,0 a 36,0g/dL             |
| RDW.....:                                   | <b>13,0</b> | 11,0 a 15,0%                |

### Leucograma

|                           |                             |                             | Valores de Referência          |
|---------------------------|-----------------------------|-----------------------------|--------------------------------|
| Leucócitos.....:          | <b>5.120/mm<sup>3</sup></b> |                             | 3.500 a 10.000/mm <sup>3</sup> |
| Neutrófilos.....:         | <b>49,6%</b>                | <b>2.540/mm<sup>3</sup></b> | 50 a 70                        |
| Blastos.....:             | <b>0,0%</b>                 | <b>0/mm<sup>3</sup></b>     | 0                              |
| Promielocitos.....:       | <b>0,0%</b>                 | <b>0/mm<sup>3</sup></b>     | 0                              |
| Mielocitos.....:          | <b>0,0%</b>                 | <b>0/mm<sup>3</sup></b>     | 0                              |
| Metamielocitos.....:      | <b>0,0%</b>                 | <b>0/mm<sup>3</sup></b>     | 0                              |
| Bastões.....:             | <b>0,0%</b>                 | <b>0/mm<sup>3</sup></b>     | 0 a 6                          |
| Segmentados.....:         | <b>49,6%</b>                | <b>2.540/mm<sup>3</sup></b> | 50 a 70                        |
| Eosinófilos.....:         | <b>6,4%</b>                 | <b>328/mm<sup>3</sup></b>   | 2 a 4                          |
| Basófilos.....:           | <b>1,0%</b>                 | <b>51/mm<sup>3</sup></b>    | 0 a 2                          |
| Linfócitos típicos.....:  | <b>33,2%</b>                | <b>1.700/mm<sup>3</sup></b> | 25 a 35                        |
| Linfócitos atípicos.....: | <b>0,0%</b>                 | <b>0/mm<sup>3</sup></b>     | 0                              |
| Monócitos.....:           | <b>9,8%</b>                 | <b>502/mm<sup>3</sup></b>   | 2 a 10                         |

### Plaquetas

|                     |                               |                                   |
|---------------------|-------------------------------|-----------------------------------|
| Plaquetas.....:     | <b>208.000/mm<sup>3</sup></b> | 150.000 a 450.000/mm <sup>3</sup> |
| VPM.....:           | <b>12,7/fl</b>                | 6,7 a 10,0fl                      |
| Plaquetócrito.....: | <b>0,270%</b>                 | 0,10 a 0,50%                      |
| PDW.....:           | <b>16,8</b>                   | 15,0 a 17,9%                      |



Assinado Digitalmente

  
Dra. Julia Cristina da Silva  
Biomédica  
CRBM - 24963

A interpretação de qualquer teste com finalidade diagnóstica ou prognóstica depende de avaliação conjunta dos dados clínicos e da história médica do paciente.

Responsável Técnico: Bruno Bini Napoleão - CRBM 2121

Endereço: Av. General Vale,350, Bandeirantes.  
Telefone:65-99295 3662

Protocolo :2507251143539

Data :25/07/2025

Paciente:SEBASTIAO PINHEIRO FILHO

Nasc.:14/09/1971 RG :808650-SSP MT

CPF:77199324120

Exame :RX COLUNA LOMBO SACRA AP / PERFIL

### **Resultado**

CORPOS VERTEBRAIS VISUALIZADOS COM MORFOLOGIA E TEXTURA HABITUAIS.  
APÓFISES ESPINHOSAS, TRANSVERSAS E PEDÍCULOS SEM ANORMALIDADES.  
TRANSIÇÃO LOMBOSSACRA DE ASPECTO NORMAL.  
ESPAÇOS DISCAIS DENTRO DOS LIMITES DA NORMALIDADE.  
AUSÊNCIA DE ASSIMETRIAS EVIDENTES OU ESCOLIOSE DA COLUNA.  
OSTEOFITOS MARGINAIS INCIPIENTES EM CORPOS VERTEBRAIS.  
LINHA DE PESO PROJETADO ANTERIOR A BASE DO SACRO.



---

Dr. Leandro M. Colmanetti

Médico Radiologista CRM 5995 MT RQE 4585 MT

v1.0 Chave:<http://sistema.imaggi.com.br/validar.php?chave=175669791013591837788598463077>

