



ATESTADO DE ACUIDADE VISUAL

CNPJ : 37457942000103 Fantasia : TRAEI TRANSFORMADORES ELETRICOS
Razão Social : TRAEI TRANSFORMADORES ELETRICOS LTDA
Endereço : RUA N N.º 244 Complemento : QUADRA 17
Cidade / UF : CUIABÁ / MT CEP : 78098400

Funcionário

Nome : Anatasha Teixeira Ferreira Setor: DISTRIBUICAO - MONTAGEM ELETRICA -
CPF : 03773238100 Cargo: DISTRIBUICAO
RG : / Nascimento: 08/05/1989
AUXILIAR DE PRODUCAO

Ficha de Acuidade Visual

Longe

Método de avaliação : Escala Optométrica de Snellen

SEM CORREÇÃO

OD: 20/10

OE: 20/10

COM CORREÇÃO

OD: /

OE: /

Perto

Método de avaliação : Tabela de Jaeger

CORREÇÃO : NÃO

RESULTADO OLHO DIREITO : J1

RESULTADO OLHO ESQUERDO : J1

Teste Cromático

Visão Cromatica: NORMAL

Usa lente/óculos: Não

Resultado: NORMAL

Cuiabá 28 de julho de 2025

Dr. João Batista de Almeida
Médico
CRM-MT 15709

Dr. João Batista de Almeida Junior

CRM-MT 15709

Autenticação Assinatura : AFB5DA57F12E5C472553E3C86F100C3E
Para validar a assinatura : <https://sistema.hismet.com.br/validacao.php>

Exame n.º :755629

CPF :037.732.381-00
CNPJ :37.457.942/0001-03
Nascimento :08/05/1989
Motivo :Periódico
Repouso :14h
Data do Exame : 28/07/2025

Paciente :Anatasha Teixeira Ferreira
Razão :TRAEL TRANSFORMADORES ELETRICOS LTDA
Idade : 36 anos
Setor :DISTRIBUICAO - MONTAGEM ELETRICA - DISTRIBUICAO.
Função :AUXILIAR DE PRODUCAO

RG :/

Audiometria

Orelha Direita



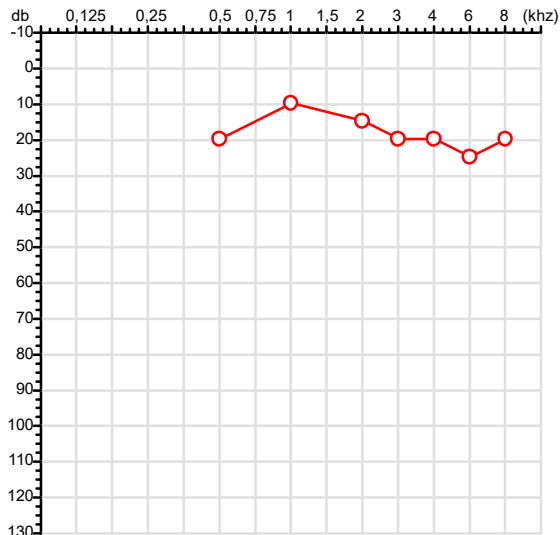

Orelha Esquerda



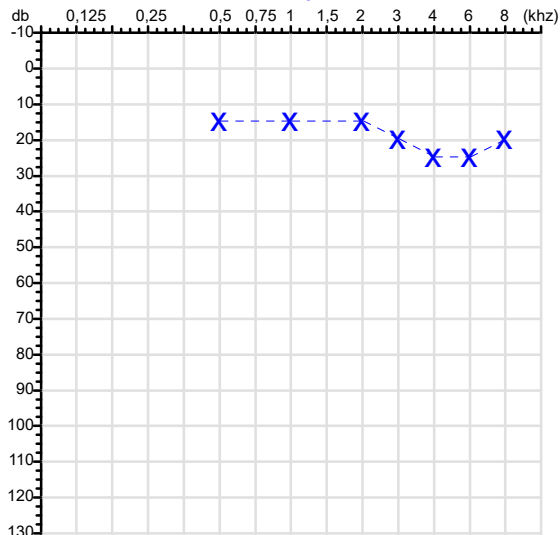

Aérea

KhZ	0,25	0,5	1	2	3	4	6	8
OD db	NDG	20	10	15	20	20	25	20

Ossea

KhZ	0,25	0,5	1	2	3	4	6
OD db	NDG	NDG	NDG	NDG	NDG	NDG	NDG

Médias Tritonais

KhZ	0,5	1	2	=	3	4	6	=
OD db	20	10	15	15	20	20	25	22

Laudo Clínico OD

Audição normal

Classificações: tipo de perda auditiva (Silman e Silvermam - 1997), grau de perda auditiva média 500khz, 1000khz e 2000khz (Lloyd e Kaplan - 1978) e configuração audiométrica (Silman e Silverman - 1997 - adaptada de Carhart, 1945 e Lloyd e Kaplan, 1978)

Emanuel Sempio
Fonoaudiólogo
Audiologia Clínica e Ocupacional
CRFa 5-5297-8

Emanuel Sempio
Fonoaudiólogo
CRFa 5 - 5297 - 8

Assinatura eletrônica :3401AE99636852E982A5C8C7D4BF1734

Para validar a assinatura : <https://sistema.hismet.com.br/validacao.php>*Anatasha Teixeira Ferreira*

** Assinado por biometria **

Modelo do Audiometro :AVS500 - VIBRASOM

Última Aferição :12/08/2024

Nome	ANATASHA TEIXEIRA FERREIRA		ID1	755629	Sexo	Feminino	Idade	36,2	Peso (kg)	95,00	Altura (cm)	153,0
Agrupamento	--		D.O.B.	08/05/1989	ID2	--	BMI (kg/m2)	40,6	Fumante	Não	Anos de Tabag...	--
Técnico	--		Médico	--		Classe 2	--		Etnia	Outros/Não Especificado		

CAPACIDADE VITAL FORÇADA	Imprimir Resultado dos testes	Definir previsão	Posição do Teste
	08:48	GLI	SENTADO

		Meas.	Pred	% Pred	z score	
FVC	L	1,83	3,00	61		
FEV1	L	1,81	2,54	71		
FEV1/FVC%	%	99,1	84,8	117		
FEV1/Vcmax%	%	99,1	84,8	117		



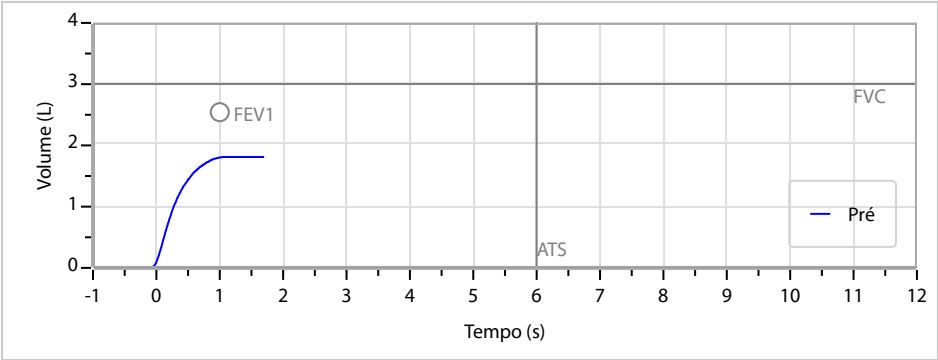

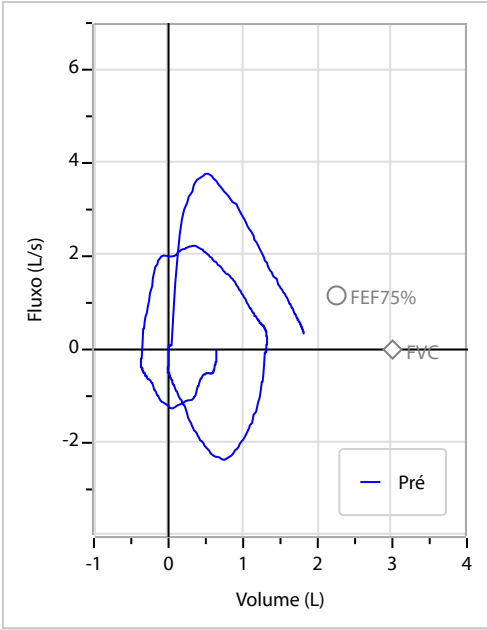

Interpretação
O indivíduo tem uma relação FEV1/FVC% de 99,1% que está dentro do limite normal e um valor FVC de 1,83 L que está abaixo de LLN. Os resultados do teste indicam uma POSSÍVEL RESTRIÇÃO.

Assinatura: _____

Cod.: 541420	Paciente: Anatasha Teixeira Ferreira	Sexo: Feminino	Idade: 36 (A)
Atendido em: 28/07/2025	Profissional Solicitante: Dr.(a) Rafael Correa da Costa	Cadastro de Pessoas Físicas: CPF: 03773238100	Convênio: Hismet

HEMOGRAMA

Método: Automação XNL550 Material: PLASMA EDTA Coletado em: 28/07/2025 Liberado em: 28/07/2025 12:10

Eritrograma

		Valores de Referência
Hemácias em milhões/ mm ³:	4,70	3,9 a 5,0/mm ³
Hemoglobina em g/dL.....:	11,6	11,5 a 15,5g/dL
Hematócrito em %.....:	34,8	35,0 a 45,0%
Vol. Glob. Média em fl.....:	74,0	80,0 a 96,0fl
Hem. Glob. Média em pg.....:	24,7	26,0 a 34,0pg
C.H. Glob. Média em g/dL.....:	33,3	31,0 a 36,0g/dL
RDW.....:	13,7	11,0 a 15,0%

Leucograma

			Valores de Referência
Leucócitos.....:	6.630/mm³		3.500 a 10.000/mm ³
Neutrófilos.....:	50,4%	3.342/mm³	50 a 70
Blastos.....:	0,0%	0/mm³	0
Promielocitos.....:	0,0%	0/mm³	0
Mielocitos.....:	0,0%	0/mm³	0
Metamielocitos.....:	0,0%	0/mm³	0
Bastões.....:	0,0%	0/mm³	0 a 6
Segmentados.....:	50,4%	3.342/mm³	50 a 70
Eosinófilos.....:	2,3%	152/mm³	2 a 4
Basófilos.....:	0,9%	60/mm³	0 a 2
Linfócitos típicos.....:	37,7%	2.500/mm³	25 a 35
Linfócitos atípicos.....:	0,0%	0/mm³	0
Monócitos.....:	8,7%	577/mm³	2 a 10

Plaquetas

Plaquetas.....:	386.000/mm³	150.000 a 450.000/mm ³
VPM.....:	10,2/fl	6,7 a 10,0
Plaquetócrito.....:	0,39%	0,10 a 0,50%
PDW.....:	11,5	15,0 a 17,9%



Assinado Digitalmente


Dra. Julia Cristina da Silva
Biomédica
CRBM - 24963

A interpretação de qualquer teste com finalidade diagnóstica ou prognóstica depende de avaliação conjunta dos dados clínicos e da história médica do paciente.

Responsável Técnico: Bruno Bini Napoleão - CRBM 2121

Endereço: Av. General Vale,350, Bandeirantes.
Telefone:65-99295 3662

Protocolo:25072809523047

Data:28/07/2025

Paciente:ANATASHA TEIXEIRA FERREIRA

Nasc.:08/05/1989 RG :-

CPF:03773238100

Exame :RX COLUNA LOMBO SACRA AP / PERFIL

Resultado

CORPOS VERTEBRAIS VISUALIZADOS COM MORFOLOGIA E TEXTURA HABITUAIS.

APÓFISES ESPINHOSAS, TRANSVERSAS E PEDÍCULOS SEM ANORMALIDADES.

ESPAÇOS DISCAIS DENTRO DOS LIMITES DA NORMALIDADE.

AUSÊNCIA DE ASSIMETRIAS EVIDENTES OU ESCOLIOSE DA COLUNA.

LINHA DE PESO PROJETADO ANTERIOR A BASE DO SACRO.

PRESENÇA DE SEIS VÉRTEBRAS COM CARACTERÍSTICAS LOMBARES (LOMBARIZAÇÃO DE S1?). NO PRESENTE ESTUDO A ÚLTIMA VÉRTEBRA COM CARACTERÍSTICAS LOMBARES FOI DENOMINADA VÉRTEBRA DE TRANSIÇÃO (VT).



Dr. Leandro M. Colmanetti

Médico Radiologista CRM 5995 MT RQE 4585 MT

v1.0 Chave:<http://sistema.imaggi.com.br/validar.php?chave=188990512084099756767045678071>



Protocolo : 25072809590947

Data : 28/07/2025

Paciente : ANATASHA TEIXEIRA FERREIRA

Nasc. : 08/05/1989 RG : -

CPF : 03773238100

Exame : RX TORAX PA

Resultado

OSSOS COM MORFOLOGIA E TEXTURA NORMAIS.
MEDIASTINO CENTRADO E SEM MASSAS VISÍVEIS NA SUA TOPOGRAFIA.
HILOS E TRAMA VASCULAR PULMONAR DE ASPECTO HABITUAL.
CAMPOS PLEUROPULMONARES COM TRANSPARÊNCIA SATISFATÓRIA.
CÚPULAS DIAFRAGMÁTICAS DE CONTORNOS NÍTIDOS E SEIOS COSTOFRÊNICOS LIVRES.
ÁREA CARDÍACA NOS LIMITES DA NORMALIDADE.



Dr. Leandro M. Colmanetti

Médico Radiologista CRM 5995 MT RQE 4585 MT

v1.0 Chave: <http://sistema.imaggi.com.br/validar.php?chave=529115861728685358982886002483>

