

Nome	ELIAS DE ALMEIDA CONSTANTINO		ID1	756055	Sexo	Masculino	Idade	19,4	Peso (kg)	64,00	Altura (cm)	190,0
Agrupamento	--	D.O.B.	27/02/2006	--	BMI (kg/m <sup>2</sup> )	17,7	Fumante	Não	Anos de Tabag...	--	Cig/Dia	--
Técnico	--	Médico	--	--	Classe 2	--	Etnia	--	Outros/Não Especificado			

<b>CAPACIDADE VITAL FORÇADA</b>	Imprimir Resultado dos testes	Definir previsão	Posição do Teste
	11:52	GLI	SENTADO

	Meas.	Pred	% Pred	z score	
FVC	L	<b>3,58</b>	5,89	61	
FEV1	L	<b>3,53</b>	5,00	71	
FEV1/FVC%	%	<b>98,8</b>	85,9	115	
FEV1/Vcmax%	%	<b>98,8</b>	85,9	115	

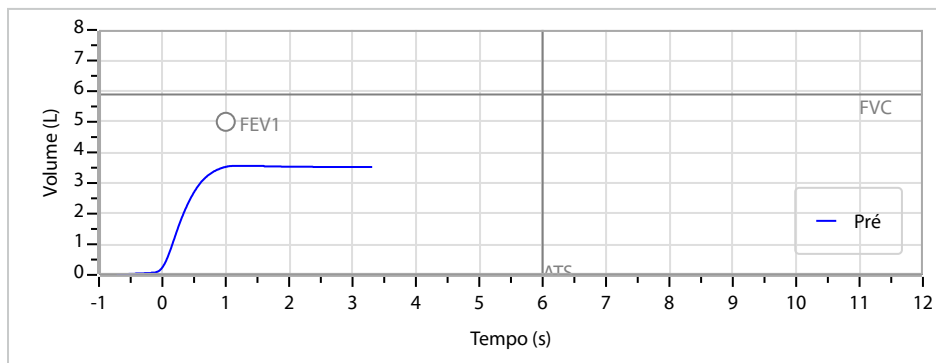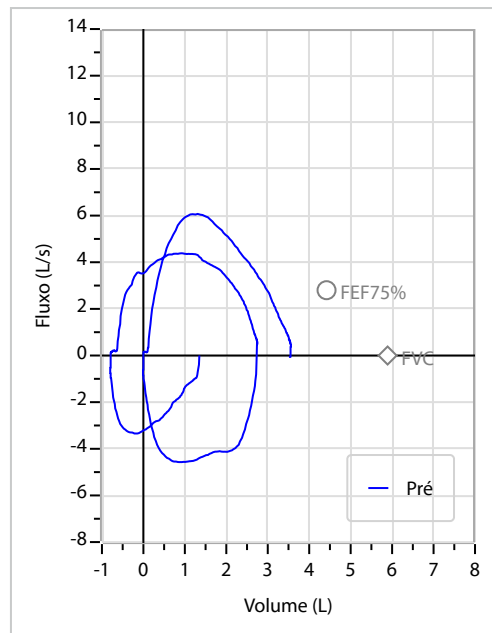

**Interpretação**

O indivíduo tem uma relação FEV1/FVC% de 98,8% que está dentro do limite normal e um valor FVC de 3,58 L que está abaixo de LLN. Os resultados do teste indicam uma POSSÍVEL RESTRIÇÃO.

Assinatura: \_\_\_\_\_

Protocolo:2507291241449

Data:29/07/2025

Paciente:ELIAS DE ALMEIDA CONSTANTINO

Nasc.:27/02/2006 RG :-

CPF:08924204130

Exame :RX COLUNA LOMBO SACRA AP / PERFIL

### Resultado

CORPOS VERTEBRAIS VISUALIZADOS COM MORFOLOGIA E TEXTURA HABITUAIS.  
APÓFISES ESPINHOSAS, TRANSVERSAS E PEDÍCULOS SEM ANORMALIDADES.  
TRANSIÇÃO LOMBOSSACRA DE ASPECTO NORMAL.  
ESPAÇOS DISCAIS DENTRO DOS LIMITES DA NORMALIDADE.  
LINHA DE PESO PROJETADO ANTERIOR A BASE DO SACRO.  
ASSIMETRIA DO EIXO LONGITUDINAL DA COLUNA LOMBAR COM CONVEXIDADE à ESQUERDA



---

Dr. Leandro M. Colmanetti

Médico Radiologista CRM 5995 MT RQE 4585 MT

v1.0 Chave:<http://sistema.imaggi.com.br/validar.php?chave=658796615858789240087238132354>

