



ATESTADO DE ACUIDADE VISUAL

CNPJ : 37457942000103 Fantasia : TRAEI TRANSFORMADORES ELETRICOS
Razão Social : TRAEI TRANSFORMADORES ELETRICOS LTDA
Endereço : RUA N N.º 244 Complemento : QUADRA 17
Cidade / UF : CUIABÁ / MT CEP : 78098400

Funcionário

Nome : Ester Cristina Silva Pimenta Setor: FORCA - PINTURA - FORCA
CPF : 01761624105 Cargo: AUXILIAR DE PRODUCAO
RG : / Nascimento: 29/10/1998

Ficha de Acuidade Visual

Longe

Método de avaliação : Escala Optométrica de Snellen

SEM CORREÇÃO

OD: 20/10

OE: 20/10

COM CORREÇÃO

OD: /

OE: /

Perto

Método de avaliação : Tabela de Jaeger

CORREÇÃO : NÃO

RESULTADO OLHO DIREITO : J1

RESULTADO OLHO ESQUERDO : J1

Teste Cromático

Visão Cromatica: NORMAL

Usa lente/óculos: Não

Resultado: NORMAL

Cuiabá 30 de julho de 2025

Dr. João Batista de Almeida
Médico
CRM-MT 15709

Dr. João Batista de Almeida Junior

CRM-MT 15709

Autenticação Assinatura :34AE4A19047821134CB4653988E60E80
Para validar a assinatura : <https://sistema.hismet.com.br/validacao.php>

Exame n.º :756254

CPF :017.616.241-05
CNPJ :37.457.942/0001-03
Nascimento :29/10/1998
Motivo :Admissional
Repouso :14h
Data do Exame : 30/07/2025

Paciente :Ester Cristina Silva Pimenta
Razão :TRAEL TRANSFORMADORES ELETRICOS LTDA
Idade : 26 anos
Setor :FORCA - PINTURA - FORCA
Função :AUXILIAR DE PRODUCAO

RG :/

Audiometria

Orelha Direita



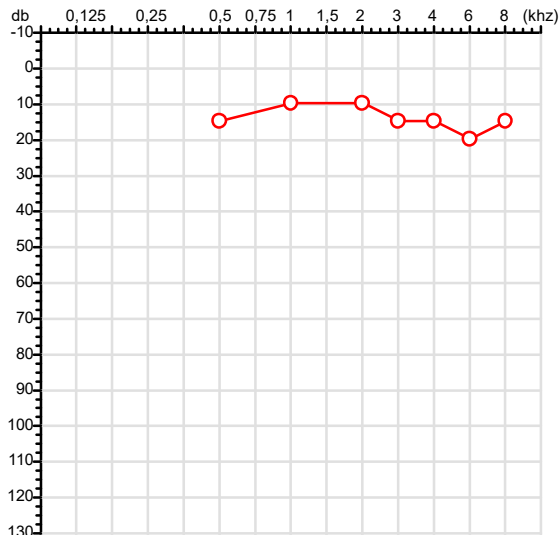

Aérea

KhZ	0,25	0,5	1	2	3	4	6	8
OD db	NDG	15	10	10	15	15	20	15

Ossea

KhZ	0,25	0,5	1	2	3	4	6
OD db	NDG	NDG	NDG	NDG	NDG	NDG	NDG

Médias Tritonais

KhZ	0,5	1	2	=	3	4	6	=
OD db	15	10	10	12	15	15	20	17

Laudo Clínico OD

Audição normal

Classificações: tipo de perda auditiva (Silman e Silvermam - 1997), grau de perda auditiva média 500khz, 1000khz e 2000khz (Lloyd e Kaplan - 1978) e configuração audiométrica (Silman e Silverman - 1997 - adaptada de Carhart, 1945 e Lloyd e Kaplan, 1978)

Orelha Esquerda



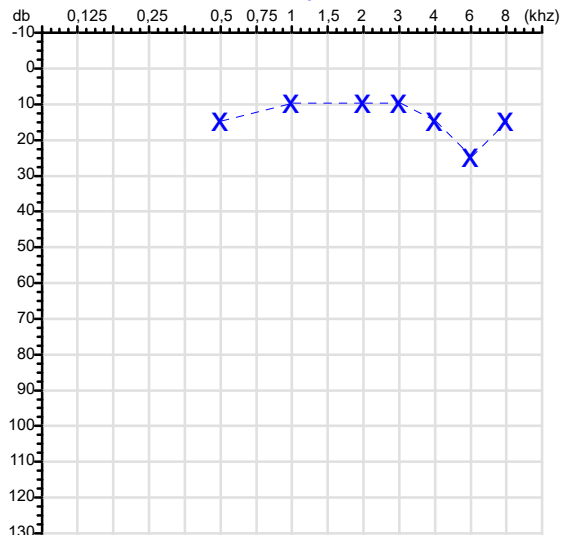

KhZ	0,25	0,5	1	2	3	4	6	8
OE db	NDG	15	10	10	10	15	25	15

KhZ	0,25	0,5	1	2	3	4	6
OE db	NDG	NDG	NDG	NDG	NDG	NDG	NDG

KhZ	0,5	1	2	=	3	4	6	=
OE db	15	10	10	12	10	15	25	17

Laudo Clínico OE

Audição normal

Classificações: tipo de perda auditiva (Silman e Silvermam - 1997), grau de perda auditiva média 500khz, 1000khz e 2000khz (Lloyd e Kaplan - 1978) e configuração audiométrica (Silman e Silverman - 1997 - adaptada de Carhart, 1945 e Lloyd e Kaplan, 1978)

Emanuel Sempio
Fonoaudiólogo
Audiologia Clínica e Ocupacional
CRFa 5-5297-8

Emanuel Sempio
Fonoaudiólogo
CRFa 5 - 5297 - 8

Assinatura eletrônica :DCFD6F7CB4CC3191C6CEED13AAFED27C

Para validar a assinatura : <https://sistema.hismet.com.br/validacao.php>*Ester Cristina Silva Pimenta*

** Assinado por biometria **

Modelo do Audiometro :AVS500 - VIBRASOM

Última Aferição :12/08/2024

Nome	ESTER CRISTINA SILVA PIMENTA		ID1	756254	Sexo	Feminino	Idade	26,7	Peso (kg)	101,00	Altura (cm)	157,0
Agrupamento	--	D.O.B.	29/10/1998	--	BMI (kg/m2)	41,0	Fumante	Não	Anos de Tabag...	--	Cig/Dia	--
Técnico	--	Médico	--	--	Classe 2	--	Etnia	--	Outros/Não Especificado			

CAPACIDADE VITAL FORÇADA

Imprimir Resultado dos testes	Definir previsão	Posição do Teste
09:27	GLI	SENTADO

		Meas.	Pred	% Pred	z score
FVC	L	3,19	3,24	98	
FEV1	L	2,85	2,82	101	
FEV1/FVC%	%	89,6	87,2	103	
FEV1/Vcmax%	%	89,6	87,2	103	



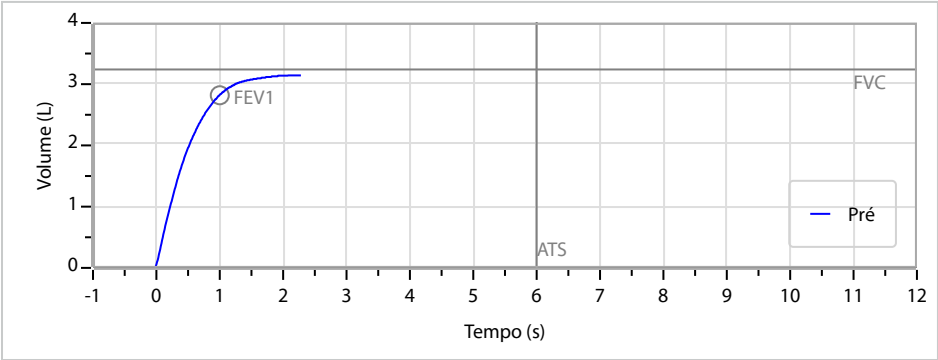

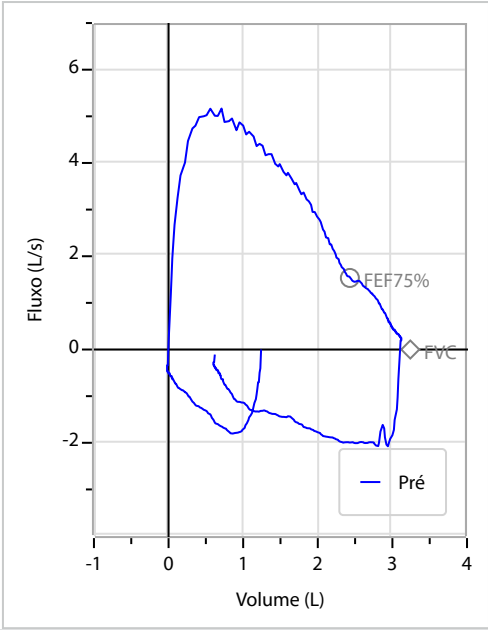

Interpretação
O indivíduo tem uma relação FEV1/FVC% de 89,6% e um valor FVC de 3,19 L que estão dentro dos limites normais. Os resultados do teste indicam uma **ESPIROMETRIA NORMAL**

Assinatura: _____

Cod.: 542068	Paciente: Ester Cristina Silva Pimenta	Sexo: Feminino	Idade: 26 (A)
Atendido em: 30/07/2025	Profissional Solicitante: Dr.(a) Rafael Correa da Costa	Cadastro de Pessoas Físicas: CPF: 01761624105	Convênio: Hismet

HEMOGRAMA

Método: Automação XNL550 Material: PLASMA EDTA Coletado em: 30/07/2025 Liberado em: 30/07/2025 14:30

Eritrograma

		Valores de Referência
Hemácias em milhões/ mm ³:	4,33	3,9 a 5,0/mm ³
Hemoglobina em g/dL.....:	12,3	11,5 a 15,5g/dL
Hematócrito em %.....:	36,7	35,0 a 45,0%
Vol. Glob. Média em fl.....:	84,8	80,0 a 96,0fl
Hem. Glob. Média em pg.....:	28,4	26,0 a 34,0pg
C.H. Glob. Média em g/dL.....:	33,5	31,0 a 36,0g/dL
RDW.....:	12,3	11,0 a 15,0%

Leucograma

				Valores de Referência
Leucócitos.....:	13.200/mm³			3.500 a 10.000/mm ³
Neutrófilos.....:	77,5%	10.230/mm³	50 a 70	2000 a 7000
Blastos.....:	0,0%	0/mm³	0	0
Promielocitos.....:	0,0%	0/mm³	0	0
Mielocitos.....:	0,0%	0/mm³	0	0
Metamielocitos.....:	0,0%	0/mm³	0	0
Bastões.....:	0,0%	0/mm³	0 a 6	0 a 600
Segmentados.....:	77,5%	10.230/mm³	50 a 70	2000 a 7000
Eosinófilos.....:	0,8%	106/mm³	2 a 4	80 a 600
Basófilos.....:	0,4%	53/mm³	0 a 2	0 a 200
Linfócitos típicos.....:	14,9%	1.967/mm³	25 a 35	1000 a 3500
Linfócitos atípicos.....:	0,0%	0/mm³	0	0
Monócitos.....:	6,4%	845/mm³	2 a 10	400 a 1000

Plaquetas

Plaquetas.....:	357.000/mm³	150.000 a 450.000/mm ³
VPM.....:	8,9/fl	6,7 a 10,0
Plaquetócrito.....:	0,32%	0,10 a 0,50%
PDW.....:	9,2	15,0 a 17,9%



Assinado Digitalmente


Leticia Rodrigues Souza
 Biomédica
 CRBM 25498

A interpretação de qualquer teste com finalidade diagnóstica ou prognóstica depende de avaliação conjunta dos dados clínicos e da história médica do paciente.

Responsável Técnico: Bruno Bini Napoleão - CRBM 2121

Endereço: Av. General Vale,350, Bandeirantes.
 Telefone:65-99295 3662
 CNPJ: 08.555.142/0001-00

Protocolo:2507301130029

Data:30/07/2025

Paciente:ESTER CRISTINA SILVA PIMENTA

Nasc.:29/10/1998 RG :-

CPF:01761624105

Exame :RX COLUNA LOMBO SACRA AP / PERFIL

Resultado

CORPOS VERTEBRAIS VISUALIZADOS COM MORFOLOGIA E TEXTURA HABITUAIS.
APÓFISES ESPINHOSAS, TRANSVERSAS E PEDÍCULOS SEM ANORMALIDADES.
TRANSIÇÃO LOMBOSSACRA DE ASPECTO NORMAL.
ESPAÇOS DISCAIS DENTRO DOS LIMITES DA NORMALIDADE.
AUSÊNCIA DE ASSIMETRIAS EVIDENTES OU ESCOLIOSE DA COLUNA.
LINHA DE PESO PROJETADO ANTERIOR A BASE DO SACRO.



Dr. Leandro M. Colmanetti

Médico Radiologista CRM 5995 MT RQE 4585 MT

v1.0 Chave:<http://sistema.imaggi.com.br/validar.php?chave=460018513523074226062544839521>



Protocolo :2507301133579

Data:30/07/2025

Paciente:ESTER CRISTINA SILVA PIMENTA

Nasc.:29/10/1998 RG :-

CPF:01761624105

Exame :RX TORAX PA

Resultado

OSSOS COM MORFOLOGIA E TEXTURA NORMAIS.
MEDIASTINO CENTRADO E SEM MASSAS VISÍVEIS NA SUA TOPOGRAFIA.
HILOS E TRAMA VASCULAR PULMONAR DE ASPECTO HABITUAL.
CAMPOS PLEUROPULMONARES COM TRANSPARÊNCIA SATISFATÓRIA.
CÚPULAS DIAFRAGMÁTICAS DE CONTORNOS NÍTIDOS E SEIOS COSTOFRÊNICOS LIVRES.
ÁREA CARDÍACA NOS LIMITES DA NORMALIDADE.



Dr. Leandro M. Colmanetti

Médico Radiologista CRM 5995 MT RQE 4585 MT

v1.0 Chave:<http://sistema.imaggi.com.br/validar.php?chave=357295058740523072869002819052>

