



ATESTADO DE ACUIDADE VISUAL

CNPJ : 03226149002206 Fantasia : MSMT COLEGIO SALESIANO SAO GONCALO
Razão Social : MISSAO SALESIANA DE MATO GROSSO
Endereço : AV. DOM BOSCO N.º 605 Complemento :
Cidade / UF : CUIABÁ / MT CEP : 78015180

Funcionário

Nome : Sidiney Benedito Jose da Penha Setor: MANUTENCAO
CPF : 34588876104 Cargo: MARCENEIRO
RG : / Nascimento: 18/05/1967

Ficha de Acuidade Visual

Longe

Método de avaliação : Escala Optométrica de Snellen

SEM CORREÇÃO

OD: 20/50

OE: 20/50

COM CORREÇÃO

OD: 20/10

OE: 20/10

Perto

Método de avaliação : Tabela de Jaeger

CORREÇÃO : NÃO

RESULTADO OLHO DIREITO : J1

RESULTADO OLHO ESQUERDO : J1

Teste Cromático

Visão Cromatica: NORMAL

Usa lente/óculos: Sim

Resultado: NORMAL

Cuiabá 31 de julho de 2025

Dr. João Batista de Almeida
Médico
CRM-MT 15709

Dr. João Batista de Almeida Junior

CRM-MT 15709

Autenticação Assintatura :91CD91F2355956A16DE27CE406E4E9DC
Para validar a assinatura : <https://sistema.hismet.com.br/validacao.php>

Exame n.º :756529

CPF :345.888.761-04
CNPJ :03.226.149/0022-06
Nascimento :18/05/1967
Motivo :Periódico
Repouso :14h
Data do Exame : 31/07/2025

Paciente :Sidiney Benedito Jose da Penha
Razão :MISSAO SALESIANA DE MATO GROSSO
Idade : 58 anos
Setor :MANUTENCAO
Função :MARCENEIRO

RG :/

Orelha Direita



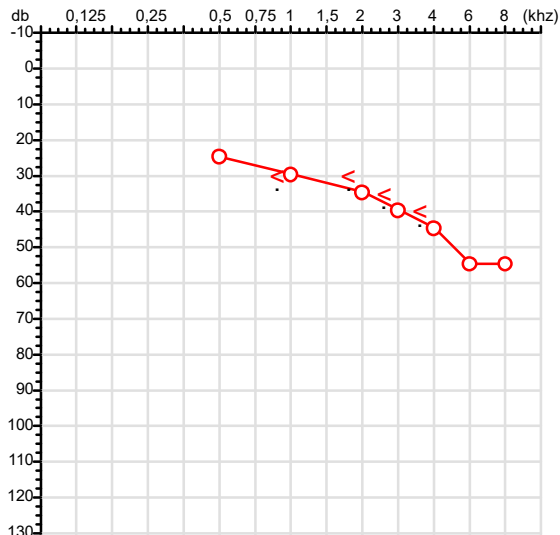

Aérea

KhZ	0,25	0,5	1	2	3	4	6	8
OD db	NDG	25	30	35	40	45	55	55

Óssea

KhZ	0,25	0,5	1	2	3	4	6
OD db	NDG	NDG	30	30	35	40	NDG

Médias Tritonais

KhZ	0,5	1	2	=	3	4	6	=
OD db	25	30	35	30	40	45	55	47

Laudo Clínico OD

Perda auditiva neurossensorial de grau leve com configuração descendente leve

Classificações: tipo de perda auditiva (Silman e Silvermam - 1997), grau de perda auditiva média 500khz, 1000khz e 2000khz (Lloyd e Kaplan - 1978) e configuração audiométrica (Silman e Silverman - 1997 - adaptada de Carhart, 1945 e Lloyd e Kaplan, 1978)

Audiometria

Orelha Esquerda



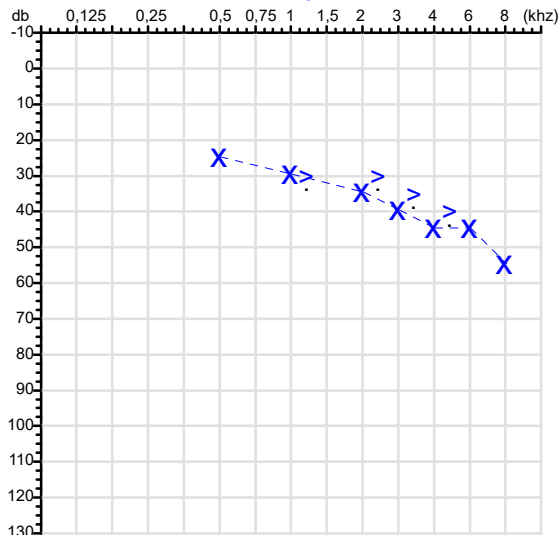

KhZ	0,25	0,5	1	2	3	4	6	8
OE db	NDG	25	30	35	40	45	45	55

KhZ	0,25	0,5	1	2	3	4	6
OE db	NDG	NDG	30	30	35	40	NDG

KhZ	0,5	1	2	=	3	4	6	=
OE db	25	30	35	30	40	45	45	43

Laudo Clínico OE

Perda auditiva neurossensorial de grau leve com configuração descendente leve

Classificações: tipo de perda auditiva (Silman e Silvermam - 1997), grau de perda auditiva média 500khz, 1000khz e 2000khz (Lloyd e Kaplan - 1978) e configuração audiométrica (Silman e Silverman - 1997 - adaptada de Carhart, 1945 e Lloyd e Kaplan, 1978)

Emanuel Sempio
Fonoaudiólogo
Audiologia Clínica e Ocupacional
CRFa/ 5-5297-8

Emanuel Sempio
Fonoaudiólogo
CRFa 5 - 5297 - 8

Assinatura eletrônica :F78F0355238493956A328A143B012CB2

Para validar a assinatura : <https://sistema.hismet.com.br/validacao.php>

Sidiney Benedito Jose da Penha

** Assinado por biometria **

Modelo do Audiometro :AVS500 - VIBRASOM

Ultima Aferição :12/08/2024

Nome	SIDINEY BENEDITO JOSE DA PENHA		ID1	756529	Sexo	Masculino	Idade	58,2	Peso (kg)	98,00	Altura (cm)	175,0
Agrupamento	--	D.O.B.	18/05/1967	--	BMI (kg/m2)	32,0	Fumante	Ex-fumante	Anos de Tabag...	10	Cig/Dia	5
Técnico	--	Médico	--	--	Classe 2	--	Etnia	--	Outros/Não Especificado			

CAPACIDADE VITAL FORÇADA		Imprimir Resultado dos testes	Definir previsão	Posição do Teste
		07:36	GLI	SENTADO

		Meas.	Pred	% Pred	z score	
FVC	L	3,07	4,18	73		
FEV1	L	2,58	3,29	78		
FEV1/FVC%	%	84,1	78,8	107		
FEV1/Vcmax%	%	84,1	78,8	107		



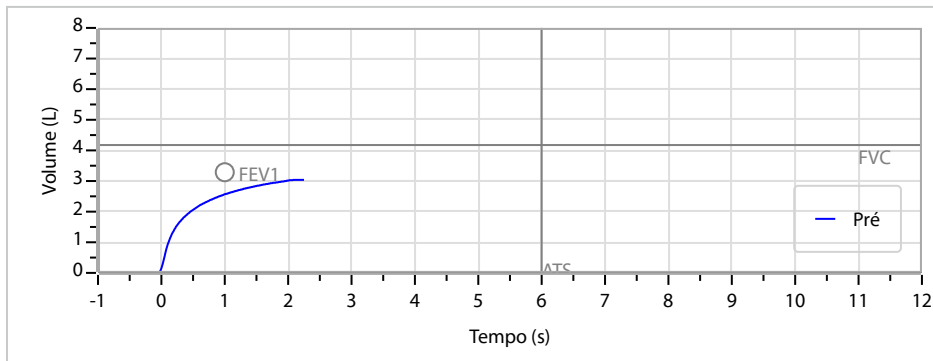

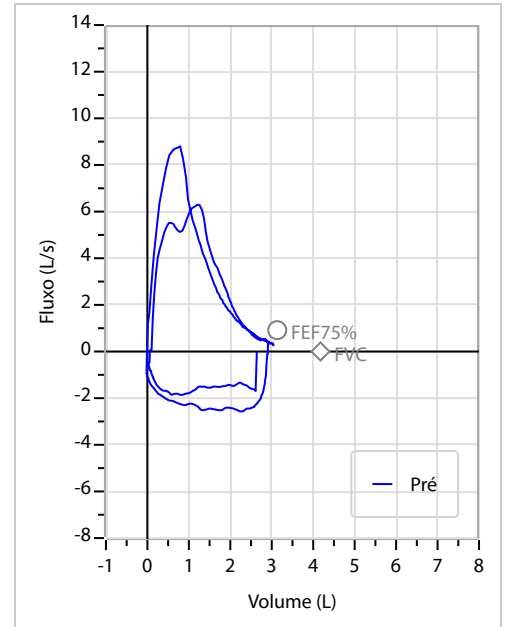

Interpretação

O indivíduo tem uma relação FEV1/FVC% de 84,1% que está dentro do limite normal e um valor FVC de 3,07 L que está abaixo de LLN. Os resultados do teste indicam uma POSSÍVEL RESTRIÇÃO.

Assinatura: _____

Protocolo:2507310841389

Data:31/07/2025

Paciente:SIDINEY BENEDITO JOSE DA PENHA

Nasc.:18/05/1967 RG :-

CPF:34588876104

Exame :RX COLUNA LOMBO SACRA AP / PERFIL

Resultado

CORPOS VERTEBRAIS VISUALIZADOS COM MORFOLOGIA E TEXTURA HABITUAIS.
APÓFISES ESPINHOSAS, TRANSVERSAS E PEDÍCULOS SEM ANORMALIDADES.
TRANSIÇÃO LOMBOSSACRA DE ASPECTO NORMAL.
ESPAÇOS DISCAIS DENTRO DOS LIMITES DA NORMALIDADE.
AUSÊNCIA DE ASSIMETRIAS EVIDENTES OU ESCOLIOSE DA COLUNA.
OSTEOFITOS MARGINAIS INCIPIENTES EM CORPOS VERTEBRAIS.
LINHA DE PESO PROJETADO ANTERIOR A BASE DO SACRO.
ALTERAÇÕES DEGENERATIVAS DAS INTERAPOFISÁRIAS EM L5-S1.



Dr. Leandro M. Colmanetti

Médico Radiologista CRM 5995 MT RQE 4585 MT

v1.0 Chave:<http://sistema.imaggi.com.br/validar.php?chave=564439728837467812704079263393>

