

IMAGGI

RADIOLOGIA

IMAGGI CLINICA DE RADIOLOGIA POR IMAGEM

Avenida General Melo , n.º 227

Dom Aquino - Cuiabá - MT (65) 3055-5926

7Y3K

FOLHA DE LEITURA RADIOLÓGICA — CLASSIFICAÇÃO INTERNACIONAL DE RADIOGRAFIAS DE PNEUMOCONIOSE - OIT 2011

Nome: NILTON LEMES GOUVEIA

RG: 662414-SSP/MT

Sexo: MASCULINO

Nascimento: 28/01/1963 62 a. 6 m.

CPF: 433.545.801-00

Controle: 1753990902

Data exame: 31/07/2025

Empresa: IMAGGI CLINICA DE RADIOLOGIA E DIAG POR

Indicação: NÃO INFORMADO

Função: NAO INFORMADO

Raio-X digital: ☒ Sim ☐ Não

Leitura em negatoscópio: ☐ Sim ☒ Não

1A - Qualidade técnica: ☒ 1 ☐ 2 ☐ 3 ☐ 4

Comentário:

1B - Radiografia normal: ☒ Sim (finalizar a leitura)

☐ Não (passe para a seção 2)

2A - Alguma anormalidade de parênquima consistente de com pneumoconiose? ☐ Sim (complete 2B e 2C)

☐ Não (passe para a seção 3)

2B - Pequenas opacidades

A) Formas e tamanhos

b) Zonas

c) Profusão

Primárias Secundárias

D E

0/- ☐ 0/0 ☐ 0/1 ☐

p ☐ s ☐ p ☐ s ☐

1/0 ☐ 1/1 ☐ 1/2 ☐

q ☐ t ☐ q ☐ t ☐

2/1 ☐ 2/2 ☐ 2/3 ☐

r ☐ u ☐ r ☐ u ☐

3/2 ☐ 3/3 ☐ 3/+ ☐

2C - Grandes opacidades

0 ☐

A ☐

B ☐

C ☐

3A - Alguma anormalidade pleural consistente com pneumoconiose? ☐ Sim (complete 3B, 3C e 3D)

☐ Não (passe para a seção 4)

3B - Placas ☐ Sim ☐ Não

Local

Calcificação

Extensão da parede (combinado perfil e frontal)

Largura (opcional) (mínimo de 3mm para

Parede em perfil

0 ☐ D ☐ E ☐

0 ☐ D ☐ E ☐

0 ☐ D ☐ 1 ☐ 2 ☐ 3 ☐

D ☐ A ☐ B ☐ C ☐

Frontal

0 ☐ D ☐ E ☐

0 ☐ D ☐ E ☐

0 ☐ E ☐ 1 ☐ 2 ☐ 3 ☐

E ☐ A ☐ B ☐ C ☐

Diafragma

0 ☐ D ☐ E ☐

0 ☐ D ☐ E ☐

Até 1/4 da parede lateral = 1

Até 1/4 da parede lateral = 1

Outros locais

0 ☐ D ☐ E ☐

0 ☐ D ☐ E ☐

1/4 à 1/2 da parede lateral = 2

1/4 à 1/2 da parede lateral = 2

> 1/2 da parede lateral = 3

> 1/2 da parede lateral = 3

3C - Obliteração do seio 0 ☐ D ☐ E ☐

3D - Espessamento pleural ☐ Sim ☐ Não

Local

Calcificação

Extensão da parede (combinado perfil e frontal)

Largura (opcional) (mínimo de 3mm para

Parede em perfil

0 ☐ D ☐ E ☐

0 ☐ D ☐ E ☐

0 ☐ D ☐ 1 ☐ 2 ☐ 3 ☐

D ☐ A ☐ B ☐ C ☐

Frontal

0 ☐ D ☐ E ☐

0 ☐ D ☐ E ☐

0 ☐ E ☐ 1 ☐ 2 ☐ 3 ☐

E ☐ A ☐ B ☐ C ☐

Até 1/4 da parede lateral = 1

Até 1/4 da parede lateral = 1

1/4 à 1/2 da parede lateral = 2

1/4 à 1/2 da parede lateral = 2

> 1/2 da parede lateral = 3

> 1/2 da parede lateral = 3

3 à 5 mm = a

5 à 10 mm = b

> 10 mm = c

4A - Outras anormalidades? ☐ Sim (complete 4B) ☐ Não (finalizar leitura)

4B - Símbolos: (\*) od: Necessário um comentário.

aa at ax bu ca cg cn co cp cv di ef em es fr hi ho id ih kl me pa pb pi px ra rp tb od

Descrição do item 4B: aa = Aorta aterosclerótica | at = Espessamento pleural apical significativo | ax = Coalescência de pequenas opacidades | bu = Bolhas | ca = Câncer | cg = Nódulos não pneumoconióticos calcificados | cn = Calcificação de pequenas opacidades pneumoconióticas | co = Anormalidade de forma e tamanho do coração | cp = Cor pulmonale | cv = Cavidade | di = Distorção significativa de estrutura intratorácica | ef = Derrame pleural | em = Enfisema | es = Calcificações em casca de ovo | fr = Fratura(s) de costela(s) recente(s) ou consolidada(s) | hi = Aumento de gânglios hilares e/ou mediastinais | ho = Faveolamento | id = Borda diafragmática mal definida | ih = Borda cardíaca mal definida | kl = Linhas septais (kerley) | me = Mesotelioma | od = Outras doenças | pa = Atelectasia laminar | pb — Banda(s) parenquimatosa(s) | pi = Espessamento pleural de cisura(s) interlobar(es) | px = Pneumotórax | ra = Atelectasia redonda | rp — Pneumoconiose reumatóide | tb = Tuberculose

4C - Comentários:

Belo Horizonte, quinta-feira, 31 de julho de 2025

17:27:22

Página 1 de 1

Dr. Carlos Eduardo Passos

CRM 87895

Dr Carlos Eduardo Passos

CRM 87895 RQE 52700 - Radiologista

Acesse <https://www.wmilaudos.com.br/validacao-de-laudos> e informe o TOKEN

KDU4HXMFPZGT6J7N

## Exame n.º :756806

CPF :433.545.801-00 Paciente :Nilton Lemes Gouveia  
CNPJ :59.588.951/0001-76 Razão :ROCA MADEIRAS E BENEFICIAMENTOS LTDA  
Nascimento :28/01/1963 Idade : 62 anos  
Motivo :Mudança de Riscos Ocupacionais :GERAL  
Repouso :14h Função :MOTORISTA DE CAMINHAO  
Data do Exame : 31/07/2025

RG :662414/SSP/MT

## Audiometria

## Orelha Direita



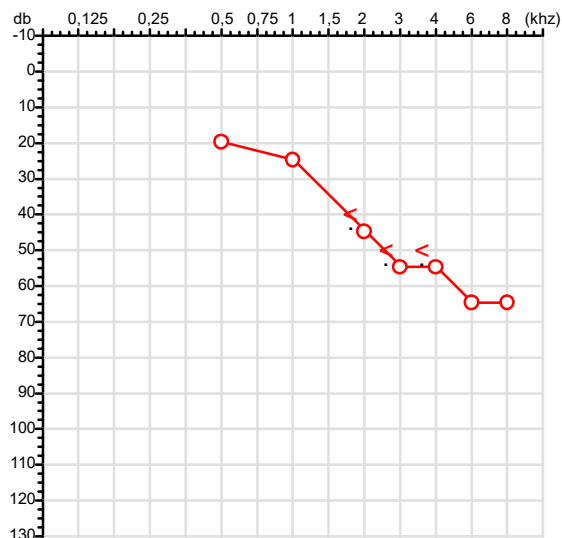

## Aérea

| KhZ   | 0,25 | 0,5 | 1  | 2  | 3  | 4  | 6  | 8  |
|-------|------|-----|----|----|----|----|----|----|
| OD db | NDG  | 20  | 25 | 45 | 55 | 55 | 65 | 65 |

## Óssea

| KhZ   | 0,25 | 0,5 | 1   | 2  | 3  | 4  | 6   |
|-------|------|-----|-----|----|----|----|-----|
| OD db | NDG  | NDG | NDG | 40 | 50 | 50 | NDG |

## Médias Tritonais

| KhZ   | 0,5 | 1  | 2  | =  | 3  | 4  | 6  | =  |
|-------|-----|----|----|----|----|----|----|----|
| OD db | 20  | 25 | 45 | 30 | 55 | 55 | 65 | 58 |

## Laudo Clínico OD

Perda auditiva neurossensorial de grau leve com configuração descendente acentuada

Classificações: tipo de perda auditiva (Silman e Silvermam - 1997), grau de perda auditiva média 500khz, 1000khz e 2000khz (Lloyd e Kaplan - 1978) e configuração audiométrica (Silman e Silverman - 1997 - adaptada de Carhart, 1945 e Lloyd e Kaplan, 1978)

## Orelha Esquerda



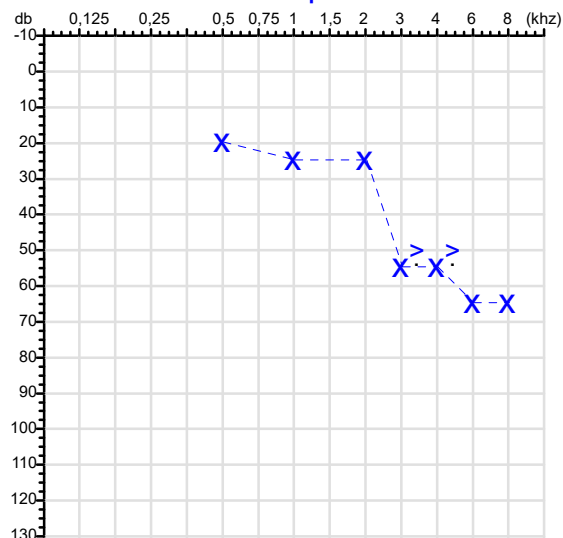

| KhZ   | 0,25 | 0,5 | 1  | 2  | 3  | 4  | 6  | 8  |
|-------|------|-----|----|----|----|----|----|----|
| OE db | NDG  | 20  | 25 | 25 | 55 | 55 | 65 | 65 |

| KhZ   | 0,25 | 0,5 | 1   | 2   | 3  | 4  | 6   |
|-------|------|-----|-----|-----|----|----|-----|
| OE db | NDG  | NDG | NDG | NDG | 50 | 50 | NDG |

| KhZ   | 0,5 | 1  | 2  | =  | 3  | 4  | 6  | =  |
|-------|-----|----|----|----|----|----|----|----|
| OE db | 20  | 25 | 25 | 23 | 55 | 55 | 65 | 58 |

## Laudo Clínico OE

Alteração auditiva neurossensorial com configuração descendente em rampa

Classificações: tipo de perda auditiva (Silman e Silvermam - 1997), grau de perda auditiva média 500khz, 1000khz e 2000khz (Lloyd e Kaplan - 1978) e configuração audiométrica (Silman e Silverman - 1997 - adaptada de Carhart, 1945 e Lloyd e Kaplan, 1978)

*Emanuel Sempio*  
Fonoaudiólogo  
Audiologia Clínica e Ocupacional  
CRFa 5-5297-8

Emanuel Sempio  
Fonoaudiólogo  
CRFa 5 - 5297 - 8

Assinatura eletrônica :07C7A6C7F49C2016A61660E951D29C0E

Para validar a assinatura : <https://sistema.hismet.com.br/validacao.php>

*Nilton Lemes Gouveia*

\*\* Assinado por biometria \*\*

Modelo do Audiometro :AVS500 - VIBRASOM

Última Aferição :12/08/2024

HISMET - MEDICINA DO TRABALHO  
AV. GENERAL MELLO, 227. POÇÃO. CUIABÁ MT  
Tel. (65)3321-7051

ID:756806

Primeiro Nome:ilton lemes

Sobrenome:

Data:31/07/2025

Data de nascimento:28/01/1963

Sexo :Macho

Peso (kg):66.0

Altura (cm):178.0



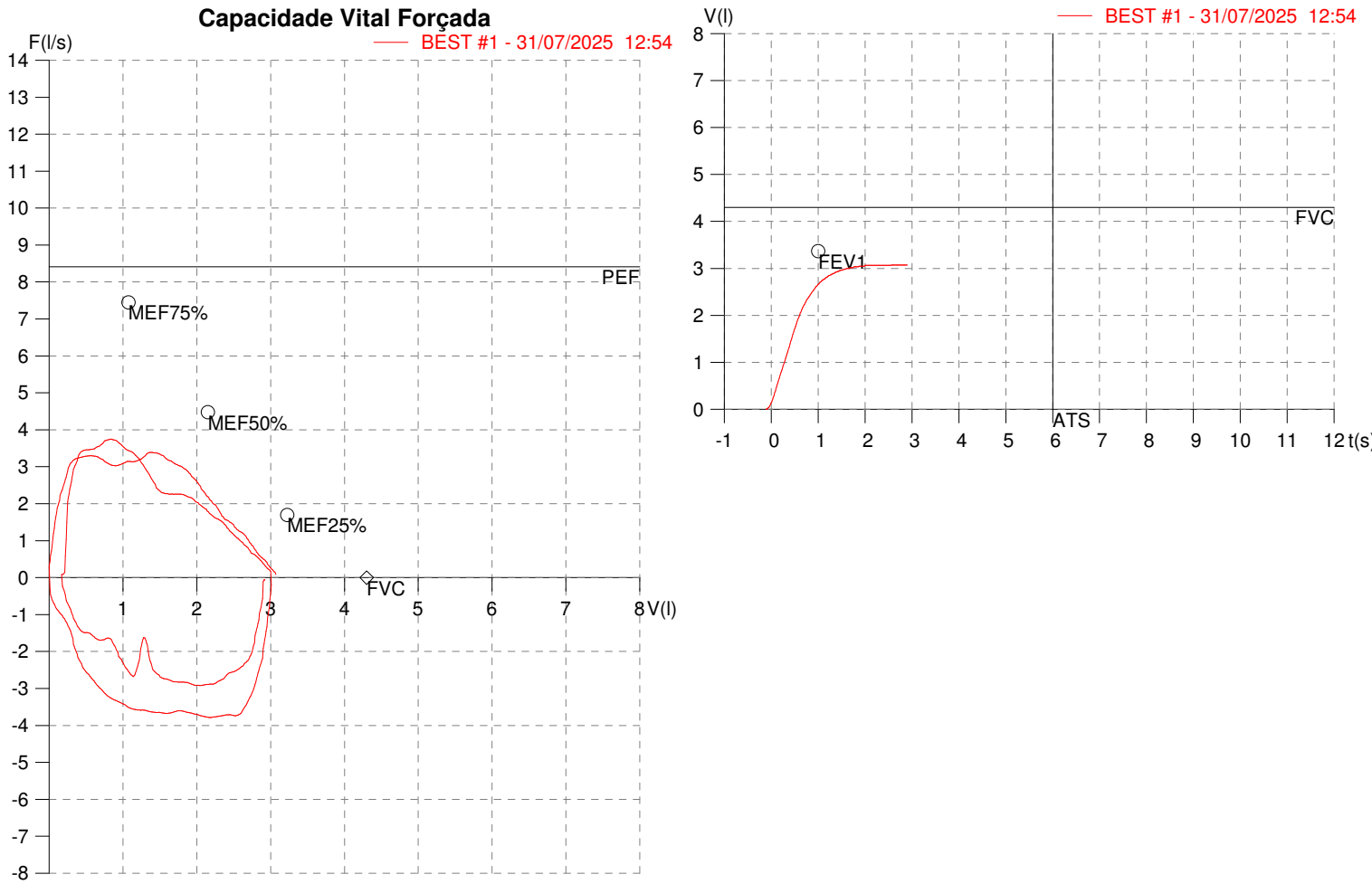

|                            |                                                            |                                                  |                     |
|----------------------------|------------------------------------------------------------|--------------------------------------------------|---------------------|
| Cod.:<br>542550            | Paciente:<br><b>Nilton Lemes Gouveia</b>                   | Sexo:<br>Masculino                               | Idade:<br>62 (A)    |
| Atendido em:<br>31/07/2025 | Profissional Solicitante:<br>Dr.(a) Rafael Correa da Costa | Cadastro de Pessoas Físicas:<br>CPF: 43354580100 | Convênio:<br>Hismet |

## HEMOGRAMA

Método: Automação XNL550 Material: PLASMA EDTA Coletado em: 31/07/2025 Liberado em: 01/08/2025 09:47

### Eritrograma

|                                             |             | Valores de Referência       |
|---------------------------------------------|-------------|-----------------------------|
| Hemácias em milhões/ mm <sup>3</sup> .....: | <b>4,26</b> | 4,30 a 5,70/mm <sup>3</sup> |
| Hemoglobina em g/dL.....:                   | <b>13,8</b> | 13,5 a 17,5g/dL             |
| Hematócrito em %.....:                      | <b>40,5</b> | 39,0 a 50,0%                |
| Vol. Glob. Média em fl.....:                | <b>95,1</b> | 80,0 a 95,0fl               |
| Hem. Glob. Média em pg.....:                | <b>32,4</b> | 26,0 a 34,0pg               |
| C.H. Glob. Média em g/dL.....:              | <b>34,1</b> | 31,0 a 36,0g/dL             |
| RDW.....:                                   | <b>12,3</b> | 11,0 a 15,0%                |

### Leucograma

|                           |                             |                             |         | Valores de Referência          |
|---------------------------|-----------------------------|-----------------------------|---------|--------------------------------|
| Leucócitos.....:          | <b>7.980/mm<sup>3</sup></b> |                             |         | 3.500 a 10.000/mm <sup>3</sup> |
| Neutrófilos.....:         | <b>58,1%</b>                | <b>4.636/mm<sup>3</sup></b> | 50 a 70 | 2000 a 7000                    |
| Blastos.....:             | <b>0,0%</b>                 | <b>0/mm<sup>3</sup></b>     | 0       | 0                              |
| Promielocitos.....:       | <b>0,0%</b>                 | <b>0/mm<sup>3</sup></b>     | 0       | 0                              |
| Mielocitos.....:          | <b>0,0%</b>                 | <b>0/mm<sup>3</sup></b>     | 0       | 0                              |
| Metamielocitos.....:      | <b>0,0%</b>                 | <b>0/mm<sup>3</sup></b>     | 0       | 0                              |
| Bastões.....:             | <b>0,0%</b>                 | <b>0/mm<sup>3</sup></b>     | 0 a 6   | 0 a 600                        |
| Segmentados.....:         | <b>58,1%</b>                | <b>4.636/mm<sup>3</sup></b> | 50 a 70 | 2000 a 7000                    |
| Eosinófilos.....:         | <b>10,3%</b>                | <b>822/mm<sup>3</sup></b>   | 2 a 4   | 80 a 600                       |
| Basófilos.....:           | <b>0,5%</b>                 | <b>40/mm<sup>3</sup></b>    | 0 a 2   | 0 a 200                        |
| Linfócitos típicos.....:  | <b>22,1%</b>                | <b>1.764/mm<sup>3</sup></b> | 25 a 35 | 1000 a 3500                    |
| Linfócitos atípicos.....: | <b>0,0%</b>                 | <b>0/mm<sup>3</sup></b>     | 0       | 0                              |
| Monócitos.....:           | <b>9,0%</b>                 | <b>718/mm<sup>3</sup></b>   | 2 a 10  | 400 a 1000                     |

### Plaquetas

|                     |                               |                                   |
|---------------------|-------------------------------|-----------------------------------|
| Plaquetas.....:     | <b>189.000/mm<sup>3</sup></b> | 150.000 a 450.000/mm <sup>3</sup> |
| VPM.....:           | <b>10,7/fl</b>                | 6,7 a 10,0fl                      |
| Plaquetócrito.....: | <b>0,200%</b>                 | 0,10 a 0,50%                      |
| PDW.....:           | <b>12,7</b>                   | 15,0 a 17,9%                      |



Assinado Digitalmente

  
Suzane Naiara dos Santos Duarte  
Biomédica  
CRBM - 25964

A interpretação de qualquer teste com finalidade diagnóstica ou prognóstica depende de avaliação conjunta dos dados clínicos e da história médica do paciente.

Responsável Técnico: Bruno Bini Napoleão - CRBM 2121

Endereço: Av. General Vale,350, Bandeirantes.  
Telefone:65-99295 3662  
CNPJ: 08.555.542