

Cod.: 542585	Paciente: Bruna Kiara Mazotini Alves	Sexo: Feminino	Idade: 26 (A)
Atendido em: 01/08/2025	Profissional Solicitante: Dr.(a) Rafael Correa da Costa	Cadastro de Pessoas Físicas: CPF: 51320825800	Convênio: Hismet

HEMOGRAMA

Método: Automação XNL550 Material: PLASMA EDTA Coletado em: 01/08/2025 Liberado em: 01/08/2025 11:38

Eritrograma

		Valores de Referência
Hemácias em milhões/ mm ³:	4,87	3,9 a 5,0/mm ³
Hemoglobina em g/dL.....:	13,7	11,5 a 15,5g/dL
Hematócrito em %.....:	41,1	35,0 a 45,0%
Vol. Glob. Média em fl.....:	84,4	80,0 a 96,0fl
Hem. Glob. Média em pg.....:	28,1	26,0 a 34,0pg
C.H. Glob. Média em g/dL.....:	33,3	31,0 a 36,0g/dL
RDW.....:	12,5	11,0 a 15,0%

Leucograma

			Valores de Referência
Leucócitos.....:	7.470/mm³		3.500 a 10.000/mm ³
Neutrófilos.....:	60,4%	4.512/mm³	50 a 70
Blastos.....:	0,0%	0/mm³	0
Promielocitos.....:	0,0%	0/mm³	0
Mielocitos.....:	0,0%	0/mm³	0
Metamielocitos.....:	0,0%	0/mm³	0
Bastões.....:	0,0%	0/mm³	0 a 6
Segmentados.....:	60,4%	4.512/mm³	50 a 70
Eosinófilos.....:	2,1%	157/mm³	2 a 4
Basófilos.....:	0,8%	60/mm³	0 a 2
Linfócitos típicos.....:	30,0%	2.241/mm³	25 a 35
Linfócitos atípicos.....:	0,0%	0/mm³	0
Monócitos.....:	6,7%	500/mm³	2 a 10

Plaquetas

Plaquetas.....:	310.000/mm³	150.000 a 450.000/mm ³
VPM.....:	10,4/fl	6,7 a 10,0
Plaquetócrito.....:	0,32%	0,10 a 0,50%
PDW.....:	12,3	15,0 a 17,9%



Assinado Digitalmente


Dra. Julia Cristina da Silva
Biomédica
CRBM - 24963

A interpretação de qualquer teste com finalidade diagnóstica ou prognóstica depende de avaliação conjunta dos dados clínicos e da história médica do paciente.

Responsável Técnico: Bruno Bini Napoleão - CRBM 2121

Endereço: Av. General Vale,350, Bandeirantes.
Telefone:65-99295 3662
CNPJ: 08.555.542

Exame n.º :756880

CPF :513.208.258-00
CNPJ :01.637.895/0184-22
Nascimento :29/04/1999
Motivo :Admissional
Repouso :14h
Data do Exame : 01/08/2025

Paciente :Bruna Kiara Mazotini Alves
Razão :VOTORANTIM CIMENTOS SA
Idade : 26 anos
Setor :GERAL
Função :LABORATORISTA II

RG :542861963/SSP/MT

Audiometria

Orelha Direita



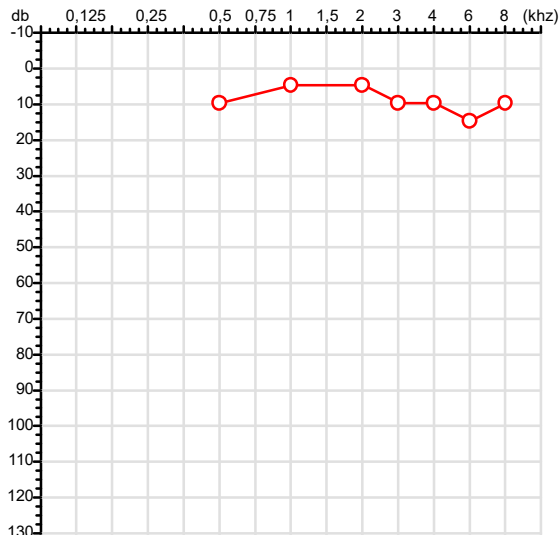

Orelha Esquerda



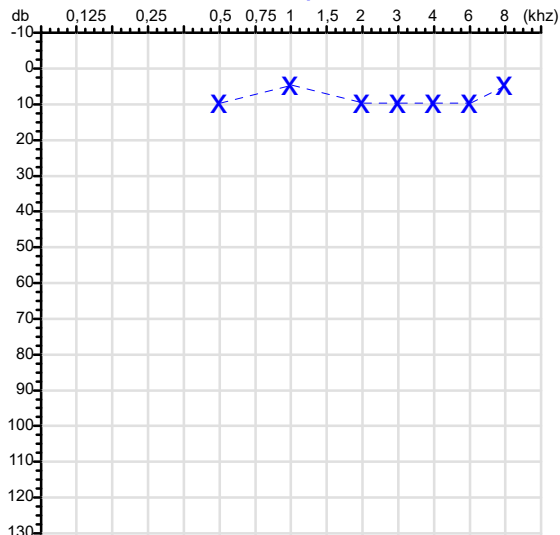

Aérea

Khz	0,25	0,5	1	2	3	4	6	8
OD db	NDG	10	5	5	10	10	15	10

Óssea

Khz	0,25	0,5	1	2	3	4	6
OD db	NDG	NDG	NDG	NDG	NDG	NDG	NDG

Médias Tritonais

Khz	0,5	1	2	=	3	4	6	=
OD db	10	5	5	7	10	10	15	12

Laudo Clínico OD

Audição normal

Classificações: tipo de perda auditiva (Silman e Silvermam - 1997), grau de perda auditiva média 500khz, 1000khz e 2000khz (Lloyd e Kaplan - 1978) e configuração audiométrica (Silman e Silverman - 1997 - adaptada de Carhart, 1945 e Lloyd e Kaplan, 1978)

Emanuel Sempio
Fonoaudiólogo
Audiologia Clínica e Ocupacional
CRFa 5-5297-8

Emanuel Sempio
Fonoaudiólogo
CRFa 5 - 5297 - 8

Assinatura eletrônica :E31A18E45BD23EFF4E2ABF8FF2809E85

Para validar a assinatura : <https://sistema.hismet.com.br/validacao.php>*Bruna Kiara Mazotini Alves*

** Assinado por biometria **

Modelo do Audiometro :AVS500 - VIBRASOM

Última Aferição :12/08/2024



ATESTADO DE ACUIDADE VISUAL

CNPJ : 01637895018422 Fantasia : VOTORANTIM CUIABA
Razão Social : VOTORANTIM CIMENTOS SA
Endereço : ROD. MT 401 N.º S/N Complemento : KM 14,4 ZONA RURAL FAZ. BELA VISTA
Cidade / UF : CUIABÁ / MT CEP : 78108000

Funcionário

Nome : Bruna Kiara Mazotini Alves Setor: GERAL
CPF : 51320825800 Cargo: LABORATORISTA II
RG : 542861963 / SSP/MT Nascimento: 29/04/1999

Ficha de Acuidade Visual

Longe

Método de avaliação : Escala Optométrica de Snellen

SEM CORREÇÃO

OD: 20/10

OE: 20/10

COM CORREÇÃO

OD: /

OE: /

Perto

Método de avaliação : Tabela de Jaeger

CORREÇÃO : NÃO

RESULTADO OLHO DIREITO : J1

RESULTADO OLHO ESQUERDO : J1

Teste Cromático

Visão Cromatica: NORMAL

Usa lente/óculos: Não

Resultado: NORMAL

Cuiabá 1 de agosto de 2025

Dr. João Batista de Almeida
Médico
CRM-MT 15709

Dr. João Batista de Almeida Junior

CRM-MT 15709

Autenticação Assintatura :D97D5F6B19AC561E0817571F806120F5
Para validar a assinatura : <https://sistema.hismet.com.br/validacao.php>

Protocolo:2508010903019

Data:01/08/2025

Paciente:BRUNA KIARA MAZOTINI ALVES

Nasc.:29/04/1999 RG :542861963-SSP/MT

CPF:51320825800

Exame :RX COLUNA CERVICAL AP / PERFIL

Resultado

CORPOS VERTEBRAIS VISUALIZADOS COM MORFOLOGIA E TEXTURA HABITUAIS.
APÓFISES ESPINHOSAS, TRANSVERSAS E PEDÍCULOS SEM ANORMALIDADES.
ESPAÇOS DISCAIS DENTRO DOS LIMITES DA NORMALIDADE.
AUSÊNCIA DE ASSIMETRIAS EVIDENTES OU ESCOLIOSE DA COLUNA.



Dr. Leandro M. Colmanetti

Médico Radiologista CRM 5995 MT RQE 4585 MT

v1.0 Chave:<http://sistema.imaggi.com.br/validar.php?chave=413607593415477451146041802260>



Cod.: 542585	Paciente: Bruna Kiara Mazotini Alves	Sexo: Feminino	Idade: 26 (A)
Atendido em: 01/08/2025	Profissional Solicitante: Dr.(a) Rafael Correa da Costa	Cadastro de Pessoas Físicas: CPF: 51320825800	Convênio: Hismet

GLICOSE EM JEJUM

81 mg/dL

Método: Enzimático Colorimétrico Material: Soro Coletado em: 01/08/2025 Liberado em: 01/08/2025 11:21

Valores de Referência:

70 a 99 mg/dL



Assinado Digitalmente



Dra. Julia Cristina da Silva
Biomédica
CRBM - 24963

A interpretação de qualquer teste com finalidade diagnóstica ou prognóstica depende de avaliação conjunta dos dados clínicos e da história médica do paciente.

Responsável Técnico: Bruno Bini Napoleão - CRBM 2121

Endereço: Av. General Vale, 350, Bandeirantes.
Telefone: 65-99295 3662

Protocolo:25080109334048

Data:01/08/2025

Paciente:BRUNA KIARA MAZOTINI ALVES

Nasc.:29/04/1999 RG :542861963-SSP/MT

CPF:51320825800

Exame :ELETROCARDIOGRAMA ECG

Resultado

FC = 60BPM (VARIA DE DE 50 A 100BPM, DE ACORDO COM AS ÚLTIMAS DIRETRIZES DE ECG DA SBC).

P-R = 0,12S (NORMAL = 0,10 A 0,20S), P SINUSAL (ONDA P SINUSAL SE POSITIVA E, D1, D2, D3, AVF).

QRS = 0,08S (NORMAL = 0,07 A 0,11S) OBS: Q PATOLÓGICA SE AMPLITUDE FOR PELO MENOS 25% DA ONDA R.

QTC = 0,36_S (NORMAL = 0,34 A 0,45S P/ HOMENS A 0,47S P/ MULHERES).

RITMO SINUSAL.

SÂQRS = +60° (NORMAL = 0 A 90°, ALGUNS AUTORES CONSIDERAM NORMAL = -30 A +110°).

Impressão diagnóstica

DENTRO DOS PARÂMETROS NORMAIS.

DRA. JAMILA LEITE XAVIER
Cardiologista CRM MT 6422 RQE 4016 MT

Dr. Jamila L. Xavier
36058155418210180065618

v1.0 Chave:<http://sistema.imaggi.com.br/validar.php?chave=723488336058155418210180065618>

CRM-MT 6422

AV. GENERAL MELLO, 227 - POÇÃO - CEP 78015-300 - CUIABÁ - MT

FONE: (65) 3055-2051 - IMAGGI@IMAGGI.COM.BR



Protocolo : 25080110032532

Data : 01/08/2025

Paciente : BRUNA KIARA MAZOTINI ALVES

Nasc. : 29/04/1999 RG : 542861963-SSP/MT

CPF : 51320825800

Exame : ELETROENCEFALOGRAMA CLINICO

Resultado

A ATIVIDADE ELÉTRICA CEREBRAL DE REPOUSO MOSTROU-SE SIMÉTRICA ENTRE ÁREAS HOMÓLOGAS, ORGANIZADA, CONSTITUÍDA POR UM RITMO ALFA DOMINANTE, 09-10HZ DE MÉDIA AMPLITUDE, COM PREDOMÍNIO NAS REGIÕES POSTERIO.
AUSÊNCIA DE ATIVIDADE EPILEPTIFORME.
DURANTE TODO O DECORRER DO EXAME, MESMO COM A ATIVAÇÃO PELA HIPERPNÉIA, NÃO FORAM REGISTRADOS GRAFOELEMENTOS PATOLÓGICOS.
ELETROENCEFALOGRAMA DIGITAL, REALIZADO DURANTE VIGÍLIA, EM CONDIÇÕES TÉCNICAS SATISFATÓRIAS.

Impressão diagnóstica

DENTRO DOS PARÂMETROS NORMAIS.

DR. CESAR ANDROLAGE
Neurologista CRM 7432 MT RQE 4011 MT
CRM-MT 7432

v1.0 Chave: <http://sistema.imaggi.com.br/validar.php?chave=854374708715861657665397482941>



Protocolo :2508010909219

Data :01/08/2025

Paciente:BRUNA KIARA MAZOTINI ALVES

Nasc.:29/04/1999 RG :542861963-SSP/MT

CPF:51320825800

Exame :RX COLUNA LOMBAR AP/P

Resultado

CORPOS VERTEBRAIS VISUALIZADOS COM MORFOLOGIA E TEXTURA HABITUAIS.
APÓFISES ESPINHOSAS, TRANSVERSAS E PEDÍCULOS SEM ANORMALIDADES.
TRANSIÇÃO LOMBOSSACRA DE ASPECTO NORMAL.
ESPAÇOS DISCAIS DENTRO DOS LIMITES DA NORMALIDADE.
AUSÊNCIA DE ASSIMETRIAS EVIDENTES OU ESCOLIOSE DA COLUNA.
LINHA DE PESO PROJETADO ANTERIOR A BASE DO SACRO.



Dr. Leandro M. Colmanetti

Médico Radiologista CRM 5995 MT RQE 4585 MT

v1.0 Chave:<http://sistema.imaggi.com.br/validar.php?chave=056598998956879058230776058196>





ATENDIMENTO CLÍNICO
EXAME N.º 756880

Paciente

Nome : BRUNA KIARA MAZOTINI ALVES

CPF : 51320825800

RG : 542861963/SSP/MT

Cargo : LABORATORISTA II

Nascimento : 29/04/1999

Self Report Questionnaire

Instrumento de rastreamento de TMC - SRQ 20 - Versão para língua portuguesa

- | | |
|--|-------------------|
| 1. Tem dores de cabeça freqüentes? | () Sim (X) Não |
| 2. Tem falta de apetite? | () Sim (X) Não |
| 3. Dorme mal? | () Sim (X) Não |
| 4. Assusta-se com facilidade? | () Sim (X) Não |
| 5. Tem tremores nas mãos? | () Sim (X) Não |
| 6. Sente-se nervoso(a), tenso(a), ou preocupado(a)? | () Sim (X) Não |
| 7. Tem má digestão? | () Sim (X) Não |
| 8. Tem dificuldade de pensar com clareza? | () Sim (X) Não |
| 9. Tem se sentido triste ultimamente? | () Sim (X) Não |
| 10. Tem chorado mais do que o costume? | () Sim (X) Não |
| 11. Encontra dificuldades para realizar suas atividades diárias? | () Sim (X) Não |
| 12. Tem dificuldade para tomar decisões? | () Sim (X) Não |
| 13. Tem dificuldades no serviço?(seu trabalho lhe causa sofrimento)? | () Sim (X) Não |
| 14. É incapaz de desempenhar um papel útil em sua vida? | () Sim (X) Não |
| 15. Tem perdido o interesse pelas coisas? | () Sim (X) Não |
| 16. Você se sente uma pessoa inútil, sem préstimo? | () Sim (X) Não |
| 17. Tem tido idéias de acabar com a vida? | () Sim (X) Não |
| 18. Sente-se cansado(a) o tempo todo? | () Sim (X) Não |
| 19. Tem sensações desagradáveis no estomago ? | () Sim (X) Não |
| 20. Você se cansa com facilidade? | () Sim (X) Não |

Nota de corte: 6. Acima de 06 pontos encaminhar para avaliação com a Psicóloga ou psiquiatra, dependendo da gravidade.

Cuiabá-MT, 01 de agosto de 2025



Como validar o documento pelo ITI:
Leia o qr-code e siga as instruções na página que será aberta.



**IMAGGI CLINICA DE RADIOLOGIA POR IMAGEM**

Avenida General Melo , n.º 227
Dom Aquino - Cuiabá - MT (65) 3055-5926

F7E3 **FOLHA DE LEITURA RADIOLÓGICA — CLASSIFICAÇÃO INTERNACIONAL DE RADIOGRAFIAS DE PNEUMOCONIOSE - OIT 2011****Nome:** BRUNA KIARA MAZOTINI ALVES**RG:** 542861963-SSP/MT**Sexo:** FEMININO**Nascimento:** 29/04/1999 26 a. 3 m.**CPF:** 513.208.258-00**Controle:** 1754050495**Data exame:** 01/08/2025**Empresa:** IMAGGI CLINICA DE RADIOLOGIA E DIAG POR**Indicação:** NÃO INFORMADO**Função:** NAO INFORMADO**Raio-X digital:** ☐ Sim ☒ Não**Leitura em negatoscópio:** ☒ Sim ☐ Não**1A - Qualidade técnica:** ☒ 1 ☐ 2 ☐ 3 ☐ 4
Comentário:**1B - Radiografia normal:** ☒ Sim (finalizar a leitura)
☐ Não (passe para a seção 2)**2A - Alguma anormalidade de parênquima consistente de com pneumoconiose?** ☐ Sim (complete 2B e 2C)
☐ Não (passe para a seção 3)**2B - Pequenas opacidades**

A) Formas e tamanhos		b) Zonas		C) Profusão	
Primárias	Secundárias	D	E	0/-	0/1
p	s			0/0	0/1
q	t			1/0	1/1
r	u			2/1	2/2
				3/2	3/3

2C - Grandes opacidades0 ☐ A ☐ B ☐ C ☐**3A - Alguma anormalidade pleural consistente com pneumoconiose?** ☐ Sim (complete 3B, 3C e 3D)
☐ Não (passe para a seção 4)**3B - Placas** ☐ Sim ☐ Não

Local	Calcificação	Extensão da parede (combinado perfil e frontal)	Largura (opcional) (mínimo de 3mm para
Parede em perfil	0 ☐ D ☐ E ☐	0 ☐ D ☐ 1 ☐ 2 ☐ 3 ☐	D ☐ A ☐ B ☐ C ☐
Frontal	0 ☐ D ☐ E ☐	0 ☐ E ☐ 1 ☐ 2 ☐ 3 ☐	E ☐ A ☐ B ☐ C ☐
Diafragma	0 ☐ D ☐ E ☐	Até 1/4 da parede lateral = 1	Até 1/4 da parede lateral = 1
Outros locais	0 ☐ D ☐ E ☐	1/4 à 1/2 da parede lateral = 2	1/4 à 1/2 da parede lateral = 2
		> 1/2 da parede lateral = 3	> 1/2 da parede lateral = 3

3C - Obliteração do seio 0 ☐ D ☐ E ☐**3D - Espessamento pleural** ☐ Sim ☐ Não

Local	Calcificação	Extensão da parede (combinado perfil e frontal)	Largura (opcional) (mínimo de 3mm para
Parede em perfil	0 ☐ D ☐ E ☐	0 ☐ D ☐ 1 ☐ 2 ☐ 3 ☐	D ☐ A ☐ B ☐ C ☐
Frontal	0 ☐ D ☐ E ☐	0 ☐ E ☐ 1 ☐ 2 ☐ 3 ☐	E ☐ A ☐ B ☐ C ☐
		Até 1/4 da parede lateral = 1	3 à 5 mm = a
		1/4 à 1/2 da parede lateral = 2	5 à 10 mm = b
		> 1/2 da parede lateral = 3	> 10 mm = c

4A - Outras anormalidades? ☐ Sim (complete 4B) ☐ Não (finalizar leitura)**4B - Símbolos: (*) od: Necessário um comentário.**

aa	at	ax	bu	ca	cg	cn	co	cp	cv	di	ef	em	es	fr	hi	ho	id	ih	kl	me	pa	pb	pi	px	ra	rp	tb	od
----	----	----	----	----	----	----	----	----	----	----	----	----	----	----	----	----	----	----	----	----	----	----	----	----	----	----	----	----

Descrição do item 4B: aa = Aorta aterosclerótica | at = Espessamento pleural apical significativo | ax = Coalescência de pequenas opacidades | bu = Bolhas | ca = Câncer | cg = Nódulos não pneumoconióticos calcificados | cn = Calcificação de pequenas opacidades pneumoconióticas | co = Anormalidade de forma e tamanho do coração | cp = Cor pulmonale | cv = Cavidade | di = Distorção significativa de estrutura intratorácica | ef = Derrame pleural | em = Enfisema | es = Calcificações em casca de ovo | fr = Fratura(s) de costela(s) recente(s) ou consolidada(s) | hi = Aumento de gânglios hilares e/ou mediastinais | ho = Faveolamento | id = Borda diafragmática mal definida | ih = Borda cardíaca mal definida | kl = Linhas septais (kerley) | me = Mesotelioma | od = Outras doenças | pa = Atelectasia laminar | pb — Banda(s) parenquimatosa(s) | pi = Espessamento pleural de cisura(s) interlobar(es) | px = Pneumotórax | ra = Atelectasia redonda | rp — Pneumoconiose reumatóide | tb = Tuberculose

4C - Comentários:

Belo Horizonte, sexta-feira, 1 de agosto de 2025

11:40:50

Página 1 de 1

Dr. Henrique Trigo
Médico
CRM 15422

Dr Henrique Trigo

CRM: 95422 - RqE Nº: 26347 -

Nome	BRUNA KIARA MAZOTINI ALVES		ID1	756880	Sexo	Feminino	Idade	26,2	Peso (kg)	69,00	Altura (cm)	170,0
Agrupamento	--	D.O.B.	29/04/1999	--	BMI (kg/m2)	23,9	Fumante	Não	Anos de Tabag...	--	Cig/Dia	--
Técnico	--	Médico	--	--	Classe 2	--	Etnia	--	Outros/Não Especificado			

CAPACIDADE VITAL FORÇADA	Imprimir Resultado dos testes	Definir previsão	Posição do Teste
	09:01	GLI	SENTADO

		Meas.	Pred	% Pred	z score	
FVC	L	3,12	3,88	80		

FEV1	L	2,96	3,34	88		

FEV1/FVC%	%	94,9	86,6	110		

FEV1/Vcmax%	%	94,9	86,6	110		



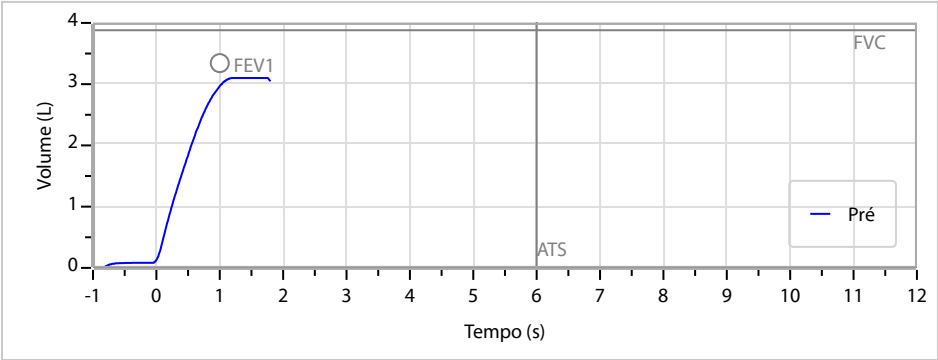

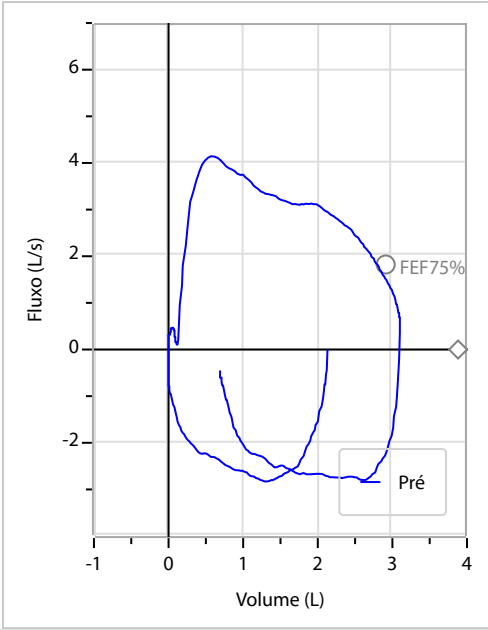

Interpretação
O indivíduo tem uma relação FEV1/FVC% de 94,9% que está dentro do limite normal e um valor FVC de 3,12 L que está abaixo de LLN. Os resultados do teste indicam uma POSSÍVEL RESTRIÇÃO.

Assinatura: _____