



ATESTADO DE ACUIDADE VISUAL

CNPJ : 37457942000103 Fantasia : TRAEI TRANSFORMADORES ELETRICOS
Razão Social : TRAEI TRANSFORMADORES ELETRICOS LTDA
Endereço : RUA N N.º 244 Complemento : QUADRA 17
Cidade / UF : CUIABÁ / MT CEP : 78098400

Funcionário

Nome : Marcelo Goncalves de Queiroz Setor: MEDIA FORCA - BOBINAGEM BT - MEDIA FORCA
CPF : 00199802130 Cargo: BOBINADOR(A) PLENO
RG : 13705962 / SSP/MT Nascimento: 23/06/1982

Ficha de Acuidade Visual

Longe

Método de avaliação : Escala Optométrica de Snellen

SEM CORREÇÃO

OD: 20/10

OE: 20/10

COM CORREÇÃO

OD: /

OE: /

Perto

Método de avaliação : Tabela de Jaeger

CORREÇÃO : NÃO

RESULTADO OLHO DIREITO : J1

RESULTADO OLHO ESQUERDO : J1

Teste Cromático

Visão Cromatica: NORMAL

Usa lente/óculos: Não

Resultado: NORMAL

Cuiabá 5 de agosto de 2025

Dr. João Batista de Almeida
Médico
CRM-MT 15709

Dr. João Batista de Almeida Junior

CRM-MT 15709

Autenticação Assinatura :5A0A00C1412A3B58F7FAB5B3624D199B
Para validar a assinatura : <https://sistema.hismet.com.br/validacao.php>

Exame n.º :757764

CPF :001.998.021-30 Paciente :Marcelo Goncalves de Queiroz
CNPJ :37.457.942/0001-03 Razão :TRAEL TRANSFORMADORES ELETRICOS LTDA
Nascimento :23/06/1982 Idade : 43 anos
Motivo :Mudança de Riscos Ocupacionais :MEDIA FORCA - BOBINAGEM BT - MEDIA FORCA
Repouso :14h Função :BOBINADOR(A) PLENO
Data do Exame : 05/08/2025

RG :13705962/SSP/MT

Audiometria

Orelha Direita



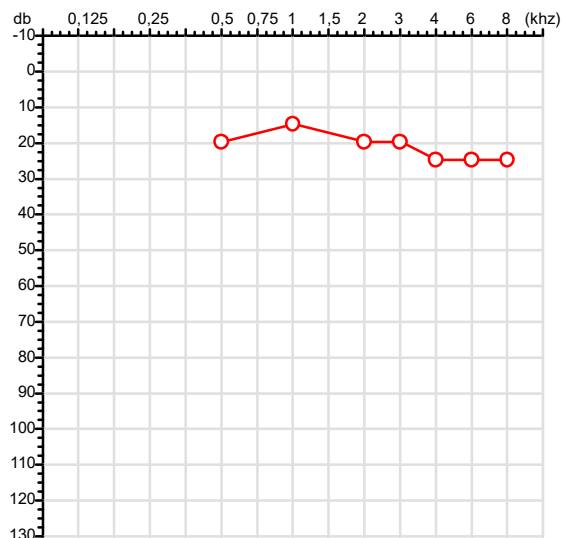

Aérea

KhZ	0,25	0,5	1	2	3	4	6	8
OD db	NDG	20	15	20	20	25	25	25

Ossea

KhZ	0,25	0,5	1	2	3	4	6
OD db	NDG	NDG	NDG	NDG	NDG	NDG	NDG

Médias Tritonais

KhZ	0,5	1	2	=	3	4	6	=
OD db	20	15	20	18	20	25	25	23

Laudo Clínico OD

Audição normal

Classificações: tipo de perda auditiva (Silman e Silvermam - 1997), grau de perda auditiva média 500khz, 1000khz e 2000khz (Lloyd e Kaplan - 1978) e configuração audiométrica (Silman e Silverman - 1997 - adaptada de Carhart, 1945 e Lloyd e Kaplan, 1978)

Orelha Esquerda



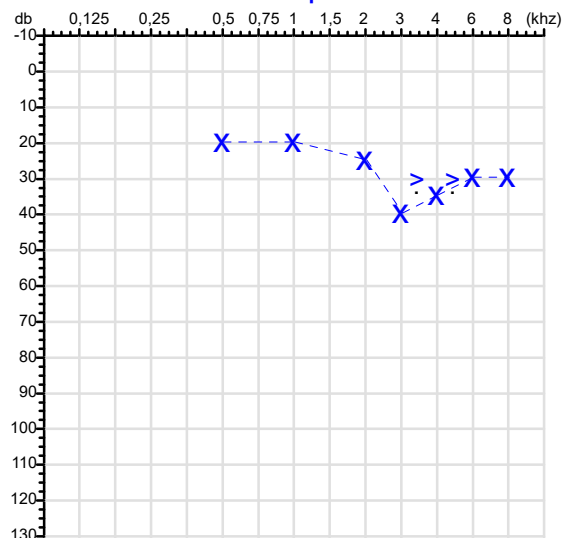

KhZ	0,25	0,5	1	2	3	4	6	8
OE db	NDG	20	20	25	40	35	30	30

KhZ	0,25	0,5	1	2	3	4	6
OE db	NDG	NDG	NDG	NDG	30	30	NDG

KhZ	0,5	1	2	=	3	4	6	=
OE db	20	20	25	22	40	35	30	35

Laudo Clínico OE

Alteração auditiva neurosensorial com configuração em entalhe

Classificações: tipo de perda auditiva (Silman e Silvermam - 1997), grau de perda auditiva média 500khz, 1000khz e 2000khz (Lloyd e Kaplan - 1978) e configuração audiométrica (Silman e Silverman - 1997 - adaptada de Carhart, 1945 e Lloyd e Kaplan, 1978)

Emanuel Sempio
Fonoaudiólogo
Audiologia Clínica e Ocupacional
CRFa 5-5297-8

Emanuel Sempio
Fonoaudiólogo
CRFa 5 - 5297 - 8

Assinatura eletrônica :22925192407A99BD751E4F0C48B31D41

Para validar a assinatura : <https://sistema.hismet.com.br/validacao.php>

Marcelo Goncalves de Queiroz

** Assinado por biometria **

Modelo do Audiometro :AVS500 - VIBRASOM

Última Aferição :12/08/2024

HISMET - MEDICINA DO TRABALHO
AV. GENERAL MELLO, 227. POÇÃO. CUIABÁ MT
Tel. (65)3321-7051

ID: 757764
Primeiro Nome: MARCELO GONCALVES DE
Sobrenome:
Data: 05/08/2025

Data de nascimento: 23/06/1982
Sexo : Macho
Peso (kg): 77.0
Altura (cm): 174.0



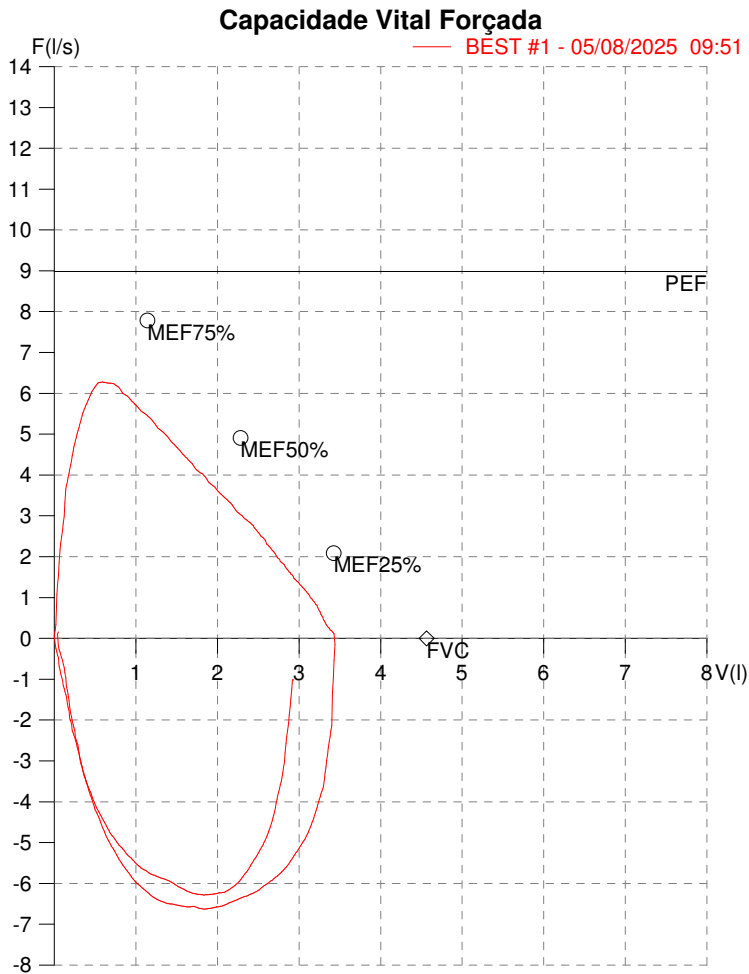

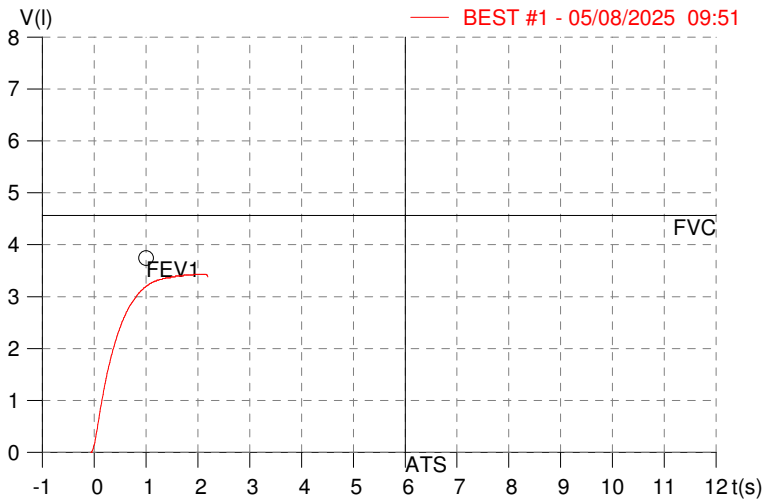

Parâmetro	UM	Descrição	Prev.	BEST#1	% Prev.
Best FVC	l(btps)	Melhor Capacidade Vital Forçada	4.56	3.45	75.7
FVC	l(btps)	Capacidade Vital Forçada	4.56	3.45	75.7
FEV1	l(btps)	Volume Exp Forçada em 1 seg	3.74	3.21	85.6
PEF	l/sec	Pico de Fluxo expiratório	8.98	6.28	69.9
PIF	l/sec	Pico de Fluxo Inspiratório		6.63	
FEV1/FVC%	%	FEV1 em % da FVC	79.5	92.8	116.8
FEF25-75%	l/sec	Fluxo expiratório médio forçado	4.23	3.90	92.3
MEF75%	l/sec	Fluxo Exp Máx @ 25% FVC	7.78	5.93	76.1
MEF50%	l/sec	Fluxo Exp Máx @ 50% FVC	4.91	4.15	84.5
MEF25%	l/sec	Fluxo Exp Máx @ 75% FVC	2.08	2.39	114.7
FET100%	sec	Tempo de Expiração forçada		1.9	
PEFr	l/min	Pico de Fluxo expiratório (l/min)	539.1	376.7	69.9

Diagnóstico:
Anormalidade moderado

Impresso 05/08/2025

Protocolo : 2508051026239

Data : 05/08/2025

Paciente : MARCELO GONCALVES DE QUEIROZ

Nasc. : 23/06/1982 RG : 13705962-SSP/MT

CPF : 00199802130

Exame : RX COLUNA LOMBO SACRA AP / PERFIL

Resultado

CORPOS VERTEBRAIS VISUALIZADOS COM MORFOLOGIA E TEXTURA HABITUAIS.
APÓFISES ESPINHOSAS, TRANSVERSAS E PEDÍCULOS SEM ANORMALIDADES.
TRANSIÇÃO LOMBOSSACRA DE ASPECTO NORMAL.
ESPAÇOS DISCAIS DENTRO DOS LIMITES DA NORMALIDADE.
AUSÊNCIA DE ASSIMETRIAS EVIDENTES OU ESCOLIOSE DA COLUNA.
OSTEOFITOS MARGINAIS INCIPIENTES EM CORPOS VERTEBRAIS.
LINHA DE PESO PROJETADO ANTERIOR A BASE DO SACRO.



Dr. Leandro M. Colmanetti

Médico Radiologista CRM 5995 MT RQE 4585 MT

v1.0 Chave: <http://sistema.imaggi.com.br/validar.php?chave=526546210278000023566013601563>



Protocolo :2508051030129

Data :05/08/2025

Paciente :MARCELO GONCALVES DE QUEIROZ

Nasc. :23/06/1982 RG :13705962-SSP/MT

CPF :00199802130

Exame :RX TORAX PA

Resultado

OSSOS COM MORFOLOGIA E TEXTURA NORMAIS.

MEDIASTINO CENTRADO E SEM MASSAS VISÍVEIS NA SUA TOPOGRAFIA.

HILOS E TRAMA VASCULAR PULMONAR DE ASPECTO HABITUAL.

CAMPOS PLEUROPULMONARES COM TRANSPARÊNCIA SATISFATÓRIA.

CÚPULAS DIAFRAGMÁTICAS DE CONTORNOS NÍTIDOS E SEIOS COSTOFRÊNICOS LIVRES.

ÁREA CARDÍACA NOS LIMITES DA NORMALIDADE.



Dr. Leandro M. Colmanetti

Médico Radiologista CRM 5995 MT RQE 4585 MT

v1.0 Chave:<http://sistema.imaggi.com.br/validar.php?chave=268686128623230456897357592813>

