



ATESTADO DE ACUIDADE VISUAL

CNPJ : 09943941000133 Fantasia : WESTE DIVE COMPANY
Razão Social : ROGERIO PERDIGAO
Endereço : RUA MARECHAL FLORIANO N.º 974 Complemento :
Cidade / UF : CUIABÁ / MT CEP : 78043460

Funcionário

Nome : Welison Rufino Ferreira Setor: OPERACIONAL/MERGULHO
CPF : 04696161137 Cargo: MERGULHADOR
RG : 30898285 / SESP MT Nascimento: 15/12/1999

Ficha de Acuidade Visual

Longe

Método de avaliação : Escala Optométrica de Snellen

SEM CORREÇÃO

OD: 20/10

OE: 20/10

COM CORREÇÃO

OD: /

OE: /

Perto

Método de avaliação : Tabela de Jaeger

CORREÇÃO : NÃO

RESULTADO OLHO DIREITO : J1

RESULTADO OLHO ESQUERDO : J1

Teste Cromático

Visão Cromatica: NORMAL

Usa lente/óculos: Não

Resultado: NORMAL

Cuiabá 6 de agosto de 2025

Dr. João Batista de Almeida
Médico
CRM-MT 15709

Dr. João Batista de Almeida Junior

CRM-MT 15709

Autenticação Assinatura : F38011AC10E1BA106424B237B8CA697F
Para validar a assinatura : <https://sistema.hismet.com.br/validacao.php>

Exame n.º :757817

CPF :046.961.611-37
CNPJ :09.943.941/0001-33
Nascimento :15/12/1999
Motivo :Periódico
Repouso :14h
Data do Exame : 06/08/2025

Paciente :WELISON RUFINO FERREIRA
Razão :ROGERIO PERDIGAO
Idade : 25 anos
Setor :GERAL
Função :MERGULHADOR

RG :30898285/SESP MT

Audiometria

Orelha Direita



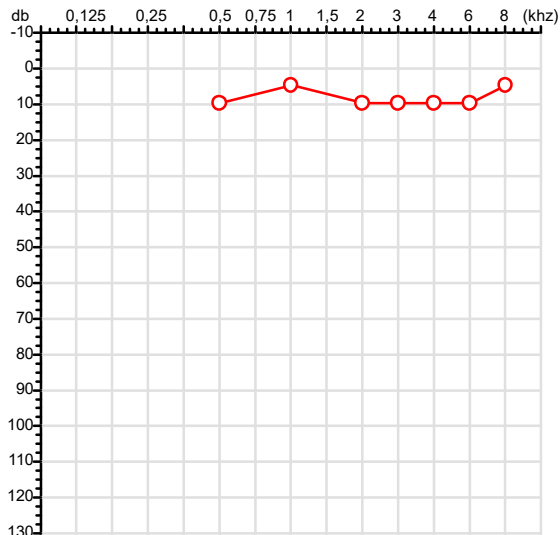

Aérea

Khz	0,25	0,5	1	2	3	4	6	8
OD db	NDG	10	5	10	10	10	10	5

Ossea

Khz	0,25	0,5	1	2	3	4	6
OD db	NDG	NDG	NDG	NDG	NDG	NDG	NDG

Médias Tritonais

Khz	0,5	1	2	=	3	4	6	=
OD db	10	5	10	8	10	10	10	10

Laudo Clínico OD

Audição normal

Classificações: tipo de perda auditiva (Silman e Silvermam - 1997), grau de perda auditiva média 500khz, 1000khz e 2000khz (Lloyd e Kaplan - 1978) e configuração audiométrica (Silman e Silverman - 1997 - adaptada de Carhart, 1945 e Lloyd e Kaplan, 1978)

Orelha Esquerda



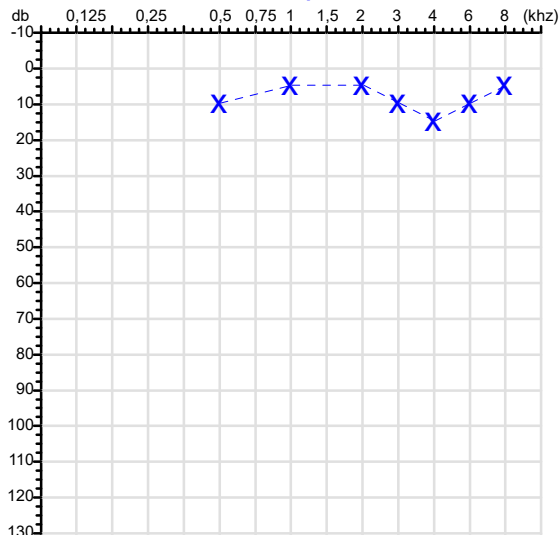

Khz	0,25	0,5	1	2	3	4	6	8
OE db	NDG	10	5	5	10	15	10	5

Khz	0,25	0,5	1	2	3	4	6
OE db	NDG	NDG	NDG	NDG	NDG	NDG	NDG

Khz	0,5	1	2	=	3	4	6	=
OE db	10	5	5	7	10	15	10	12

Laudo Clínico OE

Audição normal

Classificações: tipo de perda auditiva (Silman e Silvermam - 1997), grau de perda auditiva média 500khz, 1000khz e 2000khz (Lloyd e Kaplan - 1978) e configuração audiométrica (Silman e Silverman - 1997 - adaptada de Carhart, 1945 e Lloyd e Kaplan, 1978)

Emanuel Sempio
Fonoaudiólogo
Audiologia Clínica e Ocupacional
CRFa 5-5297-8

Emanuel Sempio
Fonoaudiólogo
CRFa 5 - 5297 - 8

Assinatura eletrônica :F226269947ECD1AD558F3D1F2E2A676D

Para validar a assinatura : <https://sistema.hismet.com.br/validacao.php>*Welison Rufino Ferreira*

** Assinado por biometria **

Modelo do Audiometro :AVS500 - VIBRASOM

Última Aferição :12/08/2024



ATENDIMENTO CLÍNICO
EXAME N.º 757817

Paciente

Nome : **WELISON RUFINO FERREIRA**

CPF : **04696161137**

Cargo : **MERGULHADOR**

RG : **30898285/SESP MT**

Nascimento : **15/12/1999**

AVALIAÇÃO PSICOLÓGICA

I.DESCRICÃO DE DEMANDA

A presente avaliação teve por objetivo cumprir o regimento do processo periódico com uso de uma entrevista, um teste psicométrico e o questionário SRQ 20. _____

II.PROCEDIMENTO

Para atender a demanda proposta foi realizada a aplicação do teste R1, que é considerado um teste não verbal que avalia a inteligência geral e o formulário SRQ 20, sendo um instrumento de rastreamento psiquiátrico composto por vinte itens. _____

III.ANÁLISE

No geral obteve-se um resultado bom, obtendo QI 125, o que representa um processo de raciocínio lógico superior, perante os sujeitos de sua mesma faixa etária e população. No questionário de rastreamento de transtornos mentais, o sujeito relatou não apresentar sintomas. Com estado mental aparentemente conservado. _____

IV.CONCLUSÃO

Em relação aos dados apresentados e analisados, mais as observações, há indícios de que o sujeito tem condições de exercer sua função. _____

V. PRAZO DE VALIDADE DA AVALIAÇÃO

Considerando que a personalidade é dinâmica e multideterminada, esta avaliação será válida para o presente momento.

Cuiabá-MT, 06 de agosto de 2025



Como validar o documento pelo ITI:
Leia o qr-code e siga as instruções na página que será aberta.



Protocolo:25080609222346

Data:06/08/2025

Paciente:WELISON RUFINO FERREIRA

Nasc.:15/12/1999 RG :30898285-SESP MT

CPF:04696161137

Exame :ELETROCARDIOGRAMA ECG

Resultado

FC = 57BPM (VARIA DE DE 50 A 100BPM, DE ACORDO COM AS ÚLTIMAS DIRETRIZES DE ECG DA SBC).

P-R = 0,12S (NORMAL = 0,10 A 0,20S), P SINUSAL (ONDA P SINUSAL SE POSITIVA E, D1, D2, D3, AVF).

QRS = 0,08S (NORMAL = 0,07 A 0,11S) OBS: Q PATOLÓGICA SE AMPLITUDE FOR PELO MENOS 25% DA ONDA R.

RITMO SINUSAL.

SÂQRS = +60° (NORMAL = 0 A 90°, ALGUNS AUTORES CONSIDERAM NORMAL = -30 A +110°).

Impressão diagnóstica

DENTRO DOS PARÂMETROS NORMAIS.

DRA. JAMILA LEITE XAVIER
Cardiologista CRM MT 6422 RQE 4016 MT

Dr. Jamila L. Xavier
44118200135216107520079

v1.0 Chave:<http://sistema.imaggi.com.br/validar.php?chave=3894551744118200135216107520079>

CRM-MT 6422

AV. GENERAL MELLO, 227 - POÇÃO - CEP 78015-300 - CUIABÁ - MT

FONE: (65) 3055-2051 - IMAGGI@IMAGGI.COM.BR



Protocolo : 25080609373746

Data : 06/08/2025

Paciente : WELISON RUFINO FERREIRA

Nasc. : 15/12/1999 RG : 30898285-SESP MT

CPF : 04696161137

Exame : ELETROENCEFALOGRAMA CLINICO

Resultado

A ATIVIDADE ELÉTRICA CEREBRAL DE REPOUSO MOSTROU-SE SIMÉTRICA ENTRE ÁREAS HOMÓLOGAS, ORGANIZADA, CONSTITUÍDA POR UM RITMO ALFA DOMINANTE, 09-10HZ DE MÉDIA AMPLITUDE, COM PREDOMÍNIO NAS REGIÕES POSTERIO.
AUSÊNCIA DE ATIVIDADE EPILEPTIFORME.
DURANTE TODO O DECORRER DO EXAME, MESMO COM A ATIVAÇÃO PELA HIPERPNÉIA, NÃO FORAM REGISTRADOS GRAFOELEMENTOS PATOLÓGICOS.
ELETROENCEFALOGRAMA DIGITAL, REALIZADO DURANTE VIGÍLIA, EM CONDIÇÕES TÉCNICAS SATISFATÓRIAS.

Impressão diagnóstica

DENTRO DOS PARÂMETROS NORMAIS.

DR. CESAR ANDROLAGE
Neurologista CRM 7432 MT RQE 4011 MT
CRM-MT 7432

v1.0 Chave: <http://sistema.imaggi.com.br/validar.php?chave=371058435376254517394373095156>



Nome	WELISON RUFINO FERREIRA		ID1	754817	Sexo	Masculino	Idade	25,6	Peso (kg)	81,00	Altura (cm)	186,0
Agrupamento	--	D.O.B.	15/12/1999	--	BMI (kg/m2)	23,4	Fumante	Não	Anos de Tabag...	--	Cig/Dia	--
Técnico	--	Médico	--	--	Classe 2	--	Etnia	--	Outros/Não Especificado			

CAPACIDADE VITAL FORÇADA

Imprimir Resultado dos testes

08:46

Definir previsão

Posição do Teste

GLI

SENTADO

		Meas.	Pred	% Pred	z score
FVC	L	4,51	5,67	80	
FEV1	L	4,47	4,75	94	
FEV1/FVC%	%	99,0	84,3	118	
FEV1/Vcmax%	%	99,0	84,3	118	



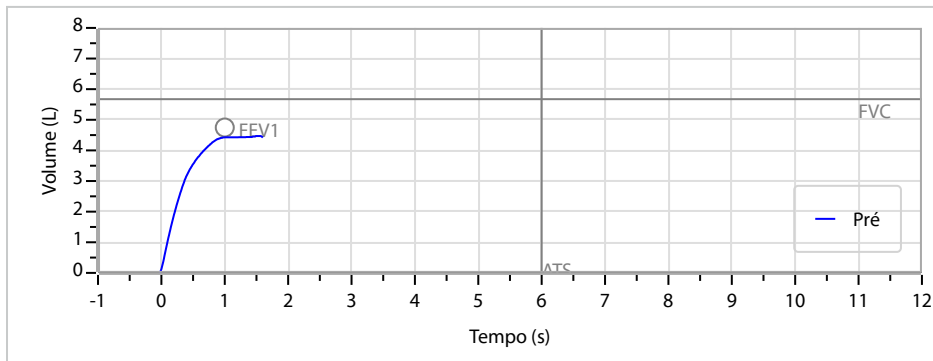

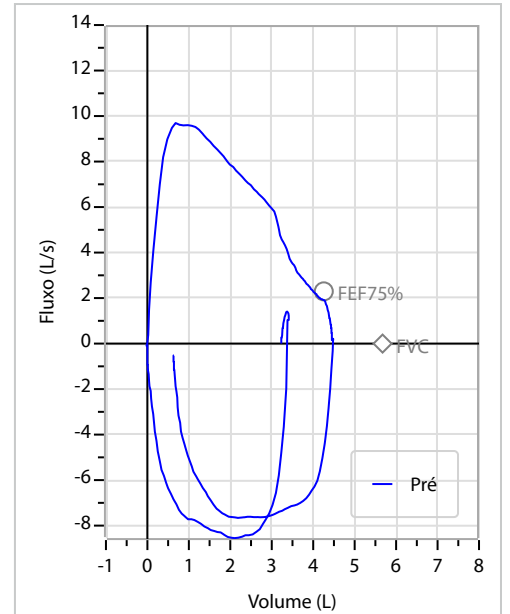

Interpretação

O indivíduo tem uma relação FEV1/FVC% de 99,0% que está dentro do limite normal e um valor FVC de 4,51 L que está abaixo de LLN. Os resultados do teste indicam uma POSSÍVEL RESTRIÇÃO.

Assinatura: _____

Dra. Isabela Luiza P. dos Santos
Médica
CRM-MT 18111

Cod.: 543342	Paciente: Welison Rufino Ferreira	Sexo: Masculino	Idade: 25 (A)
Atendido em: 06/08/2025	Profissional Solicitante: Dr.(a) Rafael Correa da Costa	Cadastro de Pessoas Físicas: CPF: 04696161137	Convênio: Hismet

GLICOSE EM JEJUM

95 mg/dL

Método: Enzimático Colorimétrico Material: Soro Coletado em: 06/08/2025 Liberado em: 06/08/2025 11:15

Valores de Referência:

70 a 99 mg/dL

Histórico de Resultados

83 mg/dL

24/04/2025



Assinado Digitalmente



Dra. Julia Cristina da Silva
Biomédica
CRBM - 24963

A interpretação de qualquer teste com finalidade diagnóstica ou prognóstica depende de avaliação conjunta dos dados clínicos e da história médica do paciente.

Responsável Técnico: Bruno Bini Napoleão - CRBM 2121

Endereço: Av. General Vale, 350, Bandeirantes.
Telefone: 65-99295 3662

Cod.: 543342	Paciente: Welison Rufino Ferreira	Sexo: Masculino	Idade: 25 (A)
Atendido em: 06/08/2025	Profissional Solicitante: Dr.(a) Rafael Correa da Costa	Cadastro de Pessoas Físicas: CPF: 04696161137	Convênio: Hismet

HEMOGRAMA

Método: Automação XNL550 Material: PLASMA EDTA Coletado em: 06/08/2025 Liberado em: 06/08/2025 11:34

Eritrograma

		Valores de Referência
Hemácias em milhões/ mm ³:	4,63	4,30 a 5,70/mm ³
Hemoglobina em g/dL.....:	14,2	13,5 a 17,5g/dL
Hematócrito em %.....:	42,7	39,0 a 50,0%
Vol. Glob. Média em fl.....:	92,2	80,0 a 95,0fl
Hem. Glob. Média em pg.....:	30,7	26,0 a 34,0pg
C.H. Glob. Média em g/dL.....:	33,3	31,0 a 36,0g/dL
RDW.....:	11,0	11,0 a 15,0%

Leucograma

			Valores de Referência
Leucócitos.....:	6.050/mm³		3.500 a 10.000/mm ³
Neutrófilos.....:	52,7%	3.188/mm³	50 a 70
Blastos.....:	0,0%	0/mm³	0
Promielocitos.....:	0,0%	0/mm³	0
Mielocitos.....:	0,0%	0/mm³	0
Metamielocitos.....:	0,0%	0/mm³	0
Bastões.....:	0,0%	0/mm³	0 a 6
Segmentados.....:	52,7%	3.188/mm³	50 a 70
Eosinófilos.....:	1,5%	91/mm³	2 a 4
Basófilos.....:	0,8%	48/mm³	0 a 2
Linfócitos típicos.....:	37,4%	2.263/mm³	25 a 35
Linfócitos atípicos.....:	0,0%	0/mm³	0
Monócitos.....:	7,6%	460/mm³	2 a 10

Plaquetas

Plaquetas.....:	323.000/mm³	150.000 a 450.000/mm ³
VPM.....:	10,0/fl	6,7 a 10,0fl
Plaquetócrito.....:	0,320%	0,10 a 0,50%
PDW.....:	11,2	15,0 a 17,9%



Assinado Digitalmente


Suzane Naiara dos Santos Duarte
Biomédica
CRBM - 25964

A interpretação de qualquer teste com finalidade diagnóstica ou prognóstica depende de avaliação conjunta dos dados clínicos e da história médica do paciente.

Responsável Técnico: Bruno Bini Napoleão - CRBM 2121

Endereço: Av. General Vale,350, Bandeirantes.
Telefone:65-99295 3662
CNPJ: 08.555.542

Protocolo : 25080610255847

Data : 06/08/2025

Paciente : WELISON RUFINO FERREIRA

Nasc. : 15/12/1999 RG : 30898285-SESP MT

CPF : 04696161137

Exame : RX ARTICULAÇÃO COXOFEMURAL DIREITO (2 INC)

Resultado

TEXTURA ÓSSEA NORMAL.

ESTRUTURAS ÓSSEAS INTEGRAS.

ESPAÇOS ARTICULARES PRESERVADOS.

AUSÊNCIA DE CALCIFICAÇÕES EM PARTES MOLES.



Dr. Leandro M. Colmanetti

Médico Radiologista CRM 5995 MT RQE 4585 MT

v1.0 Chave: <http://sistema.imaggi.com.br/validar.php?chave=197764527633728356169534079032>



Protocolo : 25080610412347

Data : 06/08/2025

Paciente : WELISON RUFINO FERREIRA

Nasc. : 15/12/1999 RG : 30898285-SESP MT

CPF : 04696161137

Exame : RX ARTICULAÇÃO DO COXOFEMURAL ESQUERDO (2 INC)

Resultado

ESCLEROSE ÓSSEA NA TOPOGRAFIA DA CABEÇA FEMORAL ESQUERDA COM APARENTE LEVE IMPACTAÇÃO ÓSSEA PODENDO CORRESPONDER A ACHADOS DE OSTEONECROSE, A SER MELHOR AVALIADO COM RESSONÂNCIA MAGNÉTICA DO QUADRIL ESQUERDO.

TEXTURA ÓSSEA NORMAL.

DEMAIS ESTRUTURAS ÓSSEAS INTEGRAS.

ESPAÇOS ARTICULARES PRESERVADOS.

AUSÊNCIA DE CALCIFICAÇÕES EM PARTES MOLES.



Dr. Leandro M. Colmanetti

Médico Radiologista CRM 5995 MT RQE 4585 MT

v1.0 Chave: <http://sistema.imaggi.com.br/validar.php?chave=036626086234834766325973143894>



Protocolo : 25080609572047

Data : 06/08/2025

Paciente : WELISON RUFINO FERREIRA

Nasc. : 15/12/1999 RG : 30898285-SESP MT

CPF : 04696161137

Exame : RX COLUNA LOMBO SACRA AP / PERFIL

Resultado

CORPOS VERTEBRAIS VISUALIZADOS COM MORFOLOGIA E TEXTURA HABITUAIS.
APÓFISES ESPINHOSAS, TRANSVERSAS E PEDÍCULOS SEM ANORMALIDADES.
TRANSIÇÃO LOMBOSSACRA DE ASPECTO NORMAL.
ESPAÇOS DISCAIS DENTRO DOS LIMITES DA NORMALIDADE.
AUSÊNCIA DE ASSIMETRIAS EVIDENTES OU ESCOLIOSE DA COLUNA.
LINHA DE PESO PROJETADO ANTERIOR A BASE DO SACRO.



Dr. Leandro M. Colmanetti

Médico Radiologista CRM 5995 MT RQE 4585 MT

v1.0 Chave: <http://sistema.imaggi.com.br/validar.php?chave=559794818198394248918059281139>



Protocolo : 25080610494947

Data : 06/08/2025

Paciente : WELISON RUFINO FERREIRA

Nasc. : 15/12/1999 RG : 30898285-SESP MT

CPF : 04696161137

Exame : RX JOELHO DIREITO AP/ PERFIL

Resultado

TEXTURA ÓSSEA NORMAL.

ESTRUTURAS ÓSSEAS INTEGRAS.

ESPAÇOS ARTICULARES PRESERVADOS.

AUSÊNCIA DE CALCIFICAÇÕES EM PARTES MOLES.



Dr. Leandro M. Colmanetti

Médico Radiologista CRM 5995 MT RQE 4585 MT

v1.0 Chave: <http://sistema.imaggi.com.br/validar.php?chave=452509298437415217951448737235>



Protocolo : 25080610572947

Data : 06/08/2025

Paciente : WELISON RUFINO FERREIRA

Nasc. : 15/12/1999 RG : 30898285-SESP MT

CPF : 04696161137

Exame : RX JOELHO ESQUERDO AP/ PERFIL

Resultado

TEXTURA ÓSSEA NORMAL.

ESTRUTURAS ÓSSEAS INTEGRAS.

ESPAÇOS ARTICULARES PRESERVADOS.

AUSÊNCIA DE CALCIFICAÇÕES EM PARTES MOLES.



Dr. Leandro M. Colmanetti

Médico Radiologista CRM 5995 MT RQE 4585 MT

v1.0 Chave: <http://sistema.imaggi.com.br/validar.php?chave=842511414484395811980071337374>



Protocolo : 25080611032247

Data : 06/08/2025

Paciente : WELISON RUFINO FERREIRA

Nasc. : 15/12/1999 RG : 30898285-SESP MT

CPF : 04696161137

Exame : RX DE OMBRO DIREITO AP/PERFIL DE ESCAPULA UMERAL

Resultado

TEXTURA ÓSSEA NORMAL.

ESTRUTURAS ÓSSEAS INTEGRAS.

ESPAÇOS ARTICULARES PRESERVADOS.

AUSÊNCIA DE CALCIFICAÇÕES EM PARTES MOLES.



Dr. Leandro M. Colmanetti

Médico Radiologista CRM 5995 MT RQE 4585 MT

v1.0 Chave: <http://sistema.imaggi.com.br/validar.php?chave=629095150118627919475747154281>



Protocolo : 25080611222147

Data : 06/08/2025

Paciente : WELISON RUFINO FERREIRA

Nasc. : 15/12/1999 RG : 30898285-SESP MT

CPF : 04696161137

Exame : RX DE OMBRO ESQUERDO AP/PERFIL DE ESCAPULA UMERAL

Resultado

TEXTURA ÓSSEA NORMAL.

ESTRUTURAS ÓSSEAS INTEGRAS.

ESPAÇOS ARTICULARES PRESERVADOS.

AUSÊNCIA DE CALCIFICAÇÕES EM PARTES MOLES.



Dr. Leandro M. Colmanetti

Médico Radiologista CRM 5995 MT RQE 4585 MT

v1.0 Chave: <http://sistema.imaggi.com.br/validar.php?chave=673816217278696302440881472228>



Protocolo : 25080610185647

Data : 06/08/2025

Paciente : WELISON RUFINO FERREIRA

Nasc. : 15/12/1999 RG : 30898285-SESP MT

CPF : 04696161137

Exame : RX DE SEIOS DA FACE

Resultado

TRANSPARÊNCIA CONSERVADA DOS SEIOS PARANASAIS.
SEPTO NASAL CENTRADO.
CAVIDADES NASAIS LIVRES.
ESTRUTURAS ÓSSEAS ÍNTEGRAS.



Dr. Leandro M. Colmanetti

Médico Radiologista CRM 5995 MT RQE 4585 MT

v1.0 Chave: <http://sistema.imaggi.com.br/validar.php?chave=034542139509546713680972488068>





IMAGGI CLINICA DE RADIOLOGIA POR IMAGEM

Avenida General Melo, N°227
Dom Aquino - Cuiabá - MT (65) 3055-5926

LW1B



FOLHA DE LEITURA RADIOLÓGICA — CLASSIFICAÇÃO INTERNACIONAL DE RADIOGRAFIAS DE PNEUMOCONIOSE - OIT

Nome: WELISON RUFINO FERREIRA

RG: 30898285-SESP MT

Sexo: MASCULINO

Nascimento: 15/12/1999

CPF: 04696161137

Controle: NÃO INFORMADO

Data exame: 06/08/2025

Empresa: IMAGGI CLINICA DE RADIOLOGIA E DIAG POR

Indicação: -

Função:

Raio-X digital: ☐ Sim ☐ Não

Leitura em negatoscópio: ☐ Sim ☐ Não

1A - Qualidade técnica: ☐ 1 ☐ 2 ☐ 3 ☐ 4
Comentário: null

1B - Radiografia normal: ☐ Sim (finalizar a leitura) ☐ Não (passe para a seção 2)

2A - Alguma anormalidade de parênquima consistente de com pneumoconiose? ☐ Sim (complete 2B e 2C)
☐ Não (passe para a seção 3)

2B - Pequenas opacidades

A) Formas e tamanhos	b) Zonas	C) Profusão
Primárias Secundárias	D E	0/- ☐ 0/0 ☐ 0/1 ☐
p ☐ s ☐ p ☐ s ☐	☐ ☐	1/0 ☐ 1/1 ☐ 1/2 ☐
q ☐ t ☐ q ☐ t ☐	☐ ☐	2/1 ☐ 2/2 ☐ 2/3 ☐
r ☐ u ☐ r ☐ u ☐	☐ ☐	3/2 ☐ 3/3 ☐ 3/+ ☐

2C - Grandes opacidades

0 ☐ A ☐ B ☐ C ☐

3A - Alguma anormalidade pleural consistente com pneumoconiose? ☐ Sim (complete 3B, 3C e 3D)
☐ Não (passe para a seção 4)

3B - Placas ☐ Sim ☐ Não

Local	Calcificação	Extensão da parede (combinado perfil e frontal)	Largura (opcional) (mínimo de 3mm para
Parede em perfil	0 ☐ D ☐ E ☐	0 ☐ D ☐ 1 ☐ 2 ☐ 3 ☐	D ☐ A ☐ B ☐ C ☐
Frontal	0 ☐ D ☐ E ☐	0 ☐ E ☐ 1 ☐ 2 ☐ 3 ☐	E ☐ A ☐ B ☐ C ☐
Diafragma	0 ☐ D ☐ E ☐	Até 1/4 da parede lateral = 1	Até 1/4 da parede lateral = 1
Outros locais	0 ☐ D ☐ E ☐	1/4 à 1/2 da parede lateral = 2	1/4 à 1/2 da parede lateral = 2
		> 1/2 da parede lateral = 3	> 1/2 da parede lateral = 3

3C - Obliteração do seio 0 ☐ D ☐ E ☐

3D - Espessamento pleural ☐ Sim ☐ Não

Local	Calcificação	Extensão da parede (combinado perfil e frontal)	Largura (opcional) (mínimo de 3mm para
Parede em perfil	0 ☐ D ☐ E ☐	0 ☐ D ☐ 1 ☐ 2 ☐ 3 ☐	D ☐ A ☐ B ☐ C ☐
Frontal	0 ☐ D ☐ E ☐	0 ☐ E ☐ 1 ☐ 2 ☐ 3 ☐	E ☐ A ☐ B ☐ C ☐
		Até 1/4 da parede lateral = 1	3 à 5 mm = a
		1/4 à 1/2 da parede lateral = 2	5 à 10 mm = b
		> 1/2 da parede lateral = 3	> 10 mm = c

4A - Outras anormalidades? ☐ Sim (complete 4B) ☐ Não (finalizar leitura)

4B - Símbolos: (*) od: Necessário um comentário.

aa	at	ax	bu	ca	cg	cn	co	cp	cv	di	ef	em	es	fr	hi	ho	id	ih	kl	me	pa	pb	pi	px	ra	rp	tb	od
----	----	----	----	----	----	----	----	----	----	----	----	----	----	----	----	----	----	----	----	----	----	----	----	----	----	----	----	----

Descrição do item 4B: aa = Aorta aterosclerótica | at = Espessamento pleural apical significativo | ax = Coalescência de pequenas opacidades | bu = Bolhas | ca = Câncer | cg = Nódulos não pneumoconióticos calcificados | cn = Calcificação de pequenas opacidades pneumoconióticas | co = Anormalidade de forma e tamanho do coração | cp = Cor pulmonale | cv = Cavidade | di = Distorção significativa de estrutura intratorácica | ef = Derrame pleural | em = Enfisema | es = Calcificações em casca de ovo | fr = Fratura(s) de costela(s) recente(s) ou consolidada(s) | hi = Aumento de gânglios hilares e/ou mediastinais | ho = Faveolamento | id = Borda diafragmática mal definida | ih = Borda cardíaca mal definida | kl = Linhas septais (kerley) | me = Mesotelioma | od = Outras doenças | pa = Atelectasia laminar | pb — Banda(s) parenquimatosa(s) | pi = Espessamento pleural de cisura(s) interlobar(es) | px = Pneumotórax | ra = Atelectasia redonda | rp — Pneumoconiose reumatóide | tb = Tuberculose

4C - Comentários: null

Belo Horizonte, quinta-feira, 7 de agosto de 2025

06:14:35

Dr. Carlos Eduardo Passos
CRM 87895

Dr Carlos Eduardo Passos
CRM 87895 RQE 52700