



ATESTADO DE ACUIDADE VISUAL

CNPJ : 40633838000137 Fantasia : NC QUIMICA
Razão Social : NC SOLUCOES QUIMICAS LTDA
Endereço : R K N.º 1988 Complemento : GALPAO9 E 10
Cidade / UF : CUIABÁ / MT CEP : 78098370

Funcionário

Nome : Reinaldo Antonio Guevara Gonzalez Setor: PRODUCAO
CPF : 70687446210 Cargo: AUXILIAR DE PRODUCAO JUNIOR
RG : / Nascimento: 11/01/1995

Ficha de Acuidade Visual

Longe

Método de avaliação : Escala Optométrica de Snellen

SEM CORREÇÃO

OD: 20/10

OE: 20/10

COM CORREÇÃO

OD: /

OE: /

Perto

Método de avaliação : Tabela de Jaeger

CORREÇÃO : NÃO

RESULTADO OLHO DIREITO : J1

RESULTADO OLHO ESQUERDO : J1

Teste Cromático

Visão Cromatica: NORMAL

Usa lente/óculos: Não

Resultado: NORMAL

Cuiabá 6 de agosto de 2025

Dr. João Batista de Almeida
Médico
CRM-MT 15709

Dr. João Batista de Almeida Junior

CRM-MT 15709

Autenticação Assinatura :D6C218B5BB52B20FA84C333E409FB09A
Para validar a assinatura : <https://sistema.hismet.com.br/validacao.php>

Protocolo : 25080610365746

Data : 06/08/2025

Paciente : REINALDO ANTONIO GUEVARA GONZALEZ

Nasc. : 11/01/1995 RG : -

CPF : 70687446210

Exame : ELETROCARDIOGRAMA ECG

Resultado

FC = 53BPM (VARIA DE DE 50 A 100BPM, DE ACORDO COM AS ÚLTIMAS DIRETRIZES DE ECG DA SBC).

P-R = 0,12S (NORMAL = 0,10 A 0,20S), P SINUSAL (ONDA P SINUSAL SE POSITIVA E, D1, D2, D3, AVF).

QRS = 0,08S (NORMAL = 0,07 A 0,11S) OBS: Q PATOLÓGICA SE AMPLITUDE FOR PELO MENOS 25% DA ONDA R.

RITMO SINUSAL.

SÂQRS = +30° (NORMAL = 0 A 90°, ALGUNS AUTORES CONSIDERAM NORMAL = -30 A +110°).

Impressão diagnóstica

DENTRO DOS PARÂMETROS NORMAIS.

DRA. JAMILA LEITE XAVIER
Cardiologista CRM MT 6422 RQE 4016 MT

Dr. Jamila L. Xavier
26529228247124005615833

v1.0 Chave: <http://sistema.imaggi.com.br/validar.php?chave=265176726529228247124005615833>

CRM-MT 6422

AV. GENERAL MELLO, 227 - POÇÃO - CEP 78015-300 - CUIABÁ - MT

FONE: (65) 3055-2051 - IMAGGI@IMAGGI.COM.BR

Nome	REINALDO ANTONIO GUEVARA GONZALEZ		ID1	758044	Sexo	Masculino	Idade	30,5	Peso (kg)	81,00	Altura (cm)	175,0
Agrupamento	--	D.O.B.	11/01/1995	--	BMI (kg/m2)	26,4	Fumante	Não	Anos de Tabag...	--	Cig/Dia	--
Técnico	--	Médico	--	--	Classe 2	--	Etnia	--	Outros/Não Especificado			

CAPACIDADE VITAL FORÇADA

Imprimir Resultado dos testes	Definir previsão	Posição do Teste
09:39	GLI	SENTADO

		Meas.	Pred	% Pred	z score	
FVC	L	3,72	4,82	77		
FEV1	L	3,35	4,02	83		
FEV1/FVC%	%	89,9	83,8	107		
FEV1/Vcmax%	%	89,9	83,8	107		



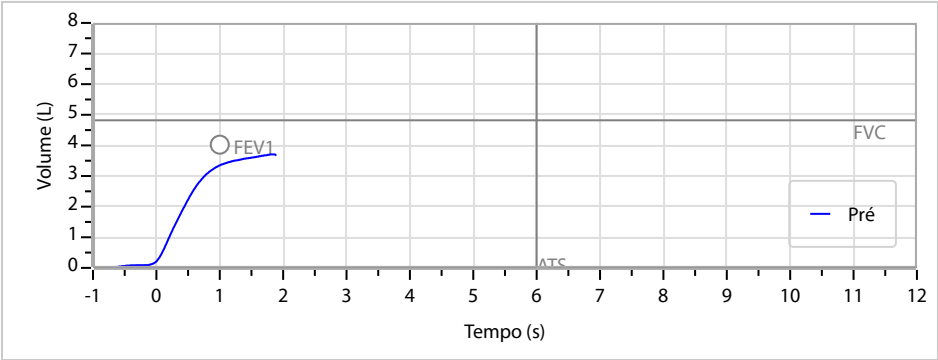

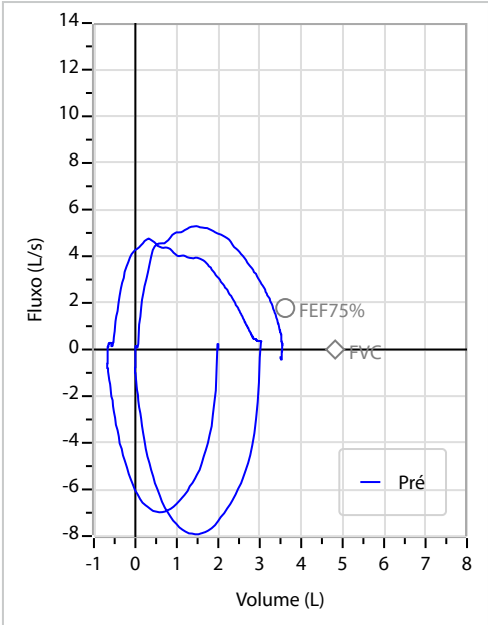

Interpretação
O indivíduo tem uma relação FEV1/FVC% de 89,9% que está dentro do limite normal e um valor FVC de 3,72 L que está abaixo de LLN. Os resultados do teste indicam uma POSSÍVEL RESTRIÇÃO.

Assinatura: _____

Cod.: 543433	Paciente: Reinaldo Antonio Guevara Gonzalez	Sexo: Masculino	Idade: 30 (A)
Atendido em: 06/08/2025	Profissional Solicitante: Dr.(a) Rafael Correa da Costa	Cadastro de Pessoas Físicas: CPF: 70687446210	Convênio: Hismet

HEMOGRAMA

Método: Automação XNL550 Material: PLASMA EDTA Coletado em: 06/08/2025 Liberado em: 06/08/2025 16:13

Eritrograma

		Valores de Referência
Hemácias em milhões/ mm ³:	5,29	4,30 a 5,70/mm ³
Hemoglobina em g/dL.....:	14,7	13,5 a 17,5g/dL
Hematócrito em %.....:	43,7	39,0 a 50,0%
Vol. Glob. Média em fl.....:	82,6	80,0 a 95,0fl
Hem. Glob. Média em pg.....:	27,8	26,0 a 34,0pg
C.H. Glob. Média em g/dL.....:	33,6	31,0 a 36,0g/dL
RDW.....:	11,8	11,0 a 15,0%

Leucograma

				Valores de Referência
Leucócitos.....:	2.890/mm³			3.500 a 10.000/mm ³
Neutrófilos.....:	40,4%	1.168/mm³	50 a 70	2000 a 7000
Blastos.....:	0,0%	0/mm³	0	0
Promielocitos.....:	0,0%	0/mm³	0	0
Mielocitos.....:	0,0%	0/mm³	0	0
Metamielocitos.....:	0,0%	0/mm³	0	0
Bastões.....:	0,0%	0/mm³	0 a 6	0 a 600
Segmentados.....:	40,4%	1.168/mm³	50 a 70	2000 a 7000
Eosinófilos.....:	4,2%	121/mm³	2 a 4	80 a 600
Basófilos.....:	0,7%	20/mm³	0 a 2	0 a 200
Linfócitos típicos.....:	43,6%	1.260/mm³	25 a 35	1000 a 3500
Linfócitos atípicos.....:	0,0%	0/mm³	0	0
Monócitos.....:	11,1%	321/mm³	2 a 10	400 a 1000

Plaquetas

Plaquetas.....:	284.000/mm³	150.000 a 450.000/mm ³
VPM.....:	9,4/fl	6,7 a 10,0fl
Plaquetócrito.....:	0,270%	0,10 a 0,50%
PDW.....:	9,9	15,0 a 17,9%

Leucopenia



Assinado Digitalmente


Dra. Julia Cristina da Silva
Biomédica
CRBM - 24963

A interpretação de qualquer teste com finalidade diagnóstica ou prognóstica depende de avaliação conjunta dos dados clínicos e da história médica do paciente.

Responsável Técnico: Bruno Bini Napoleão - CRBM 2121

Endereço: Av. General Vale,350, Bandeirantes.
Telefone:65-99295 3662
CNPJ: 08.555.542

Protocolo :2508061058389

Data:06/08/2025

Paciente:REINALDO ANTONIO GUEVARA GONZALEZ

Nasc.:11/01/1995 RG :-

CPF:70687446210

Exame :RX COLUNA LOMBO SACRA AP / PERFIL

Resultado

CORPOS VERTEBRAIS VISUALIZADOS COM MORFOLOGIA E TEXTURA HABITUAIS.
APÓFISES ESPINHOSAS, TRANSVERSAS E PEDÍCULOS SEM ANORMALIDADES.
TRANSIÇÃO LOMBOSSACRA DE ASPECTO NORMAL.
ESPAÇOS DISCAIS DENTRO DOS LIMITES DA NORMALIDADE.
AUSÊNCIA DE ASSIMETRIAS EVIDENTES OU ESCOLIOSE DA COLUNA.



Dr. Leandro M. Colmanetti

Médico Radiologista CRM 5995 MT RQE 4585 MT

v1.0 Chave:<http://sistema.imaggi.com.br/validar.php?chave=055701293856419871045561123653>



Protocolo :2508061054489

Data:06/08/2025

Paciente:REINALDO ANTONIO GUEVARA GONZALEZ

Nasc.:11/01/1995 RG :-

CPF:70687446210

Exame :RX TORAX PA

Resultado

OSSOS COM MORFOLOGIA E TEXTURA NORMAIS.
MEDIASTINO CENTRADO E SEM MASSAS VISÍVEIS NA SUA TOPOGRAFIA.
HILOS E TRAMA VASCULAR PULMONAR DE ASPECTO HABITUAL.
CAMPOS PLEUROPULMONARES COM TRANSPARÊNCIA SATISFATÓRIA.
CÚPULAS DIAFRAGMÁTICAS DE CONTORNOS NÍTIDOS E SEIOS COSTOFRÊNICOS LIVRES.
ÁREA CARDÍACA NOS LIMITES DA NORMALIDADE.



Dr. Leandro M. Colmanetti

Médico Radiologista CRM 5995 MT RQE 4585 MT

v1.0 Chave:<http://sistema.imaggi.com.br/validar.php?chave=401637302566706632923404082123>

