

Exame n.º :758134

CPF :075.119.991-58
CNPJ :29.551.302/0002-10
Nascimento :01/06/2003
Motivo :Admissional
Repouso :14h
Data do Exame : 06/08/2025

Paciente :IURY GABRIEL DA SILVA
Razão :SOLPI INSTALACOES INDUSTRIALIZADAS LTDA
Idade : 22 anos
Setor :GERAL
Função :AUXILIAR DE SERVICOS GERAIS

RG :/

Audiometria

Orelha Direita



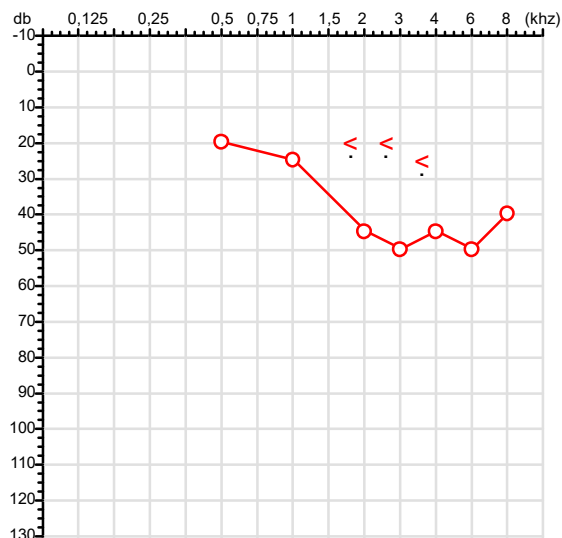

Aérea

KhZ	0,25	0,5	1	2	3	4	6	8
OD db	NDG	20	25	45	50	45	50	40

Óssea

KhZ	0,25	0,5	1	2	3	4	6
OD db	NDG	NDG	NDG	20	20	25	NDG

Médias Tritonais

KhZ	0,5	1	2	=	3	4	6	=
OD db	20	25	45	30	50	45	50	48

Laudo Clínico OD

Perda auditiva mista de grau leve com configuração descendente acentuada

Classificações: tipo de perda auditiva (Silman e Silvermam - 1997), grau de perda auditiva média 500khz, 1000khz e 2000khz (Lloyd e Kaplan - 1978) e configuração audiométrica (Silman e Silverman - 1997 - adaptada de Carhart, 1945 e Lloyd e Kaplan, 1978)

Orelha Esquerda



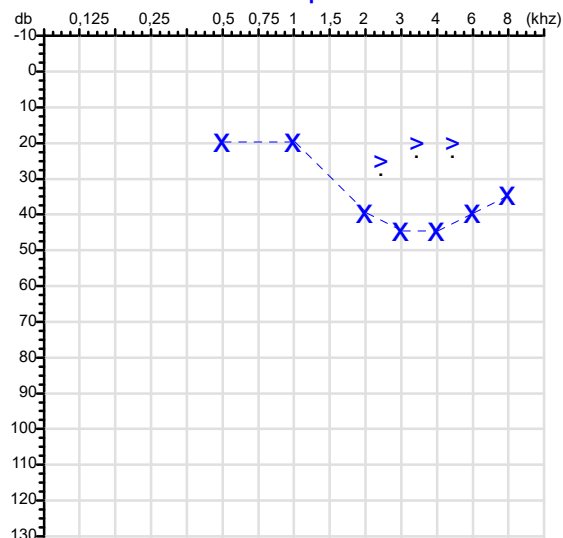

KhZ	0,25	0,5	1	2	3	4	6	8
OE db	NDG	20	20	40	45	45	40	35

KhZ	0,25	0,5	1	2	3	4	6
OE db	NDG	NDG	NDG	25	20	20	NDG

KhZ	0,5	1	2	=	3	4	6	=
OE db	20	20	40	27	45	45	40	43

Laudo Clínico OE

Perda auditiva mista de grau leve com configuração descendente acentuada

Classificações: tipo de perda auditiva (Silman e Silvermam - 1997), grau de perda auditiva média 500khz, 1000khz e 2000khz (Lloyd e Kaplan - 1978) e configuração audiométrica (Silman e Silverman - 1997 - adaptada de Carhart, 1945 e Lloyd e Kaplan, 1978)

Emanuel Sempio
Fonoaudiólogo
Audiologia Clínica e Ocupacional
CRFa 5-5297-8

Emanuel Sempio
Fonoaudiólogo
CRFa 5 - 5297 - 8

Assinatura eletrônica :1BC7006EAEFFB5EF738B14E0AD4B912D

Para validar a assinatura : <https://sistema.hismet.com.br/validacao.php>*Iury Gabriel da Silva*

** Assinado por biometria **

Modelo do Audiometro :AVS500 - VIBRASOM

Última Aferição :12/08/2024

Protocolo:2508061421309

Data:06/08/2025

Paciente:Iury Gabriel da Silva

Nasc.:01/06/2003 RG :-

CPF:07511999158

Exame :RX COLUNA LOMBAR AP/P

Resultado

CORPOS VERTEBRAIS VISUALIZADOS COM MORFOLOGIA E TEXTURA HABITUAIS.
APÓFISES ESPINHOSAS, TRANSVERSAS E PEDÍCULOS SEM ANORMALIDADES.
TRANSIÇÃO LOMBOSSACRA DE ASPECTO NORMAL.
ESPAÇOS DISCAIS DENTRO DOS LIMITES DA NORMALIDADE.
AUSÊNCIA DE ASSIMETRIAS EVIDENTES OU ESCOLIOSE DA COLUNA.
LINHA DE PESO PROJETADO ANTERIOR A BASE DO SACRO.



Dr. Leandro M. Colmanetti

Médico Radiologista CRM 5995 MT RQE 4585 MT

v1.0 Chave:<http://sistema.imaggi.com.br/validar.php?chave=672072888731487034612221771963>

