

Exame n.º :758179

CPF :075.542.461-19
CNPJ :50.308.243/0001-60
Nascimento :18/03/1999
Motivo :Demissional
Repouso :14h
Data do Exame : 06/08/2025

Paciente :Vinicius Fernandes Carvalho da Silva
Razão :V. F. GOMES CONSTRUTORA LTDA
Idade : 26 anos
Setor :GERAL
Função :OPERADOR

RG :27223973/SSP

Audiometria

Orelha Direita



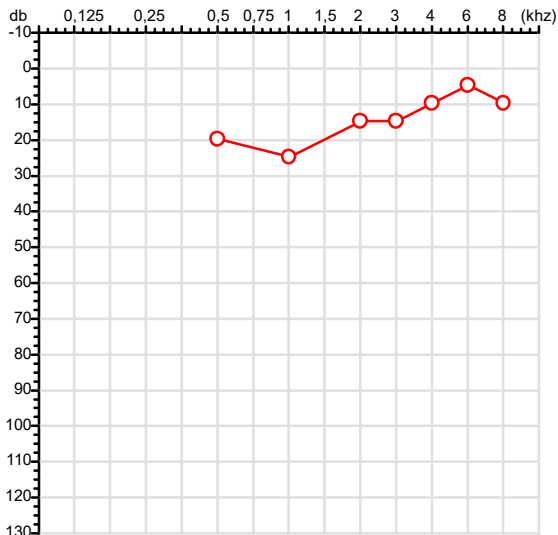

Aérea

Khz	0,25	0,5	1	2	3	4	6	8
OD db	NDG	20	25	15	15	10	5	10

Ossea

Khz	0,25	0,5	1	2	3	4	6
OD db	NDG	NDG	NDG	NDG	NDG	NDG	NDG

Médias Tritonais

Khz	0,5	1	2	=	3	4	6	=
OD db	20	25	15	20	15	10	5	10

Laudo Clínico OD

Audição normal

Classificações: tipo de perda auditiva (Silman e Silvermam - 1997), grau de perda auditiva média 500khz, 1000khz e 2000khz (Lloyd e Kaplan - 1978) e configuração audiométrica (Silman e Silverman - 1997 - adaptada de Carhart, 1945 e Lloyd e Kaplan, 1978)

Orelha Esquerda



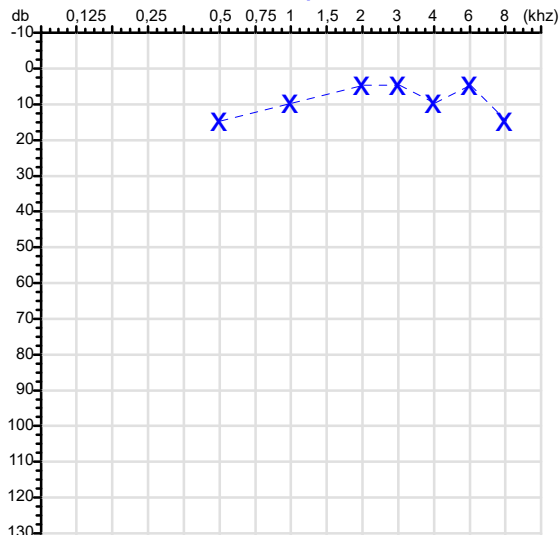

Khz	0,25	0,5	1	2	3	4	6	8
OE db	NDG	15	10	5	5	10	5	15

Khz	0,25	0,5	1	2	3	4	6
OE db	NDG	NDG	NDG	NDG	NDG	NDG	NDG

Khz	0,5	1	2	=	3	4	6	=
OE db	15	10	5	10	5	10	5	7

Laudo Clínico OE

Audição normal

Classificações: tipo de perda auditiva (Silman e Silvermam - 1997), grau de perda auditiva média 500khz, 1000khz e 2000khz (Lloyd e Kaplan - 1978) e configuração audiométrica (Silman e Silverman - 1997 - adaptada de Carhart, 1945 e Lloyd e Kaplan, 1978)

Dra. Carolina Vieira Ormonde
Médica
CRM-MT 13530

Assinatura eletrônica :B9897408FDD507B0A6914BA2F3844138

Para validar a assinatura : <https://sistema.hismet.com.br/validacao.php>

Vinicius Fernandes Carvalho da Silva

** Assinado por biometria **

Modelo do Audiometro :AVS500 - VIBRASOM

Última Aferição :12/08/2024



Nome: VINICIUS FERNANDES CARVALHO DA SILVA

Data Nasc.: 18/03/1999

Médico: HISMET

CRM: 175069-MT

Data: 06/08/2025

Protocolo: 966832

Exame: RX COLUNA LOMBO-SACRA - 3 INCIDENCIAS

Senha: 673750

RAIO-X COLUNA LOMBO-SACRA

Exame radiográfico evidenciou:

Textura óssea normal.

Incipientes alterações degenerativas.

Espaços discais conservados.

rbe

Dr. Raul Bernardo Paniagua Eljach

CRM-MT 8230 RQE N° 4157

**Título de Especialista em Radiologia
e Diagnóstico por Imagem.**

Para sua maior comodidade, acesse seu exame pelo site www.ceico.com.br com o **Protocolo** e **Senha** disponíveis no cabeçalho do laudo.

Responsável Técnico: Dr. Raul Bernardo P. Eljach CRM 8230-MT
Inscrição Pessoa Jurídica CRM 437-MT

1/1