



ATESTADO DE ACUIDADE VISUAL

CNPJ : 15264721000186

Fantasia : BR PAVING

Razão Social : BR PAVING CONSTRUÇOES E SERVICOS EIRELI

Endereço : RODOVIA MT 402

N.º S/N

Complemento : KM 1,20 ESTRADA DE ACESSO AO

Cidade / UF : CUIABÁ / MT

CEP : 78108000

Funcionário

Nome : Ruan Carlos de Souza Castilho

Setor: CAMPO GERAL

CPF : 05582332103

Cargo: AJUDANTE

RG : /

Nascimento: 13/05/1998

Ficha de Acuidade Visual

Longe

Método de avaliação : Escala Optométrica de Snellen

SEM CORREÇÃO

OD: 20/13

OE: 20/10

COM CORREÇÃO

OD: /

OE: /

Perto

Método de avaliação : Tabela de Jaeger

CORREÇÃO : NÃO

RESULTADO OLHO DIREITO : J1

RESULTADO OLHO ESQUERDO : J1

Teste Cromático

Visão Cromatica: NORMAL

Usa lente/óculos: Não

Resultado: NORMAL

Cuiabá 6 de agosto de 2025

Dr. Rafael Correa da Costa
Médico - CRM-MT 8885
Clínica Médica - RQE 6747
Médico do Trabalho - RQE 6179
Hismet - Medicina do Trabalho - 65-3321 7051

Dr. Rafael Corrêa da Costa
CRM-MT 8885 RQE 6179
NIS 267.88034.91-3

Autenticação Assintatura :992A1335E7DEB06590896F8D7548A909
Para validar a assinatura : <https://sistema.hismet.com.br/validacao.php>

Exame n.º :758198

CPF :055.823.321-03
CNPJ :15.264.721/0001-86
Nascimento :13/05/1998
Motivo :Demissional
Repouso :14h
Data do Exame : 06/08/2025

Paciente :RUAN CARLOS DE SOUZA CASTILHO
Razão :BR PAVING CONSTRUÇOES E SERVICOS EIRELI
Idade : 27 anos
Setor :CAMPO GERAL
Função :AJUDANTE

RG :/

Audiometria

Orelha Direita



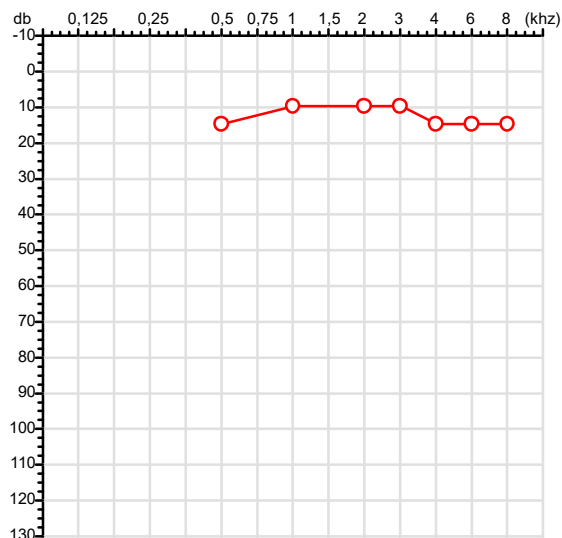

Aérea

Khz	0,25	0,5	1	2	3	4	6	8
OD db	NDG	15	10	10	10	15	15	15

Ossea

Khz	0,25	0,5	1	2	3	4	6
OD db	NDG	NDG	NDG	NDG	NDG	NDG	NDG

Médias Tritonais

Khz	0,5	1	2	=	3	4	6	=
OD db	15	10	10	12	10	15	15	13

Laudo Clínico OD

Audição normal

Classificações: tipo de perda auditiva (Silman e Silvermam - 1997), grau de perda auditiva média 500khz, 1000khz e 2000khz (Lloyd e Kaplan - 1978) e configuração audiométrica (Silman e Silverman - 1997 - adaptada de Carhart, 1945 e Lloyd e Kaplan, 1978)

Orelha Esquerda



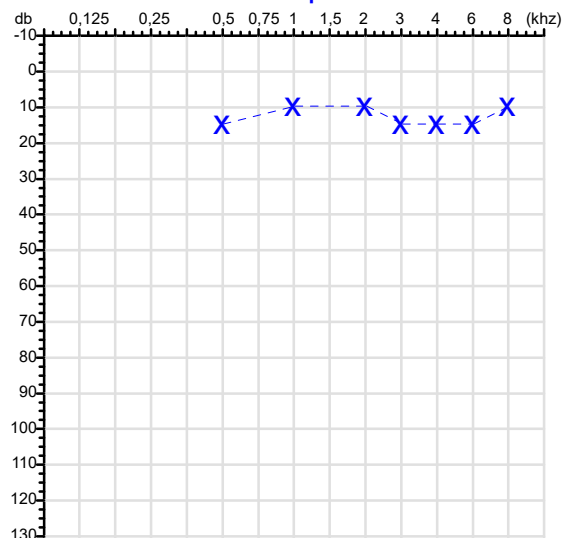

Khz	0,25	0,5	1	2	3	4	6	8
OE db	NDG	15	10	10	15	15	15	10

Khz	0,25	0,5	1	2	3	4	6
OE db	NDG	NDG	NDG	NDG	NDG	NDG	NDG

Khz	0,5	1	2	=	3	4	6	=
OE db	15	10	10	12	15	15	15	15

Laudo Clínico OE

Audição normal

Classificações: tipo de perda auditiva (Silman e Silvermam - 1997), grau de perda auditiva média 500khz, 1000khz e 2000khz (Lloyd e Kaplan - 1978) e configuração audiométrica (Silman e Silverman - 1997 - adaptada de Carhart, 1945 e Lloyd e Kaplan, 1978)

Emanuel Sempio
Fonoaudiólogo
Audiologia Clínica e Ocupacional
CRFa 5-5297-8

Emanuel Sempio
Fonoaudiólogo
CRFa 5 - 5297 - 8

Assinatura eletrônica :E7259E6B3E0C7C4A9E531D1AB6F5416C

Para validar a assinatura : <https://sistema.hismet.com.br/validacao.php>*Ruan Carlos de Souza Castilho*

** Assinado por biometria **

Modelo do Audiometro :AVS500 - VIBRASOM

Última Aferição :12/08/2024

Nome	RUAN CARLOS DE SOUZA CASTILHO		ID1	758198	Sexo	Masculino	Idade	27,2	Peso (kg)	68,00	Altura (cm)	170,0
Agrupamento	--	D.O.B.	13/05/1998	--	BMI (kg/m2)	23,5	Fumante	Sim	Anos de Tabag...	5	Cig/Dia	1
Técnico	--	Médico	--	--	Classe 2	--	Etnia	--	Outros/Não Especificado			

CAPACIDADE VITAL FORÇADA

Imprimir Resultado dos testes	Definir previsão	Posição do Teste
15:01	GLI	SENTADO

		Meas.	Pred	% Pred	z score	
FVC	L	4,38	4,55	96		
FEV1	L	3,98	3,85	103		
FEV1/FVC%	%	90,9	85,0	107		
FEV1/Vcmax%	%	90,9	85,0	107		



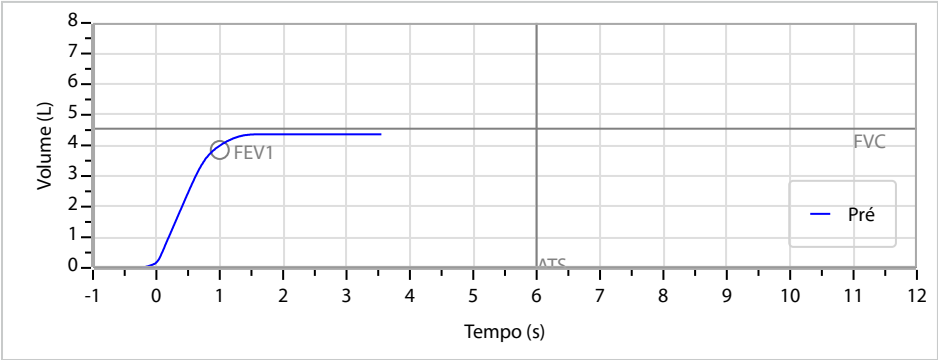

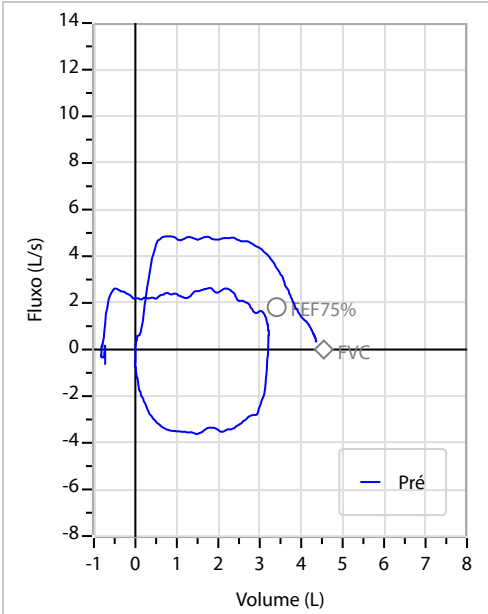

Interpretação
O indivíduo tem uma relação FEV1/FVC% de 90,9% e um valor FVC de 4,38 L que estão dentro dos limites normais. Os resultados do teste indicam uma **ESPIROMETRIA NORMAL**

Assinatura: _____

Protocolo:2508061555249

Data:06/08/2025

Paciente:Ruan Carlos de Souza Castilho

Nasc.:13/05/1998 RG :-

CPF:05582332103

Exame :RX COLUNA LOMBO SACRA AP / PERFIL

Resultado

CORPOS VERTEBRAIS VISUALIZADOS COM MORFOLOGIA E TEXTURA HABITUAIS.
APÓFISES ESPINHOSAS, TRANSVERSAS E PEDÍCULOS SEM ANORMALIDADES.
TRANSIÇÃO LOMBOSSACRA DE ASPECTO NORMAL.
ESPAÇOS DISCAIS DENTRO DOS LIMITES DA NORMALIDADE.
AUSÊNCIA DE ASSIMETRIAS EVIDENTES OU ESCOLIOSE DA COLUNA.
OSTEOFITOS MARGINAIS INCIPIENTES EM CORPOS VERTEBRAIS.
LINHA DE PESO PROJETADO ANTERIOR A BASE DO SACRO.



Dr. Leandro M. Colmanetti

Médico Radiologista CRM 5995 MT RQE 4585 MT

v1.0 Chave:<http://sistema.imaggi.com.br/validar.php?chave=245094493357957962361550884232>

