

**IMAGGI CLINICA DE RADIOLOGIA POR IMAGEM**

Avenida General Melo , n.º 227
Dom Aquino - Cuiabá - MT (65) 3055-5926

W4AQ **FOLHA DE LEITURA RADIOLÓGICA — CLASSIFICAÇÃO INTERNACIONAL DE RADIOGRAFIAS DE PNEUMOCONIOSE - OIT 2011****Nome:** GABRIEL VINICIUS JUVENAL DE ARAUJO ROCHA**RG:** NÃO INFORMADO**Sexo:** MASCULINO**Nascimento:** 08/09/1999 25 a. 11 m.**CPF:** 073.375.201-23**Controle:** 1754599606**Data exame:** 07/08/2025**Empresa:** IMAGGI CLINICA DE RADIOLOGIA E DIAG POR**Indicação:** NÃO INFORMADO**Função:** NAO INFORMADO**Raio-X digital:** ☒ Sim ☐ Não**Leitura em negatoscópio:** ☐ Sim ☒ Não**1A - Qualidade técnica:** ☒ 1 ☐ 2 ☐ 3 ☐ 4
Comentário:**1B - Radiografia normal:** ☒ Sim (finalizar a leitura)
☐ Não (passe para a seção 2)**2A - Alguma anormalidade de parênquima consistente de com pneumoconiose?** ☐ Sim (complete 2B e 2C)
☐ Não (passe para a seção 3)**2B - Pequenas opacidades**

A) Formas e tamanhos		b) Zonas		C) Profusão	
Primárias	Secundárias	D	E	0/-	0/0
p	s	p	s	1/0	1/1
q	t	q	t	2/1	2/2
r	u	r	u	3/2	3/3

2C - Grandes opacidades0 ☐ A ☐ B ☐ C ☐**3A - Alguma anormalidade pleural consistente com pneumoconiose?** ☐ Sim (complete 3B, 3C e 3D)
☐ Não (passe para a seção 4)**3B - Placas** ☐ Sim ☐ Não

Local	Calcificação	Extensão da parede (combinado perfil e frontal)	Largura (opcional) (mínimo de 3mm para
Parede em perfil	0 ☐ D ☐ E ☐	0 ☐ D ☐ 1 ☐ 2 ☐ 3 ☐	D ☐ A ☐ B ☐ C ☐
Frontal	0 ☐ D ☐ E ☐	0 ☐ E ☐ 1 ☐ 2 ☐ 3 ☐	E ☐ A ☐ B ☐ C ☐
Diafragma	0 ☐ D ☐ E ☐	Até 1/4 da parede lateral = 1	Até 1/4 da parede lateral = 1
Outros locais	0 ☐ D ☐ E ☐	1/4 à 1/2 da parede lateral = 2	1/4 à 1/2 da parede lateral = 2
		> 1/2 da parede lateral = 3	> 1/2 da parede lateral = 3

3C - Obliteração do seio 0 ☐ D ☐ E ☐**3D - Espessamento pleural** ☐ Sim ☐ Não

Local	Calcificação	Extensão da parede (combinado perfil e frontal)	Largura (opcional) (mínimo de 3mm para
Parede em perfil	0 ☐ D ☐ E ☐	0 ☐ D ☐ 1 ☐ 2 ☐ 3 ☐	D ☐ A ☐ B ☐ C ☐
Frontal	0 ☐ D ☐ E ☐	0 ☐ E ☐ 1 ☐ 2 ☐ 3 ☐	E ☐ A ☐ B ☐ C ☐
		Até 1/4 da parede lateral = 1	3 à 5 mm = a
		1/4 à 1/2 da parede lateral = 2	5 à 10 mm = b
		> 1/2 da parede lateral = 3	> 10 mm = c

4A - Outras anormalidades? ☐ Sim (complete 4B) ☐ Não (finalizar leitura)**4B - Símbolos: (*) od: Necessário um comentário.**

aa	at	ax	bu	ca	cg	cn	co	cp	cv	di	ef	em	es	fr	hi	ho	id	ih	kl	me	pa	pb	pi	px	ra	rp	tb	od
----	----	----	----	----	----	----	----	----	----	----	----	----	----	----	----	----	----	----	----	----	----	----	----	----	----	----	----	----

Descrição do item 4B: aa = Aorta aterosclerótica | at = Espessamento pleural apical significativo | ax = Coalescência de pequenas opacidades | bu = Bolhas | ca = Câncer | cg = Nódulos não pneumoconióticos calcificados | cn = Calcificação de pequenas opacidades pneumoconióticas | co = Anormalidade de forma e tamanho do coração | cp = Cor pulmonale | cv = Cavidade | di = Distorção significativa de estrutura intratorácica | ef = Derrame pleural | em = Enfisema | es = Calcificações em casca de ovo | fr = Fratura(s) de costela(s) recente(s) ou consolidada(s) | hi = Aumento de gânglios hilares e/ou mediastinais | ho = Faveolamento | id = Borda diafragmática mal definida | ih = Borda cardíaca mal definida | kl = Linhas septais (kerley) | me = Mesotelioma | od = Outras doenças | pa = Atelectasia laminar | pb — Banda(s) parenquimatosa(s) | pi = Espessamento pleural de cisura(s) interlobar(es) | px = Pneumotórax | ra = Atelectasia redonda | rp — Pneumoconiose reumatóide | tb = Tuberculose

4C - Comentários:

Belo Horizonte, sexta-feira, 8 de agosto de 2025

10:31:36

Página 1 de 1

Dr. Henrique Trigo
Médico
CRM 19422

Dr Henrique Trigo

CRM: 95422 - RqE Nº: 26347 -

Protocolo :2508071201269

Data:07/08/2025

Paciente:GABRIEL VINICIUS JUVENAL DE ARAUJO ROCHA

Nasc.:08/09/1999 RG :-

CPF:07337520123

Exame :RX TORAX PA / PERFIL

Resultado

OSSOS COM MORFOLOGIA E TEXTURA NORMAIS.

MEDIASTINO CENTRADO E SEM MASSAS VISÍVEIS NA SUA TOPOGRAFIA.

HILOS E TRAMA VASCULAR PULMONAR DE ASPECTO HABITUAL.

CAMPOS PLEUROPULMONARES COM TRANSPARÊNCIA SATISFATÓRIA.

CÚPULAS DIAFRAGMÁTICAS DE CONTORNOS NÍTIDOS E SEIOS COSTOFRÊNICOS LIVRES.

ÁREA CARDÍACA NOS LIMITES DA NORMALIDADE.



Dr. Leandro M. Colmanetti

Médico Radiologista CRM 5995 MT RQE 4585 MT

v1.0 Chave:<http://sistema.imaggi.com.br/validar.php?chave=742135858116411120271326593976>

Nome	Gabriel Vinicius Juvenal de Araujo Rocha		ID1	758375	Sexo	Masculino	Idade	25,9	Peso (kg)	79,00	Altura (cm)	166,0
Agrupamento	--	D.O.B.	08/09/1999	--	BMI (kg/m2)	28,7	Fumante	Não	Anos de Tabag...	--	Cig/Dia	--
Técnico	--	Médico	--	--	Classe 2	--	Etnia	--	Outros/Não Especificado			

CAPACIDADE VITAL FORÇADA

Imprimir Resultado dos testes	Definir previsão	Posição do Teste
09:58	GLI	SENTADO

	Meas.	Pred	% Pred	z score
FVC	L 4,65	4,31	108	
FEV1	L 4,06	3,68	110	
FEV1/FVC%	% 87,4	85,7	102	
FEV1/Vcmax%	% 87,4	85,7	102	



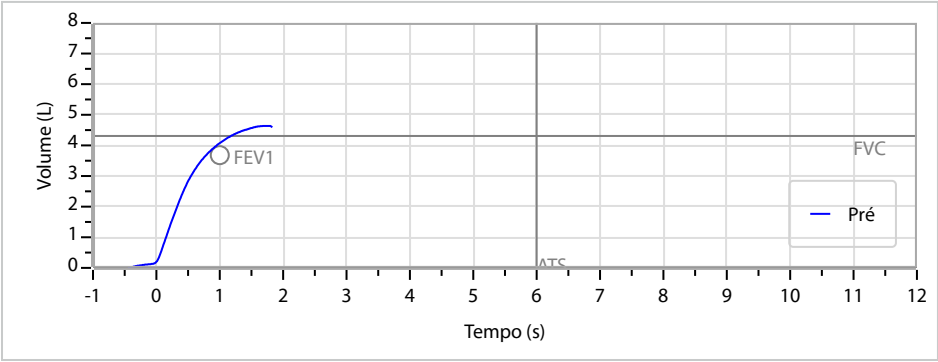

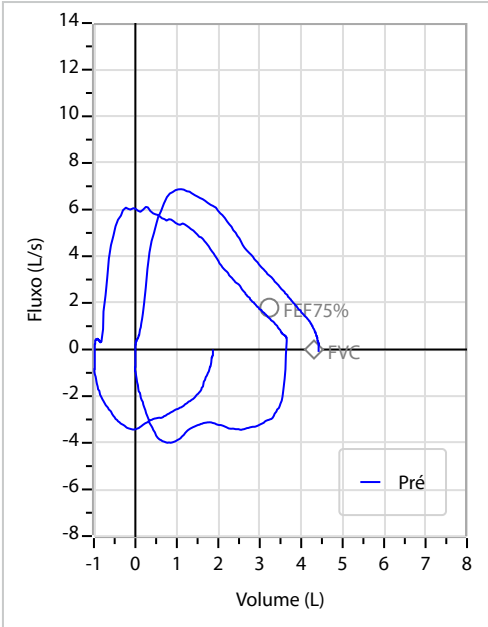

Interpretação

O indivíduo tem uma relação FEV1/FVC% de 87,4% e um valor FVC de 4,65 L que estão dentro dos limites normais. Os resultados do teste indicam uma ESPIROMETRIA NORMAL

Assinatura: _____

Exame n.º :758374

CPF :073.375.201-23
CNPJ :16.850.879/0002-81
Nascimento :08/09/1999
Motivo :Periódico
Repouso :14h
Data do Exame : 07/08/2025

Paciente :GABRIEL VINICIUS JUVENAL DE ARAUJO ROCHA
Razão :AGUAS CUIABA S.A. - CONCESSIONARIA DE SERVICOS PUBLICOS DE AGUA E ESGOTO
Idade : 25 anos
Setor :GERAL
Função :AUXILIAR ADMINISTRATIVO

RG :/

Audiometria

Orelha Direita



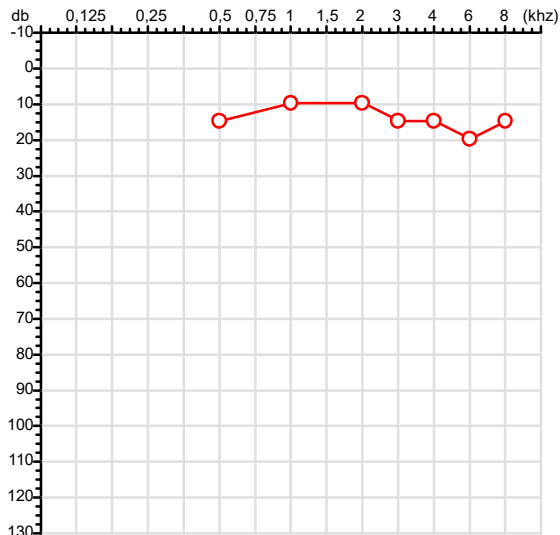

Aérea

Khz	0,25	0,5	1	2	3	4	6	8
OD db	NDG	15	10	10	15	15	20	15

Ossea

Khz	0,25	0,5	1	2	3	4	6
OD db	NDG	NDG	NDG	NDG	NDG	NDG	NDG

Médias Tritonais

Khz	0,5	1	2	=	3	4	6	=
OD db	15	10	10	12	15	15	20	17

Laudo Clínico OD

Audição normal

Classificações: tipo de perda auditiva (Silman e Silvermam - 1997), grau de perda auditiva média 500khz, 1000khz e 2000khz (Lloyd e Kaplan - 1978) e configuração audiométrica (Silman e Silverman - 1997 - adaptada de Carhart, 1945 e Lloyd e Kaplan, 1978)

Orelha Esquerda



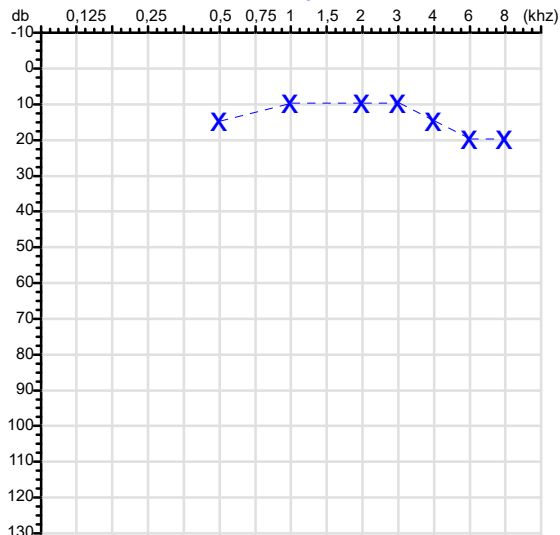

Khz	0,25	0,5	1	2	3	4	6	8
OE db	NDG	15	10	10	10	15	20	20

Khz	0,25	0,5	1	2	3	4	6
OE db	NDG	NDG	NDG	NDG	NDG	NDG	NDG

Khz	0,5	1	2	=	3	4	6	=
OE db	15	10	10	12	10	15	20	15

Laudo Clínico OE

Audição normal

Classificações: tipo de perda auditiva (Silman e Silvermam - 1997), grau de perda auditiva média 500khz, 1000khz e 2000khz (Lloyd e Kaplan - 1978) e configuração audiométrica (Silman e Silverman - 1997 - adaptada de Carhart, 1945 e Lloyd e Kaplan, 1978)

Emanuel Sempio
Fonoaudiólogo
Audiologia Clínica e Ocupacional
CRFa 5-5297-8

Emanuel Sempio
Fonoaudiólogo
CRFa 5 - 5297 - 8

Assinatura eletrônica :ACA439BA772E62A14D36838209B95430

Para validar a assinatura : <https://sistema.hismet.com.br/validacao.php>*Gabriel Vinicius Juvenal de Araujo Rocha*

** Assinado por biometria **

Modelo do Audiometro :AVS500 - VIBRASOM

Última Aferição :12/08/2024



ATESTADO DE ACUIDADE VISUAL

CNPJ : 14995581000153 Fantasia : AGUAS CUIABA S.A
Razão Social : AGUAS CUIABA S.A. - CONCESSIONARIA DE SERVICOS PUBLICOS DE AGUA E ESGOTO
Endereço : PRACA FLORIANO N.º 51 Complemento : ANDAR 17
Cidade / UF : RIO DE JANEIRO / RJ CEP : 20031050

Funcionário

Nome : Gabriel Vinicius Juvenal de Araujo Rocha Setor: GERAL
CPF : 07337520123 Cargo: AUXILIAR ADMINISTRATIVO
RG : / Nascimento: 08/09/1999

Ficha de Acuidade Visual

Longe

Método de avaliação : Escala Optométrica de Snellen

SEM CORREÇÃO

OD: 20/10

OE: 20/10

COM CORREÇÃO

OD: /

OE: /

Perto

Método de avaliação : Tabela de Jaeger

CORREÇÃO : NÃO

RESULTADO OLHO DIREITO : J1

RESULTADO OLHO ESQUERDO : J1

Teste Cromático

Visão Cromatica: NORMAL

Usa lente/óculos: Não

Resultado: NORMAL

Cuiabá 7 de agosto de 2025

Dr. João Batista de Almeida
Médico
CRM-MT 15709

Dr. João Batista de Almeida Junior

CRM-MT 15709

Autenticação Assintatura :E3DA1D90BFCC08360F9B977B4072C43F
Para validar a assinatura : <https://sistema.hismet.com.br/validacao.php>

TESTE DE ISHIHARA (cores)

Qual N° você vê na imagem ?

Nome:

Gabriel Vinicius Junior de Araújo

Data:

07/08/2025



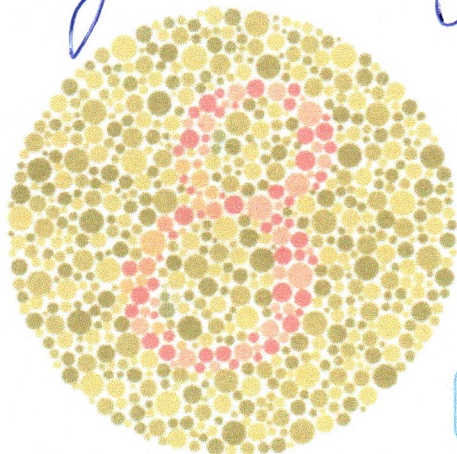

8



12



29



5



6



74

Assinatura Candidato:

Gabriel V. S. de A. Rocha

Conclusão: ☒ Você acertou todas as questões, provavelmente você não sofre de daltonismo.

☐ Você **não** acertou todas as questões, talvez você tenha um grau de daltonismo, sugerimos uma consulta com um médico especialista.

Dr. João Batista de Almeida
Médico
CRM-MT 15709

Médico

Protocolo :2508071207349

Data:07/08/2025

Paciente:GABRIEL VINICIUS JUVENAL DE ARAUJO ROCHA

Nasc.:08/09/1999 RG :-

CPF:07337520123

Exame :RX COLUNA LOMBAR AP/P

Resultado

CORPOS VERTEBRAIS VISUALIZADOS COM MORFOLOGIA E TEXTURA HABITUAIS.
APÓFISES ESPINHOSAS, TRANSVERSAS E PEDÍCULOS SEM ANORMALIDADES.
TRANSIÇÃO LOMBOSSACRA DE ASPECTO NORMAL.
ESPAÇOS DISCAIS DENTRO DOS LIMITES DA NORMALIDADE.
AUSÊNCIA DE ASSIMETRIAS EVIDENTES OU ESCOLIOSE DA COLUNA.
LINHA DE PESO PROJETADO ANTERIOR A BASE DO SACRO.



Dr. Leandro M. Colmanetti

Médico Radiologista CRM 5995 MT RQE 4585 MT

v1.0 Chave:<http://sistema.imaggi.com.br/validar.php?chave=244752945399635739113741337668>

