



ATESTADO DE ACUIDADE VISUAL

CNPJ : 15264721000186

Fantasia : BR PAVING

Razão Social : BR PAVING CONSTRUÇOES E SERVICOS EIRELI

Endereço : RODOVIA MT 402

N.º S/N

Complemento : KM 1,20 ESTRADA DE ACESSO AO

Cidade / UF : CUIABÁ / MT

CEP : 78108000

Funcionário

Nome : Claudio Vedovato Dos Santos

Setor: OPERACIONAL

CPF : 01994675101

Cargo: RASTELEIRO

RG : /

Nascimento: 26/03/1980

Ficha de Acuidade Visual

Longe

Método de avaliação : Escala Optométrica de Snellen

SEM CORREÇÃO

COM CORREÇÃO

OD: 20/10

OD: /

OE: 20/10

OE: /

Perto

Método de avaliação : Tabela de Jaeger

CORREÇÃO : NÃO

RESULTADO OLHO DIREITO : J1

RESULTADO OLHO ESQUERDO : J1

Teste Cromático

Visão Cromatica: NORMAL

Usa lente/óculos: Não

Resultado: NORMAL

Cuiabá 7 de agosto de 2025

Dr. João Batista de Almeida
Médico
CRM-MT 15709

Dr. João Batista de Almeida Junior

CRM-MT 15709

Autenticação Assintatura : D627A86B2D87B1B88BE1DB4B42AD955D
Para validar a assinatura : <https://sistema.hismet.com.br/validacao.php>

Exame n.º :758382

CPF :019.946.751-01
CNPJ :15.264.721/0001-86
Nascimento :26/03/1980
Motivo :Demissional
Repouso :14h
Data do Exame : 07/08/2025

Paciente :Claudio Vedovato Dos Santos
Razão :BR PAVING CONSTRUÇOES E SERVICOS EIRELI
Idade : 45 anos
Setor :OPERACIONAL
Função :RASTELEIRO

RG :/

Audiometria

Orelha Direita



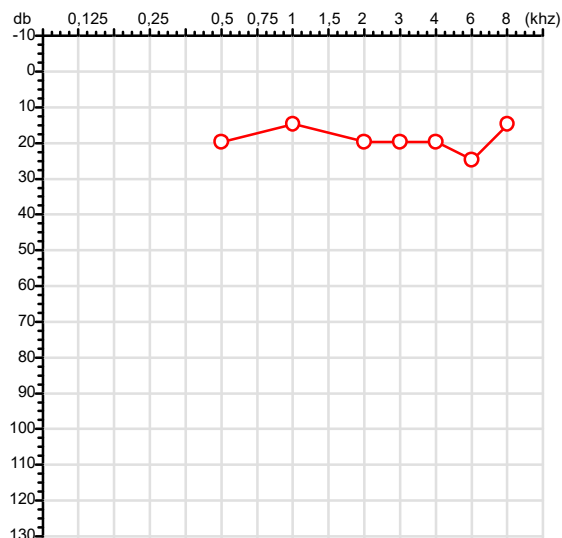

Orelha Esquerda



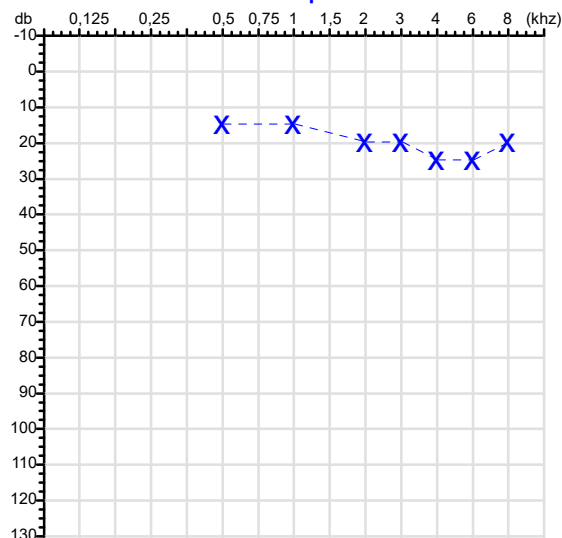

Aérea

KhZ	0,25	0,5	1	2	3	4	6	8
OD db	NDG	20	15	20	20	20	25	15

Ossea

KhZ	0,25	0,5	1	2	3	4	6
OD db	NDG	NDG	NDG	NDG	NDG	NDG	NDG

Médias Tritonais

KhZ	0,5	1	2	=	3	4	6	=
OD db	20	15	20	18	20	20	25	22

Laudo Clínico OD

Audição normal

Classificações: tipo de perda auditiva (Silman e Silvermam - 1997), grau de perda auditiva média 500khz, 1000khz e 2000khz (Lloyd e Kaplan - 1978) e configuração audiométrica (Silman e Silverman - 1997 - adaptada de Carhart, 1945 e Lloyd e Kaplan, 1978)

Emanuel Sempio
Fonoaudiólogo
Audiologia Clínica e Ocupacional
CRFa 5-5297-8

Emanuel Sempio
Fonoaudiólogo
CRFa 5 - 5297 - 8

Assinatura eletrônica :E0FF319D0157286DE3963644344EAE79

Para validar a assinatura : <https://sistema.hismet.com.br/validacao.php>*Claudio Vedovato Dos Santos*

** Assinado por biometria **

Modelo do Audiometro :AVS500 - VIBRASOM

Última Aferição :12/08/2024

Nome	CLAUDIO VEDOVATO DOS SANTOS		ID1	758382	Sexo	Masculino	Idade	45,3	Peso (kg)	68,00	Altura (cm)	170,0
Agrupamento	--	D.O.B.	26/03/1980	--	BMI (kg/m2)	23,5	Fumante	Sim	Anos de Tabag...	20	Cig/Dia	1
Técnico	--	Médico	--	--	Classe 2	--	Etnia	--	Outros/Não Especificado			

CAPACIDADE VITAL FORÇADA	Imprimir Resultado dos testes	Definir previsão	Posição do Teste
	10:13	GLI	SENTADO

	Meas.	Pred	% Pred	z score
FVC	L 3,41	4,23	81	
FEV1	L 2,89	3,43	84	
FEV1/FVC%	% 84,8	81,2	104	
FEV1/Vcmax%	% 84,8	81,2	104	



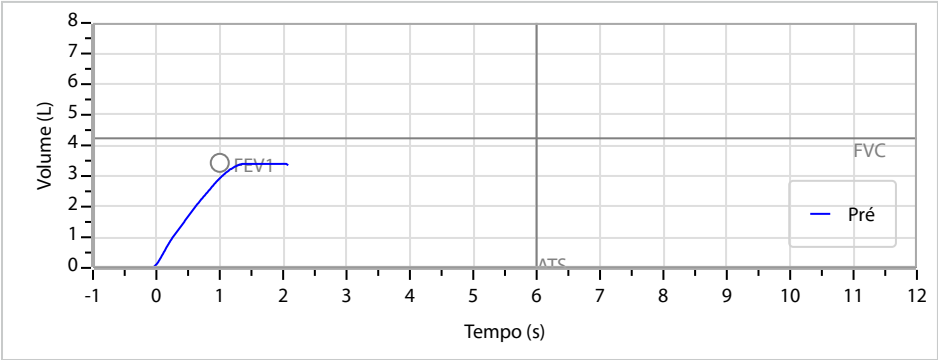

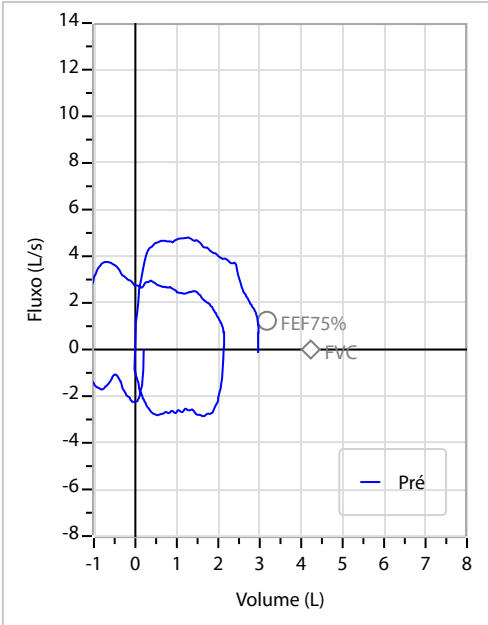

Interpretação
O indivíduo tem uma relação FEV1/FVC% de 84,8% e um valor FVC de 3,41 L que estão dentro dos limites normais. Os resultados do teste indicam uma **ESPIROMETRIA NORMAL**

Assinatura: _____

Protocolo : 25080712141447

Data : 07/08/2025

Paciente : CLAUDIO VEDOVATO DOS SANTOS

Nasc. : 26/03/1980 RG : -

CPF : 01994675101

Exame : RX COLUNA LOMBO SACRA AP / PERFIL

Resultado

CORPOS VERTEBRAIS VISUALIZADOS COM MORFOLOGIA E TEXTURA HABITUAIS.
APÓFISES ESPINHOSAS, TRANSVERSAS E PEDÍCULOS SEM ANORMALIDADES.
AUSÊNCIA DE ASSIMETRIAS EVIDENTES OU ESCOLIOSE DA COLUNA.
OSTEOFITOS MARGINAIS INCIPIENTES EM CORPOS VERTEBRAIS.
LINHA DE PESO PROJETADO ANTERIOR A BASE DO SACRO.
REDUÇÃO DO ESPAÇO DISCAL NO NÍVEL L4-L5, COM OSTEÓFITOS MARGINAIS ADJACENTES.
DEMAIS ESPAÇOS DISCAIS DENTRO DOS LIMITES DA NORMALIDADE.
PRESENÇA DE QUATRO VÉRTEBRAS COM CARACTERÍSTICAS LOMBARES. SACRALIZAÇÃO DE L5?



Dr. Leandro M. Colmanetti

Médico Radiologista CRM 5995 MT RQE 4585 MT

v1.0 Chave: <http://sistema.imaggi.com.br/validar.php?chave=738351951763499202299225872088>



Protocolo :25080712235847

Data :07/08/2025

Paciente:CLAUDIO VEDOVATO DOS SANTOS

Nasc.:26/03/1980 RG :-

CPF:01994675101

Exame :RX TORAX PA

Resultado

OSSOS COM MORFOLOGIA E TEXTURA NORMAIS.
MEDIASTINO CENTRADO E SEM MASSAS VISÍVEIS NA SUA TOPOGRAFIA.
HILOS E TRAMA VASCULAR PULMONAR DE ASPECTO HABITUAL.
CAMPOS PLEUROPULMONARES COM TRANSPARÊNCIA SATISFATÓRIA.
CÚPULAS DIAFRAGMÁTICAS DE CONTORNOS NÍTIDOS E SEIOS COSTOFRÊNICOS LIVRES.
ÁREA CARDÍACA NOS LIMITES DA NORMALIDADE.



Dr. Leandro M. Colmanetti

Médico Radiologista CRM 5995 MT RQE 4585 MT

v1.0 Chave:<http://sistema.imaggi.com.br/validar.php?chave=189460228034097869846959949243>

