Nome	EDINALDO TEIXEIRA		ID1	759662	Sexo	Masculino	Idade	49,1	Peso (kg)	77,00	Altura (cm)	164,0
Agrupamento	--	D.O.B.	03/07/1976	--	BMI (kg/m2)	28,6	Fumante	Ex-fumante	Anos de Tabag...	8	Cig/Dia	10
Técnico	--	Médico	--	--	Classe 2	--	Etnia	--	Outros/Não Especificado			

CAPACIDADE VITAL FORÇADA		Imprimir Resultado dos testes	Definir previsão	Posição do Teste
		09:46	GLI	SENTADO

		Meas.	Pred	% Pred	z score	
FVC	L	2,47	3,80	65		
FEV1	L	2,01	3,08	65		
FEV1/FVC%	%	81,4	81,1	100		
FEV1/Vcmax%	%	81,4	81,1	100		



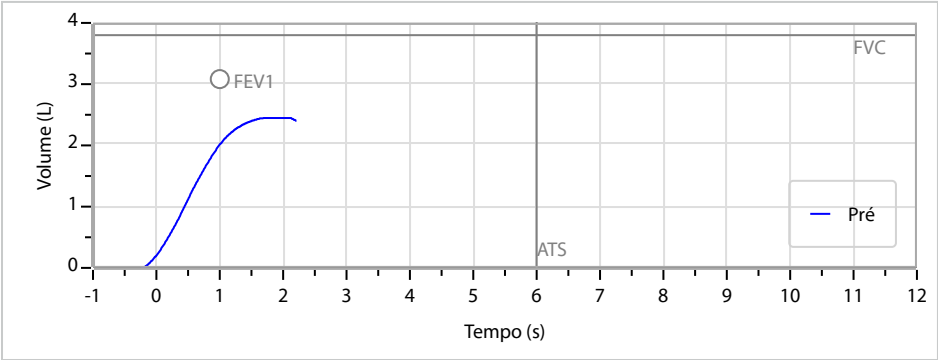

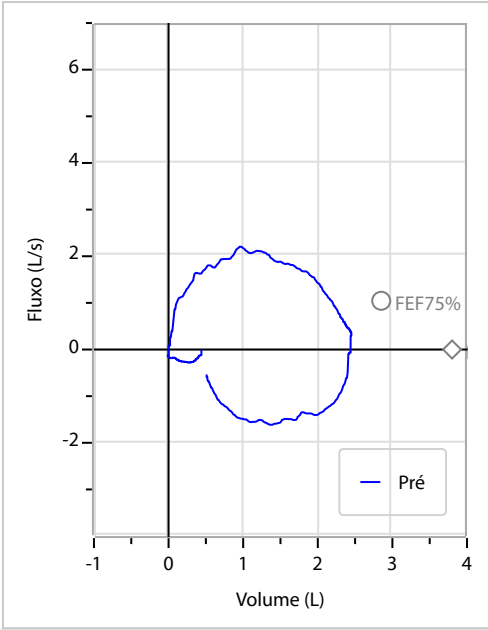

Interpretação
O indivíduo tem uma relação FEV1/FVC% de 81,4% que está dentro do limite normal e um valor FVC de 2,47 L que está abaixo de LLN. Os resultados do teste indicam uma POSSÍVEL RESTRIÇÃO.

Assinatura: _____

Protocolo : 2508131109509

Data : 13/08/2025

Paciente : EDINALDO TEIXEIRA

Nasc. : 03/07/1976 RG : -

CPF : 89540344115

Exame : RX COLUNA LOMBO SACRA AP / PERFIL

Resultado

CORPOS VERTEBRAIS VISUALIZADOS COM MORFOLOGIA E TEXTURA HABITUAIS.
APÓFISES ESPINHOSAS, TRANSVERSAS E PEDÍCULOS SEM ANORMALIDADES.
TRANSIÇÃO LOMBOSSACRA DE ASPECTO NORMAL.
ESPAÇOS DISCAIS DENTRO DOS LIMITES DA NORMALIDADE.
AUSÊNCIA DE ASSIMETRIAS EVIDENTES OU ESCOLIOSE DA COLUNA.
OSTEOFITOS MARGINAIS INCIPIENTES EM CORPOS VERTEBRAIS.
LINHA DE PESO PROJETADO ANTERIOR A BASE DO SACRO.



Dr. Leandro M. Colmanetti

Médico Radiologista CRM 5995 MT RQE 4585 MT

v1.0 Chave: <http://sistema.imaggi.com.br/validar.php?chave=810843064409647484789297980124>

