HISMET - MEDICINA DO TRABALHO
AV. GENERAL MELLO, 227. POÇÃO. CUIABÁ MT
Tel. (65)3321-7051

ID: 759889
Primeiro Nome: MATHEUS ROBERTO DE L
Sobrenome:
Data: 14/08/2025

Data de nascimento: 28/02/2003
Sexo : Macho
Peso (kg): 80.0
Altura (cm): 185.0



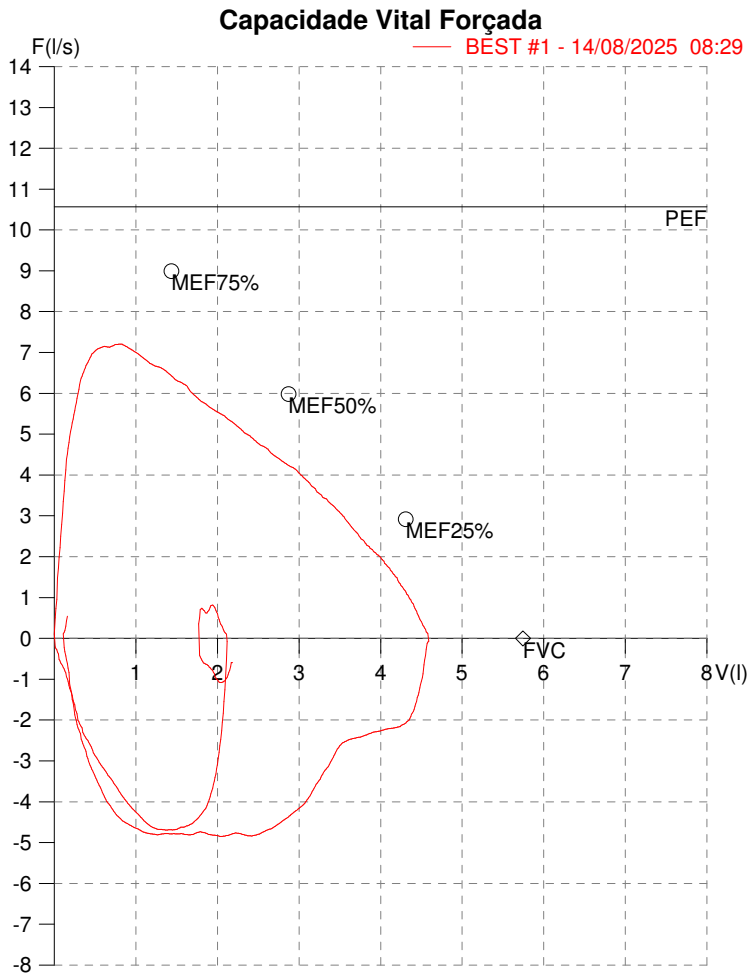

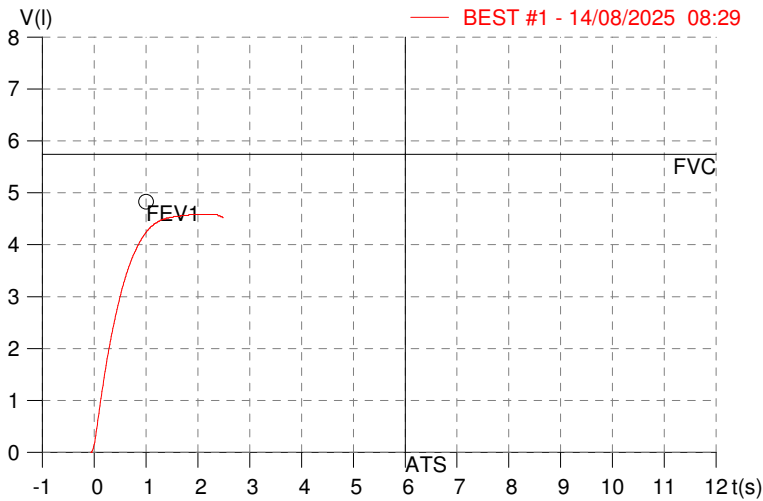

Parâmetro	UM	Descrição	Prev.	BEST#1	% Prev.
Best FVC	l(btps)	Melhor Capacidade Vital Forçada	5.74	4.60	80.1
FVC	l(btps)	Capacidade Vital Forçada	5.74	4.60	80.1
FEV1	l(btps)	Volume Exp Forçada em 1 seg	4.83	4.23	87.6
PEF	l/sec	Pico de Fluxo expiratório	10.56	7.21	68.3
PIF	l/sec	Pico de Fluxo Inspiratório		4.85	
FEV1/FVC% %		FEV1 em % da FVC	83.3	91.9	110.4
FEF25-75% l/sec		Fluxo expiratório médio forçado	5.34	4.84	90.6
MEF75% l/sec		Fluxo Exp Máx @ 25% FVC	8.99	6.74	75.0
MEF50% l/sec		Fluxo Exp Máx @ 50% FVC	5.98	5.12	85.6
MEF25% l/sec		Fluxo Exp Máx @ 75% FVC	2.92	3.23	110.9
FET100% sec		Tempo de Expiração forçada		1.8	
PEFr l/min		Pico de Fluxo expiratório (l/min)	633.8	432.7	68.3

Diagnóstico:
Espirometria normal
Impresso 14/08/2025

Protocolo : 2508140911349

Data : 14/08/2025

Paciente : MATHEUS ROBERTO DE LARA SILVA

Nasc. : 28/02/2003 RG : -

CPF : 05285894158

Exame : RX COLUNA LOMBO SACRA AP / PERFIL

Resultado

CORPOS VERTEBRAIS VISUALIZADOS COM MORFOLOGIA E TEXTURA HABITUAIS.

APÓFISES ESPINHOSAS, TRANSVERSAS E PEDÍCULOS SEM ANORMALIDADES.

ESPAÇOS DISCAIS DENTRO DOS LIMITES DA NORMALIDADE.

AUSÊNCIA DE ASSIMETRIAS EVIDENTES OU ESCOLIOSE DA COLUNA.

LINHA DE PESO PROJETADO ANTERIOR A BASE DO SACRO.

ANTEROLISTESE GRAU I DE L5 SOBRE S1. TRAÇO RADIOLUCENTE NOS ISTMOS INTERAPOFISÁRIOS DE L5 INFERINDO LISE OU IMAGEM FORMADA.

FALHA DE FUSÃO DOS ELEMENTOS POSTERIORES DE L5.



Dr. Leandro M. Colmanetti

Médico Radiologista CRM 5995 MT RQE 4585 MT

v1.0 Chave: <http://sistema.imaggi.com.br/validar.php?chave=202527886193604884625183116736>

