



ATESTADO DE ACUIDADE VISUAL

CNPJ : 26546028000112 Fantasia : ACOMAQUINAS
Razão Social : ACOMAQUINAS LTDA
Endereço : R MARANHÃO (LOT JD ESTADOS) N.º 01 Complemento :
Cidade / UF : VÁRZEA GRANDE / MT CEP : 78158002

Funcionário

Nome : Diogo Pereira Ribeiro Setor: OPERACIONAL
CPF : 09198852175 Cargo: SOLDADOR I
RG : / Nascimento: 18/09/2001

Ficha de Acuidade Visual

Longe

Método de avaliação : Escala Optométrica de Snellen

SEM CORREÇÃO

OD: 20/15

OE: 20/15

COM CORREÇÃO

OD: /

OE: /

Perto

Método de avaliação : Tabela de Jaeger

CORREÇÃO : NÃO

RESULTADO OLHO DIREITO : J1

RESULTADO OLHO ESQUERDO : J1

Teste Cromático

Visão Cromática: NORMAL

Usa lente/óculos: Não

Resultado: NORMAL

Cuiabá 14 de agosto de 2025

Dr. João Batista de Almeida
Médico
CRM-MT 15709

Dr. João Batista de Almeida Junior

CRM-MT 15709

Autenticação Assinatura :986D4C9E8E94ACB004CF8380E02EE24C
Para validar a assinatura : <https://sistema.hismet.com.br/validacao.php>

Exame n.º :759998

CPF :091.988.521-75
CNPJ :26.546.028/0001-12
Nascimento :18/09/2001
Motivo :Demissional
Repouso :14h
Data do Exame : 14/08/2025

Paciente :DIOGO PEREIRA RIBEIRO
Razão :ACOMQUINAS LTDA
Idade : 23 anos
Setor :OPERACIONAL
Função :SOLDADOR I

RG :/

Audiometria

Orelha Direita



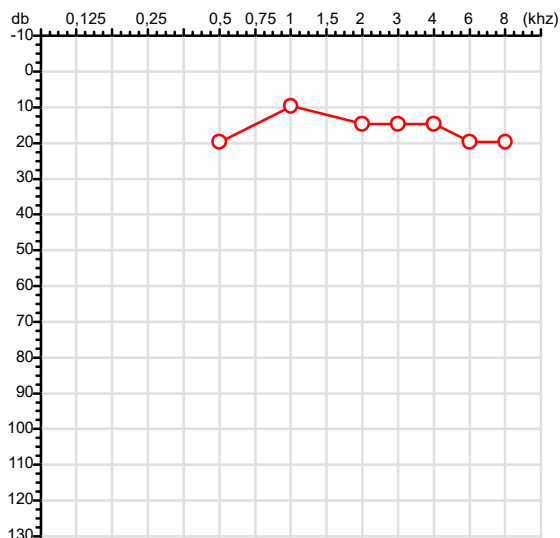

Aérea

KhZ	0,25	0,5	1	2	3	4	6	8
OD db	NDG	20	10	15	15	15	20	20

Ossea

KhZ	0,25	0,5	1	2	3	4	6
OD db	NDG	NDG	NDG	NDG	NDG	NDG	NDG

Médias Tritonais

KhZ	0,5	1	2	=	3	4	6	=
OD db	20	10	15	15	15	15	20	17

Laudo Clínico OD

Audição normal

Classificações: tipo de perda auditiva (Silman e Silvermam - 1997), grau de perda auditiva média 500khz, 1000khz e 2000khz (Lloyd e Kaplan - 1978) e configuração audiométrica (Silman e Silverman - 1997 - adaptada de Carhart, 1945 e Lloyd e Kaplan, 1978)

Orelha Esquerda



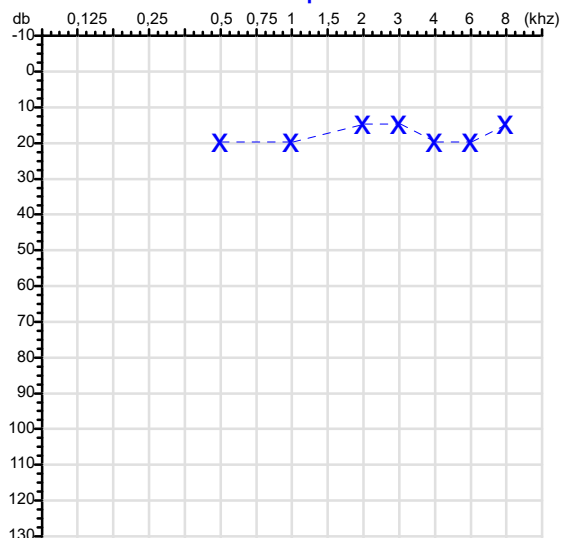

KhZ	0,25	0,5	1	2	3	4	6	8
OE db	NDG	20	20	15	15	20	20	15

KhZ	0,25	0,5	1	2	3	4	6
OE db	NDG	NDG	NDG	NDG	NDG	NDG	NDG

KhZ	0,5	1	2	=	3	4	6	=
OE db	20	20	15	18	15	20	20	18

Laudo Clínico OE

Audição normal

Classificações: tipo de perda auditiva (Silman e Silvermam - 1997), grau de perda auditiva média 500khz, 1000khz e 2000khz (Lloyd e Kaplan - 1978) e configuração audiométrica (Silman e Silverman - 1997 - adaptada de Carhart, 1945 e Lloyd e Kaplan, 1978)

Emanuel Sempio
Fonoaudiólogo
Audiologia Clínica e Ocupacional
CRFa 5-5297-8

Emanuel Sempio
Fonoaudiólogo
CRFa 5 - 5297 - 8

Assinatura eletrônica :651AD4D49C9933FED4E9DD60CE4C03CA

Para validar a assinatura : <https://sistema.hismet.com.br/validacao.php>

Diogo Pereira Ribeiro

** Assinado por biometria **

Modelo do Audiometro :AVS500 - VIBRASOM

Última Aferição :12/08/2025



ATENDIMENTO CLÍNICO
EXAME N.º 759998

Paciente

Nome : **DIOGO PEREIRA RIBEIRO**

CPF : **09198852175**

RG : /

Cargo : **SOLDADOR I**

Nascimento : **18/09/2001**

AVALIAÇÃO PSICOLÓGICA

I.DESCRICÃO DE DEMANDA

A presente avaliação teve por objetivo cumprir o regimento do processo demissional com uso de uma entrevista, um teste psicométrico e o questionário SRQ 20. _____

II.PROCEDIMENTO

Para atender a demanda proposta foi realizada a aplicação do teste AC, que é considerado um teste que avalia a atenção concentrada e o formulário SRQ 20, sendo um instrumento de rastreamento psiquiátrico composto por vinte itens. _____

III.ANÁLISE

No geral obteve-se um resultado bom, obtendo percentil 40, o que representa um processo atencional médio, perante os sujeitos de sua mesma faixa etária e população. No questionário de rastreamento de transtornos mentais, o sujeito relatou não apresentar sintomas. Com estado mental aparentemente conservado. _____

IV.CONCLUSÃO

Em relação aos dados apresentados e analisados, mais as observações, há indícios de que o sujeito tem condições de exercer sua função. _____

V. PRAZO DE VALIDADE DA AVALIAÇÃO

Considerando que a personalidade é dinâmica e multideterminada, esta avaliação será válida para o presente momento.

Cuiabá-MT, 14 de agosto de 2025



Como validar o documento pelo ITI:
Leia o qr-code e siga as instruções na página que será aberta.



ITI
Instituto Nacional de
Tecnologia da Informação



HISMET - MEDICINA DO TRABALHO
AV. GENERAL MELLO, 227. POÇÃO. CUIABÁ MT
Tel. (65)3321-7051

ID: 759998
Primeiro Nome: DIOGO PEREIRA RIBEIR
Sobrenome:
Data: 14/08/2025

Data de nascimento: 18/09/2001
Sexo : Macho
Peso (kg): 68.0
Altura (cm): 168.0



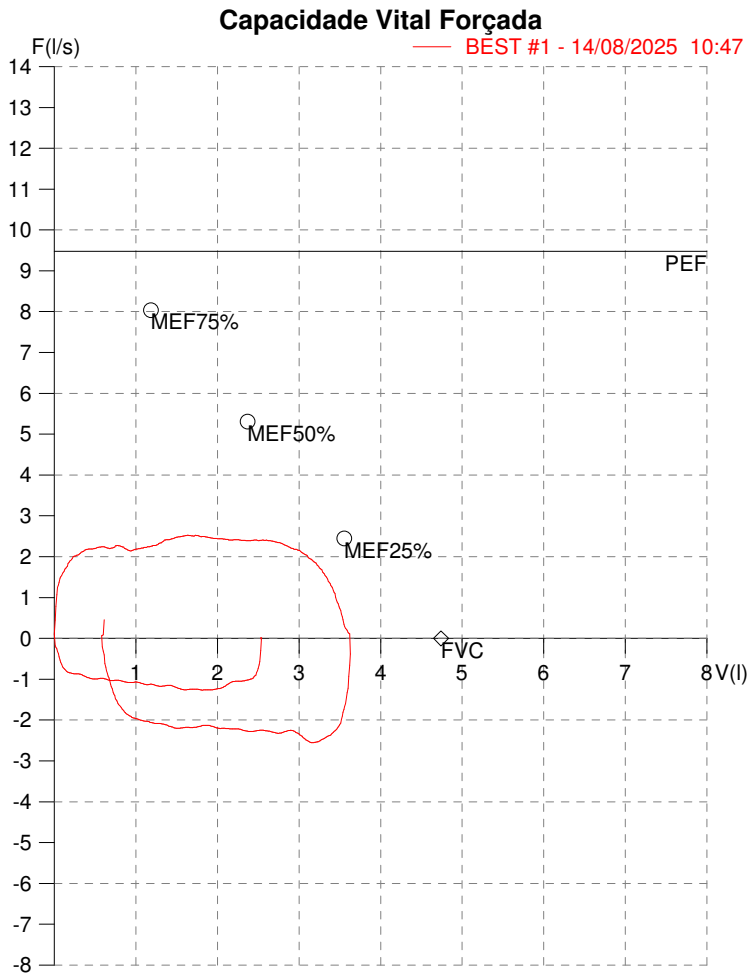

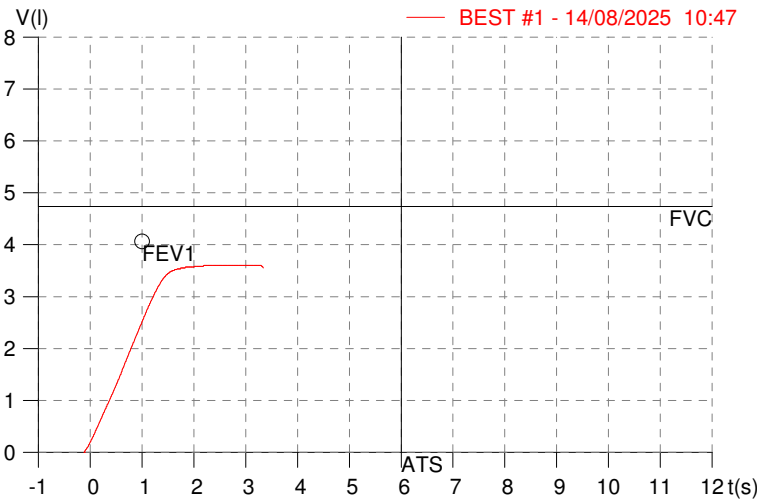

Parâmetro	UM	Descrição	Prev.	BEST#1	% Prev.
Best FVC	l(btps)	Melhor Capacidade Vital Forçada	4.74	3.64	76.7
FVC	l(btps)	Capacidade Vital Forçada	4.74	3.64	76.7
FEV1	l(btps)	Volume Exp Forçada em 1 seg	4.07	2.49	61.3
PEF	l/sec	Pico de Fluxo expiratório	9.48	2.53	26.7
PIF	l/sec	Pico de Fluxo Inspiratório		2.56	
FEV1/FVC%	%	FEV1 em % da FVC	83.1	68.6	82.5
FEF25-75%	l/sec	Fluxo expiratório médio forçada	4.97	2.38	47.8
MEF75%	l/sec	Fluxo Exp Máx @ 25% FVC	8.04	2.16	26.9
MEF50%	l/sec	Fluxo Exp Máx @ 50% FVC	5.30	2.49	46.9
MEF25%	l/sec	Fluxo Exp Máx @ 75% FVC	2.45	2.36	96.4
FET100%	sec	Tempo de Expiração forçada		2.2	
LungAge	years	Idade Pulmonar		73	
PEFr	l/min	Pico de Fluxo expiratório (l/min)	568.6	151.6	26.7

Diagnóstico:
Anormalidade Moderado

Impresso 14/08/2025

Protocolo :2508141212369

Data :14/08/2025

Paciente :DIOGO PEREIRA RIBEIRO

Nasc. :18/09/2001 RG :-

CPF :09198852175

Exame :RX COLUNA LOMBO SACRA AP / PERFIL

Resultado

CORPOS VERTEBRAIS VISUALIZADOS COM MORFOLOGIA E TEXTURA HABITUAIS.
APÓFISES ESPINHOSAS, TRANSVERSAS E PEDÍCULOS SEM ANORMALIDADES.
TRANSIÇÃO LOMBOSSACRA DE ASPECTO NORMAL.
ESPAÇOS DISCAIS DENTRO DOS LIMITES DA NORMALIDADE.
AUSÊNCIA DE ASSIMETRIAS EVIDENTES OU ESCOLIOSE DA COLUNA.



Dr. Leandro M. Colmanetti

Médico Radiologista CRM 5995 MT RQE 4585 MT

v1.0 Chave:<http://sistema.imaggi.com.br/validar.php?chave=620665292386072763318020943084>



Protocolo :2508141215359

Data :14/08/2025

Paciente :DIOGO PEREIRA RIBEIRO

Nasc.:18/09/2001 RG :-

CPF:09198852175

Exame :RX TORAX PA

Resultado

OSSOS COM MORFOLOGIA E TEXTURA NORMAIS.
MEDIASTINO CENTRADO E SEM MASSAS VISÍVEIS NA SUA TOPOGRAFIA.
HILOS E TRAMA VASCULAR PULMONAR DE ASPECTO HABITUAL.
CAMPOS PLEUROPULMONARES COM TRANSPARÊNCIA SATISFATÓRIA.
CÚPULAS DIAFRAGMÁTICAS DE CONTORNOS NÍTIDOS E SEIOS COSTOFRÊNICOS LIVRES.
ÁREA CARDÍACA NOS LIMITES DA NORMALIDADE.



Dr. Leandro M. Colmanetti

Médico Radiologista CRM 5995 MT RQE 4585 MT

v1.0 Chave:<http://sistema.imaggi.com.br/validar.php?chave=593752786403216753290147830208>

