HISMET - MEDICINA DO TRABALHO
AV. GENERAL MELLO, 227. POÇÃO. CUIABÁ MT
Tel. (65)3321-7051

ID: 760022
Primeiro Nome: LEONNY CRISTIAN SAMP
Sobrenome:
Data: 14/08/2025

Data de nascimento: 18/07/2005
Sexo : Macho
Peso (kg): 110.0
Altura (cm): 190.0



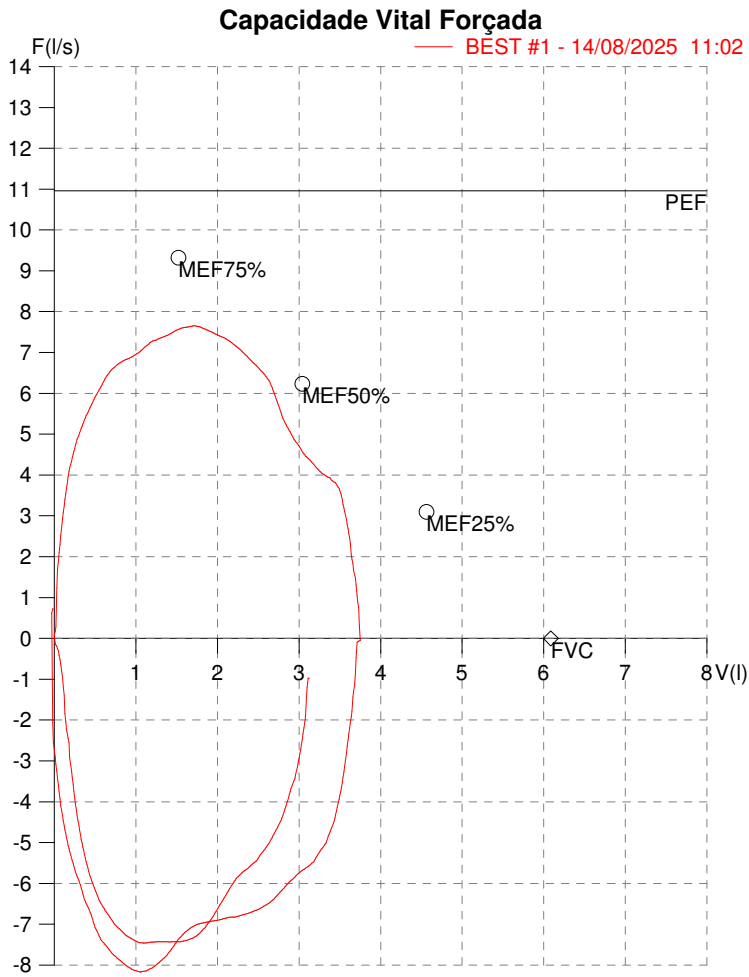

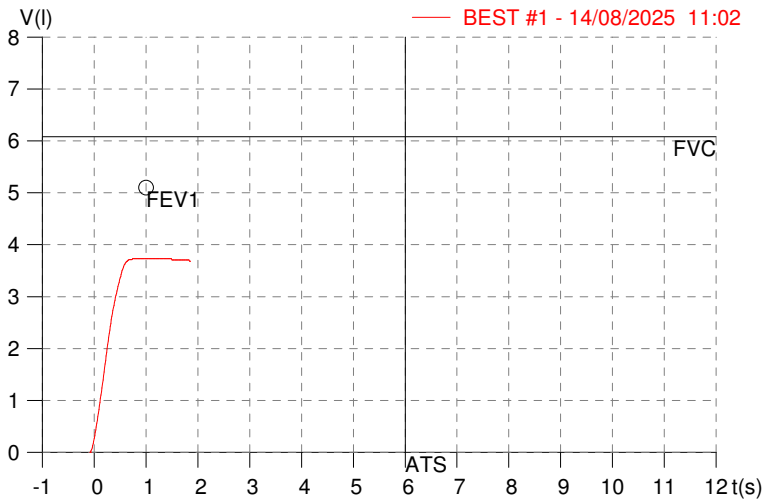

Parâmetro	UM	Descrição	Prev.	BEST#1	% Prev.
Best FVC	l(btps)	Melhor Capacidade Vital Forçada	6.08	3.77	61.9
FVC	l(btps)	Capacidade Vital Forçada	6.08	3.77	61.9
PEF	l/sec	Pico de Fluxo expiratório	10.96	7.65	69.9
PIF	l/sec	Pico de Fluxo Inspiratório		8.17	
FEF25-75%	l/sec	Fluxo expiratório médio forçado	5.53	7.02	127.0
MEF75%	l/sec	Fluxo Exp Máx @ 25% FVC	9.32	6.93	74.3
MEF50%	l/sec	Fluxo Exp Máx @ 50% FVC	6.23	7.56	121.2
MEF25%	l/sec	Fluxo Exp Máx @ 75% FVC	3.10	5.40	174.1
FET100%	sec	Tempo de Expiração forçada		0.7	
PEFr	l/min	Pico de Fluxo expiratório (l/min)	657.4	459.2	69.9

Diagnóstico:
Espirometria normal
Impresso 14/08/2025

Protocolo : 2508141217129

Data : 14/08/2025

Paciente : LEONNY CRISTIAN SAMPAIO LEITE

Nasc. : 18/07/2005 RG : -

CPF : 07645883111

Exame : RX COLUNA LOMBO SACRA AP / PERFIL

Resultado

CORPOS VERTEBRAIS VISUALIZADOS COM MORFOLOGIA E TEXTURA HABITUAIS.
APÓFISES ESPINHOSAS, TRANSVERSAS E PEDÍCULOS SEM ANORMALIDADES.
TRANSIÇÃO LOMBOSSACRA DE ASPECTO NORMAL.
ESPAÇOS DISCAIS DENTRO DOS LIMITES DA NORMALIDADE.
AUSÊNCIA DE ASSIMETRIAS EVIDENTES OU ESCOLIOSE DA COLUNA.
OSTEOFITOS MARGINAIS INCIPIENTES EM CORPOS VERTEBRAIS.
LINHA DE PESO PROJETADO ANTERIOR A BASE DO SACRO.



Dr. Leandro M. Colmanetti

Médico Radiologista CRM 5995 MT RQE 4585 MT

v1.0 Chave: <http://sistema.imaggi.com.br/validar.php?chave=441422327469730754660404338201>

