Nome	WESLEY BEZERRA DE OLIVEIRA SANTANA			ID1	760221	Sexo	Masculino	Idade	40,4	Peso (kg)	122,00	Altura (cm)	180,0
Agrupamento	--	D.O.B.	20/02/1985	ID2	--	BMI (kg/m2)	37,7	Fumante	Não	Anos de Tabag...	--	Cig/Dia	--
Técnico	--	Médico				Classe 2			--	Etnia	Outros/Não Especificado		

CAPACIDADE VITAL FORÇADA	Imprimir Resultado dos testes	Definir previsão	Posição do Teste
	08:42	GLI	SENTADO

		Meas.	Pred	% Pred	z score	
FVC	L	3,18	4,97	64		
FEV1	L	3,14	4,03	78		
FEV1/FVC%	%	98,8	81,4	121		
FEV1/Vcmax%	%	98,8	81,4	121		



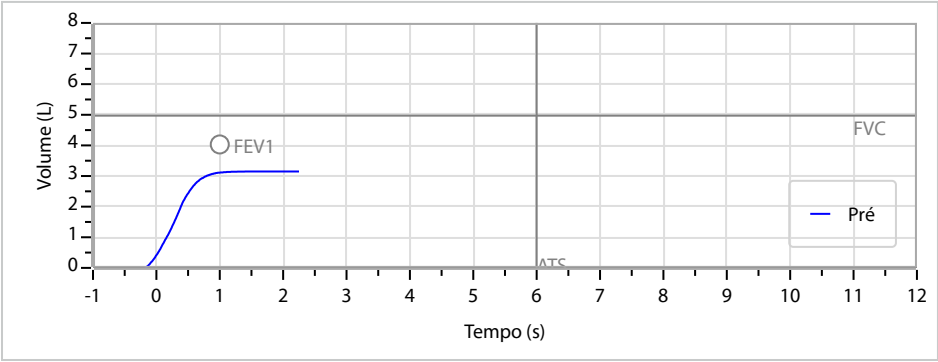

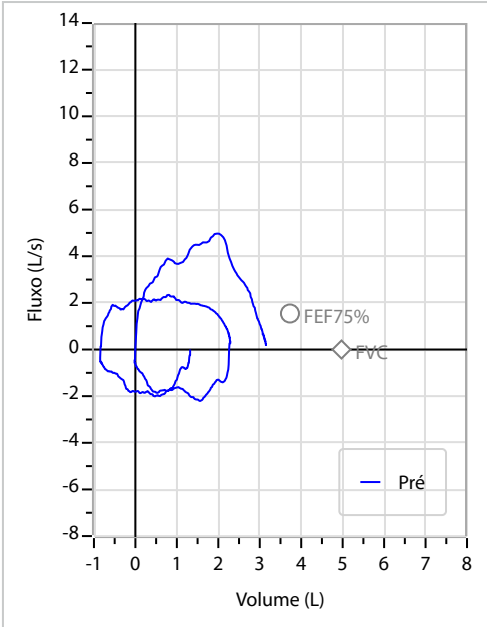

Interpretação
O indivíduo tem uma relação FEV1/FVC% de 98,8% que está dentro do limite normal e um valor FVC de 3,18 L que está abaixo de LLN. Os resultados do teste indicam uma POSSÍVEL RESTRIÇÃO.

Assinatura: _____

Protocolo : 25081509482047

Data : 15/08/2025

Paciente : WESLEY BEZERRA DE OLIVEIRA SANTANA

Nasc. : 20/02/1985 RG : -

CPF : 00132607158

Exame : RX COLUNA LOMBO SACRA AP / PERFIL

Resultado

CORPOS VERTEBRAIS VISUALIZADOS COM MORFOLOGIA E TEXTURA HABITUAIS.
APÓFISES ESPINHOSAS, TRANSVERSAS E PEDÍCULOS SEM ANORMALIDADES.
TRANSIÇÃO LOMBOSSACRA DE ASPECTO NORMAL.
ESPAÇOS DISCAIS DENTRO DOS LIMITES DA NORMALIDADE.
AUSÊNCIA DE ASSIMETRIAS EVIDENTES OU ESCOLIOSE DA COLUNA.
OSTEOFITOS MARGINAIS INCIPIENTES EM CORPOS VERTEBRAIS.
LINHA DE PESO PROJETADO ANTERIOR A BASE DO SACRO.



Dr. Leandro M. Colmanetti

Médico Radiologista CRM 5995 MT RQE 4585 MT

v1.0 Chave: <http://sistema.imaggi.com.br/validar.php?chave=482975996996538422634675461386>

