



ATESTADO DE ACUIDADE VISUAL

CNPJ : 48670776000145 Fantasia : CONSORCIO VIA PARECIS
Razão Social : CONSORCIO VIA PARECIS
Endereço : RODOVIA ARQUITETO HELDER N.º 1200 Complemento : KM 3.5 AREA DE EXP SETOR OESTE
Cidade / UF : CUIABÁ / MT CEP : 78048150

Funcionário

Nome : Cleyson Veras Palhares Setor: APOIO
CPF : 62581474378 Cargo: AUXILIAR GERAL
RG : / Nascimento: 16/10/2001

Ficha de Acuidade Visual

Longe

Método de avaliação : Escala Optométrica de Snellen

SEM CORREÇÃO

OD: 20/10

OE: 20/10

COM CORREÇÃO

OD: /

OE: /

Perto

Método de avaliação : Tabela de Jaeger

CORREÇÃO : NÃO

RESULTADO OLHO DIREITO : J1

RESULTADO OLHO ESQUERDO : J1

Teste Cromático

Visão Cromatica: NORMAL

Usa lente/óculos: Não

Resultado: NORMAL

Cuiabá 18 de agosto de 2025

Dr. João Batista de Almeida
Médico
CRM-MT 15709

Dr. João Batista de Almeida Junior

CRM-MT 15709

Autenticação Assinatura :FB33027B69DF2FE6668756D7EF2DEBB5
Para validar a assinatura : <https://sistema.hismet.com.br/validacao.php>

Exame n.º :760570

CPF :625.814.743-78
CNPJ :48.670.776/0001-45
Nascimento :16/10/2001
Motivo :Admissional
Repouso :14h
Data do Exame : 18/08/2025

Paciente :Cleyson Veras Palhares
Razão :CONSORCIO VIA PARECIS
Idade : 23 anos
Setor :APOIO
Função :AUXILIAR GERAL

RG :/

Audiometria

Orelha Direita



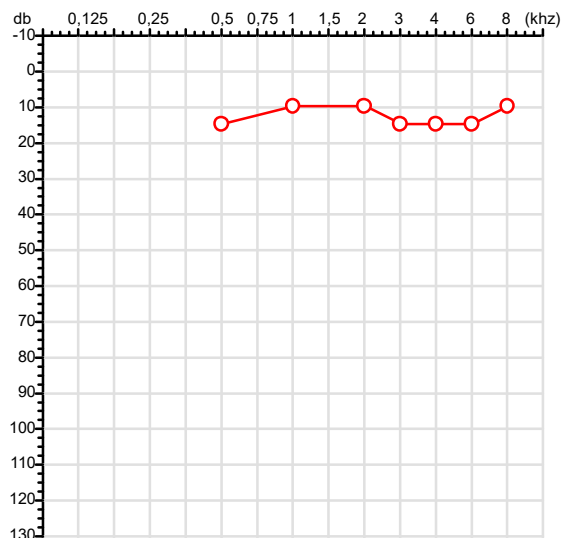

Aérea

Khaz	0,25	0,5	1	2	3	4	6	8
OD db	NDG	15	10	10	15	15	15	10

Ossea

Khaz	0,25	0,5	1	2	3	4	6
OD db	NDG	NDG	NDG	NDG	NDG	NDG	NDG

Médias Tritonais

Khaz	0,5	1	2	=	3	4	6	=
OD db	15	10	10	12	15	15	15	15

Laudo Clínico OD

Audição normal

Classificações: tipo de perda auditiva (Silman e Silvermam - 1997), grau de perda auditiva média 500khz, 1000khz e 2000khz (Lloyd e Kaplan - 1978) e configuração audiométrica (Silman e Silverman - 1997 - adaptada de Carhart, 1945 e Lloyd e Kaplan, 1978)

Orelha Esquerda



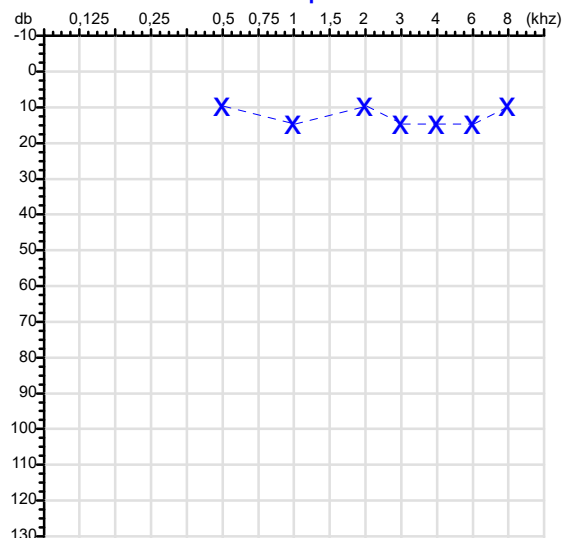

Khaz	0,25	0,5	1	2	3	4	6	8
OE db	NDG	10	15	10	15	15	15	10

Khaz	0,25	0,5	1	2	3	4	6
OE db	NDG	NDG	NDG	NDG	NDG	NDG	NDG

Khaz	0,5	1	2	=	3	4	6	=
OE db	10	15	10	12	15	15	15	15

Laudo Clínico OE

Audição normal

Classificações: tipo de perda auditiva (Silman e Silvermam - 1997), grau de perda auditiva média 500khz, 1000khz e 2000khz (Lloyd e Kaplan - 1978) e configuração audiométrica (Silman e Silverman - 1997 - adaptada de Carhart, 1945 e Lloyd e Kaplan, 1978)

Emanuel Sempio
Fonoaudiólogo
Audiologia Clínica e Ocupacional
CRFa 5-5297-8

Emanuel Sempio
Fonoaudiólogo
CRFa 5 - 5297 - 8

Assinatura eletrônica :7563591AF4BA0380F3A692E3A3458706

Para validar a assinatura : <https://sistema.hismet.com.br/validacao.php>

Cleyson Veras Palhares

** Assinado por biometria **

Modelo do Audiometro :AVS500 - VIBRASOM

Última Aferição :12/08/2025

Nome	CLEYSON VERAS PALHARES		ID1	760570	Sexo	Masculino	Idade	23,8	Peso (kg)	74,00	Altura (cm)	180,0
Agrupamento	--	D.O.B.	16/10/2001	--	BMI (kg/m2)	22,8	Fumante	Sim	Anos de Tabag...	3	Cig/Dia	4
Técnico	--	Médico	--	--	Classe 2	--	Etnia	--	Outros/Não Especificado			

CAPACIDADE VITAL FORÇADA		Imprimir Resultado dos testes	Definir previsão	Posição do Teste
		09:17	GLI	SENTADO

		Meas.	Pred	% Pred	z score	
FVC	L	3,52	5,26	67		
FEV1	L	2,78	4,45	62		
FEV1/FVC%	%	79,1	85,3	93		
FEV1/Vcmax%	%	79,1	85,3	93		



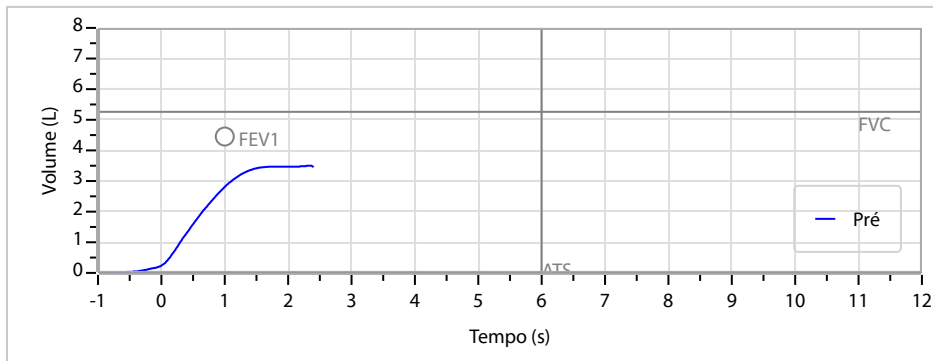

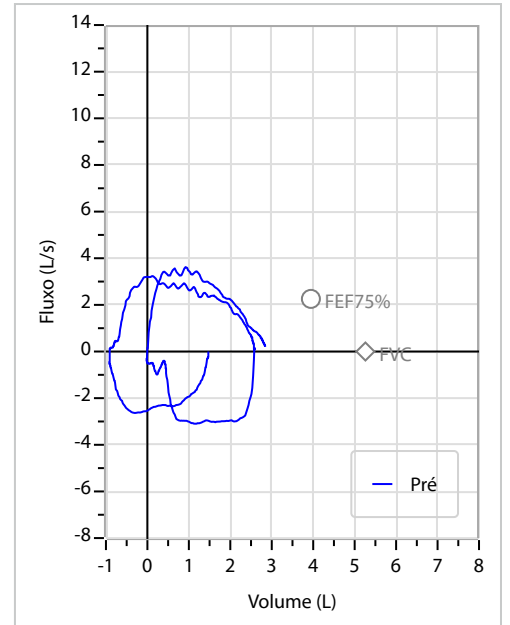

Interpretação

O indivíduo tem uma relação FEV1/FVC% de 79,1% que está dentro do limite normal e um valor FVC de 3,52 L que está abaixo de LLN. Os resultados do teste indicam uma POSSÍVEL RESTRIÇÃO.

Assinatura: _____

Protocolo:25081810375047

Data:18/08/2025

Paciente:CLEYSON VERAS PALHARES

Nasc.:16/10/2001 RG :-

CPF:62581474378

Exame :RX COLUNA LOMBO SACRA AP / PERFIL

Resultado

CORPOS VERTEBRAIS VISUALIZADOS COM MORFOLOGIA E TEXTURA HABITUAIS.

APÓFISES ESPINHOSAS, TRANSVERSAS E PEDÍCULOS SEM ANORMALIDADES.

ESPAÇOS DISCAIS DENTRO DOS LIMITES DA NORMALIDADE.

AUSÊNCIA DE ASSIMETRIAS EVIDENTES OU ESCOLIOSE DA COLUNA.

LINHA DE PESO PROJETADO ANTERIOR A BASE DO SACRO.

PRESENÇA DE SEIS VÉRTEBRAS COM CARACTERÍSTICAS LOMBARES. NO PRESENTE ESTUDO A ÚLTIMA VÉRTEBRA COM CARACTERÍSTICAS LOMBARES FOI DENOMINADA VÉRTEBRA DE TRANSIÇÃO (VT).

MEGAPOFISE TRANSVERSA BILATERAL DE VT ARTICULADA COM O SACRO.



Dr. Leandro M. Colmanetti

Médico Radiologista CRM 5995 MT RQE 4585 MT

v1.0 Chave:<http://sistema.imaggi.com.br/validar.php?chave=290095547732712756958173252010>

