



ATESTADO DE ACUIDADE VISUAL

CNPJ : 05330317000100 Fantasia : EXPRESSO RODOVIARIO SANTO TRANSPORTES LTDA
Razão Social : EXPRESSO RODOVIARIO SANTO TRANSPORTES LTDA
Endereço : RUA LUIZ CARLOS BISPO DE CAMARGO N.º 76 Complemento : 2432 SALA 02 LOTE 19 QUADRAJ
Cidade / UF : RONDONÓPOLIS / MT CEP : 78740610

Funcionário

Nome : Emerson da Silva Ferreira Setor: OPERACIONAL
CPF : 93950101187 Cargo: MOTORISTA ENTREGADOR TRUCK
RG : / Nascimento: 29/04/1981

Ficha de Acuidade Visual

Longe

Método de avaliação : Escala Optométrica de Snellen

SEM CORREÇÃO

OD: 20/13

OE: 20/10

COM CORREÇÃO

OD: /

OE: /

Perto

Método de avaliação : Tabela de Jaeger

CORREÇÃO : NÃO

RESULTADO OLHO DIREITO : J1

RESULTADO OLHO ESQUERDO : J1

Teste Cromático

Visão Cromatica: NORMAL

Usa lente/óculos: Não

Resultado: NORMAL

Cuiabá 18 de agosto de 2025

Dr. João Batista de Almeida
Médico
CRM-MT 15709

Dr. João Batista de Almeida Junior

CRM-MT 15709

Autenticação Assinatura : DD9E023C6306654ADB8009A4A4632921
Para validar a assinatura : <https://sistema.hismet.com.br/validacao.php>

Exame n.º :760638

CPF :939.501.011-87
CNPJ :05.330.317/0001-00
Nascimento :29/04/1981
Motivo :Demissional
Repouso :14h
Data do Exame : 18/08/2025

Paciente :EMERSON DA SILVA FERREIRA
Razão :EXPRESSO RODOVIARIO SANTO TRANSPORTES LTDA
Idade : 44 anos
Setor :OPERACIONAL
Função :MOTORISTA ENTREGADOR TRUCK

RG :/

Audiometria

Orelha Direita



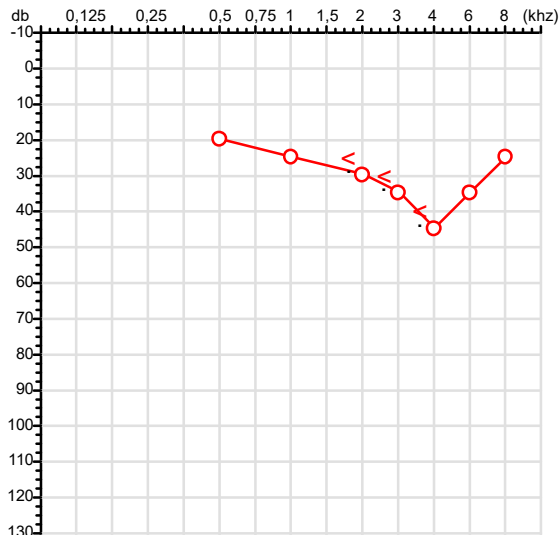

Aérea

KhZ	0,25	0,5	1	2	3	4	6	8
OD db	NDG	20	25	30	35	45	35	25

Ossea

KhZ	0,25	0,5	1	2	3	4	6
OD db	NDG	NDG	NDG	25	30	40	NDG

Médias Tritonais

KhZ	0,5	1	2	=	3	4	6	=
OD db	20	25	30	25	35	45	35	38

Laudo Clínico OD

Alteração auditiva neurosensorial com configuração em entalhe

Classificações: tipo de perda auditiva (Silman e Silvermam - 1997), grau de perda auditiva média 500khz, 1000khz e 2000khz (Lloyd e Kaplan - 1978) e configuração audiométrica (Silman e Silverman - 1997 - adaptada de Carhart, 1945 e Lloyd e Kaplan, 1978)

Orelha Esquerda



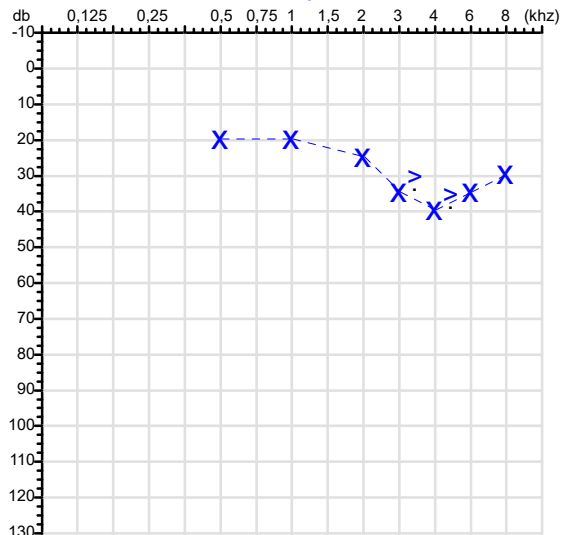

KhZ	0,25	0,5	1	2	3	4	6	8
OE db	NDG	20	20	25	35	40	35	30

KhZ	0,25	0,5	1	2	3	4	6
OE db	NDG	NDG	NDG	NDG	30	35	NDG

KhZ	0,5	1	2	=	3	4	6	=
OE db	20	20	25	22	35	40	35	37

Laudo Clínico OE

Alteração auditiva neurosensorial com configuração em entalhe

Classificações: tipo de perda auditiva (Silman e Silvermam - 1997), grau de perda auditiva média 500khz, 1000khz e 2000khz (Lloyd e Kaplan - 1978) e configuração audiométrica (Silman e Silverman - 1997 - adaptada de Carhart, 1945 e Lloyd e Kaplan, 1978)

Emanuel Sempio
Fonoaudiólogo
Audiologia Clínica e Ocupacional
CRFa 5-5297-8

Emanuel Sempio
Fonoaudiólogo
CRFa 5 - 5297 - 8

Assinatura eletrônica :EE258FE969B490114C7F3326458FAAD3

Para validar a assinatura : <https://sistema.hismet.com.br/validacao.php>

Emerson da Silva Ferreira

** Assinado por biometria **

Modelo do Audiometro :AVS500 - VIBRASOM

Última Aferição :12/08/2025

Protocolo : 25081811310347

Data : 18/08/2025

Paciente : Emerson da Silva Ferreira

Nasc. : 29/04/1981 RG : -

CPF : 93950101187

Exame : RX COLUNA LOMBO SACRA AP / PERFIL

Resultado

CORPOS VERTEBRAIS VISUALIZADOS COM MORFOLOGIA E TEXTURA HABITUAIS.
APÓFISES ESPINHOSAS, TRANSVERSAS E PEDÍCULOS SEM ANORMALIDADES.
TRANSIÇÃO LOMBOSSACRA DE ASPECTO NORMAL.
ESPAÇOS DISCAIS DENTRO DOS LIMITES DA NORMALIDADE.
AUSÊNCIA DE ASSIMETRIAS EVIDENTES OU ESCOLIOSE DA COLUNA.
OSTEOFITOS MARGINAIS INCIPIENTES EM CORPOS VERTEBRAIS.
LINHA DE PESO PROJETADO ANTERIOR A BASE DO SACRO.



Dr. Leandro M. Colmanetti

Médico Radiologista CRM 5995 MT RQE 4585 MT

v1.0 Chave: <http://sistema.imaggi.com.br/validar.php?chave=164261371775080065465076290600>

