

Exame n.º :760710

CPF :690.761.541-04
CNPJ :45.637.341/0001-00
Nascimento :10/08/1976
Motivo :Demissional
Repouso :14h
Data do Exame : 18/08/2025

Paciente :ILDEBRANDO PASSOS
Razão :TRANSBROKER TRANSPORTE E REPRESENTACAO COMERCIAL LTDA
Idade : 49 anos
Setor :ARMAZEM
Função :AUXILIAR DE ARMAZEM

RG :/

Orelha Direita



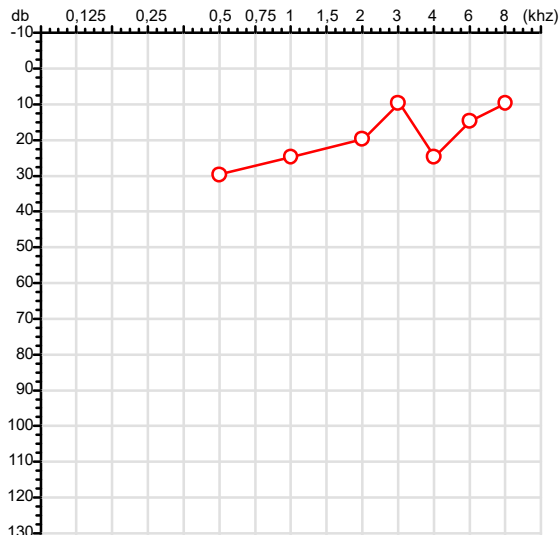

Aérea

Khz	0,25	0,5	1	2	3	4	6	8
OD db	NDG	30	25	20	10	25	15	10

Óssea

Khz	0,25	0,5	1	2	3	4	6
OD db	NDG	NDG	NDG	NDG	NDG	NDG	NDG

Médias Tritonais

Khz	0,5	1	2	=	3	4	6	=
OD db	30	25	20	25	10	25	15	17

Laudo Clínico OD

Alteração auditiva mista

Classificações: tipo de perda auditiva (Silman e Silverman - 1997), grau de perda auditiva média 500khz, 1000khz e 2000khz (Lloyd e Kaplan - 1978) e configuração audiométrica (Silman e Silverman - 1997 - adaptada de Carhart, 1945 e Lloyd e Kaplan, 1978)

Audiometria

Orelha Esquerda



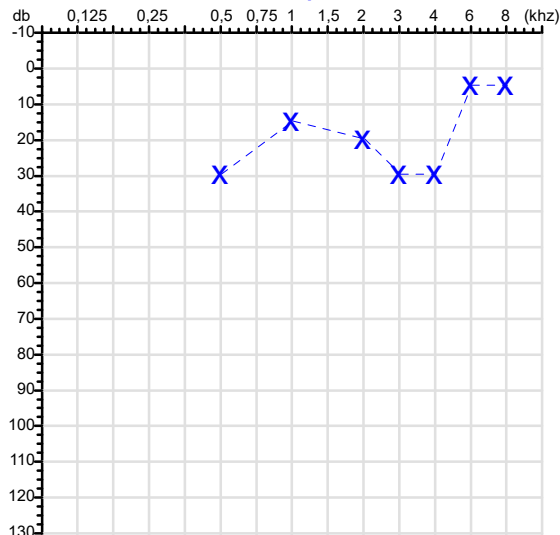

Khz	0,25	0,5	1	2	3	4	6	8
OE db	NDG	30	15	20	30	30	5	5

Khz	0,25	0,5	1	2	3	4	6
OE db	NDG	NDG	NDG	NDG	NDG	NDG	NDG

Khz	0,5	1	2	=	3	4	6	=
OE db	30	15	20	22	30	30	5	22

Laudo Clínico OE

Alteração auditiva mista

Classificações: tipo de perda auditiva (Silman e Silverman - 1997), grau de perda auditiva média 500khz, 1000khz e 2000khz (Lloyd e Kaplan - 1978) e configuração audiométrica (Silman e Silverman - 1997 - adaptada de Carhart, 1945 e Lloyd e Kaplan, 1978)

Dr. João Batista de Almeida
Médico
CRM-MT 15709

Dr. João Batista de Almeida Junior

CRM-MT 15709

NIS : 269.85078.64-6

Assinatura eletrônica :9E325036B938FB5CE4659A75031F8556

Para validar a assinatura : <https://sistema.hismet.com.br/validacao.php>

Ildebrando Passos

** Assinado por biometria **

Modelo do Audiometro :AS-60 - AUDITEC

Última Aferição :12/08/2025



Nome: ILDEBRANDO PASSOS

Data Nasc.: 10/08/1976

Médico: HISMET

CRM: 175069-MT

Data: 18/08/2025

Protocolo: 971180

Exame: RX COLUNA LOMBO-SACRA - 3 INCIDENCIAS

Senha: 674946

RAIO-X COLUNA LOMBO-SACRA

Exame radiográfico evidenciou:

Discreta retrolistese grau I L2.

Discreta atitude escoliótica lombar à esquerda na posição do exame.

Textura óssea normal.

Incipientes alterações degenerativas.

Espaços discais conservados.

nsm

Dra. Nathalia Simi Mendonça
CRM-MT 7626 RQE Nº 4916
Título de Especialista em Radiologia e
Diagnóstico por Imagem.

Para sua maior comodidade, acesse seu exame pelo site www.ceico.com.br com o **Protocolo** e **Senha** disponíveis no cabeçalho do laudo.

Responsável Técnico: Dr. Raul Bernardo P. Eljach CRM 8230-MT
Inscrição Pessoa Jurídica CRM 437-MT

1/1