



ATESTADO DE ACUIDADE VISUAL

CNPJ : 73762318115 Fantasia : ARTHUR DE MOLINA CIARINI E OUT
Razão Social : ARTHUR DE MOLINA CIARINI E OUT
Endereço : RODOVIA BR 364 N.º 000 Complemento : KM 09 - FAZENDA LUAR DO SERTAO II.
Cidade / UF : SANTO ANTÔNIO DO LEVERGER / MT CEP : 78000000

Funcionário

Nome : Rogerio Dos Santos Dionizio Setor: GERAL
CPF : 02853307131 Cargo: SERVICOS GERAIS PECUARIA
RG : ./. Nascimento: 05/07/1987

Ficha de Acuidade Visual

Longe

Método de avaliação : Escala Optométrica de Snellen

SEM CORREÇÃO

OD: 20/10

OE: 20/10

COM CORREÇÃO

OD: /

OE: /

Perto

Método de avaliação : Tabela de Jaeger

CORREÇÃO : NÃO

RESULTADO OLHO DIREITO : J1

RESULTADO OLHO ESQUERDO : J1

Teste Cromático

Visão Cromatica: NORMAL

Usa lente/óculos: Não

Cuiabá 18 de agosto de 2025

Resultado: NORMAL

Dr^a Gabriela Nonato Dias
Médica
CRM-MT 16075

Dr^a. Gabriela Nonato Dias
CRM-MT 16075
NIS 271.18441.67-3

Autenticação Assinatura :857BA64C5333E0CABE4CA1381FA7A837
Para validar a assinatura : <https://sistema.hismet.com.br/validacao.php>

Exame n.º :760740

CPF :028.533.071-31
CPF :737.623.181-15
Nascimento :05/07/1987
Motivo :Demissional
Repouso :14h
Data do Exame : 18/08/2025

Paciente :ROGERIO DOS SANTOS DIONIZIO
Empregador :ARTHUR DE MOLINA CIARINI E OUT
Idade : 38 anos
Setor :GERAL
Função :SERVICOS GERAIS PECUARIA

RG :./

Orelha Direita



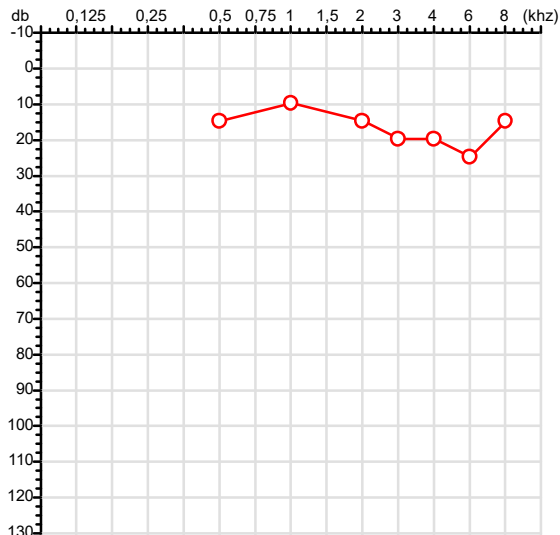

Aérea

KhZ	0,25	0,5	1	2	3	4	6	8
OD db	NDG	15	10	15	20	20	25	15

Ossea

KhZ	0,25	0,5	1	2	3	4	6
OD db	NDG	NDG	NDG	NDG	NDG	NDG	NDG

Médias Tritonais

KhZ	0,5	1	2	=	3	4	6	=
OD db	15	10	15	13	20	20	25	22

Laudo Clínico OD

Audição normal

Classificações: tipo de perda auditiva (Silman e Silvermam - 1997), grau de perda auditiva média 500khz, 1000khz e 2000khz (Lloyd e Kaplan - 1978) e configuração audiométrica (Silman e Silverman - 1997 - adaptada de Carhart, 1945 e Lloyd e Kaplan, 1978)

Audiometria

Orelha Esquerda



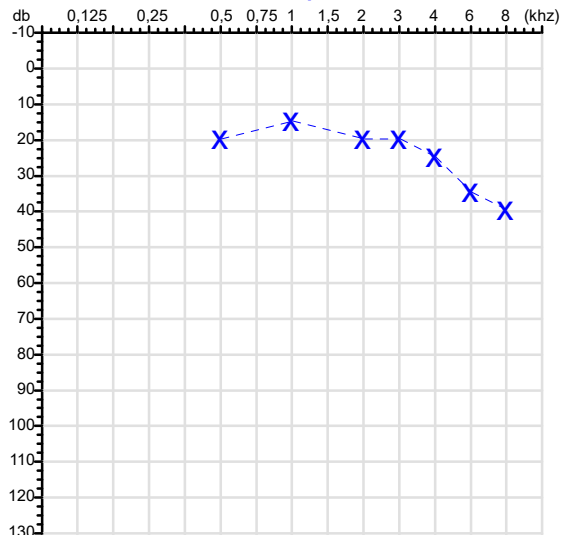

KhZ	0,25	0,5	1	2	3	4	6	8
OE db	NDG	20	15	20	20	25	35	40

KhZ	0,25	0,5	1	2	3	4	6
OE db	NDG	NDG	NDG	NDG	NDG	NDG	NDG

KhZ	0,5	1	2	=	3	4	6	=
OE db	20	15	20	18	20	25	35	27

Laudo Clínico OE

Alteração auditiva com configuração descendente leve

Classificações: tipo de perda auditiva (Silman e Silvermam - 1997), grau de perda auditiva média 500khz, 1000khz e 2000khz (Lloyd e Kaplan - 1978) e configuração audiométrica (Silman e Silverman - 1997 - adaptada de Carhart, 1945 e Lloyd e Kaplan, 1978)

Emanuel Sempio
Fonoaudiólogo
Audiologia Clínica e Ocupacional
CRFa 5-5297-8

Emanuel Sempio
Fonoaudiólogo
CRFa 5 - 5297 - 8

Assinatura eletrônica :6FCBCAB1F925609207ADD475753FAB03

Para validar a assinatura : <https://sistema.hismet.com.br/validacao.php>

Rogério Dos Santos Dionizio

** Assinado por biometria **

Modelo do Audiometro :AVS500 - VIBRASOM

Última Aferição :12/08/2025

Cod.: 545517	Paciente: Rogério dos Santos Dionizio	Sexo: Masculino	Idade: 38 (A)
Atendido em: 18/08/2025	Profissional Solicitante: Dr.(a) Rafael Correa da Costa	Cadastro de Pessoas Físicas: CPF: 02853307131	Convênio: Hismet

COLINESTERASE

8.148 U/L

Método: COLORIMÉTRICO Material: Soro Coletado em: 18/08/2025 Liberado em: 21/08/2025 09:56

Valores de Referência:

Masculino: 5.900 a 12.200 U/L

Feminino: 4.700 a 10.400 U/L

Resultado transcrito do Laboratório Diagnósticos do Brasil.

Histórico de Resultados

8.449 U/L

13/03/2025



Assinado Digitalmente



Dra. Julia Cristina da Silva
Biomédica
CRBM - 24963

A interpretação de qualquer teste com finalidade diagnóstica ou prognóstica depende de avaliação conjunta dos dados clínicos e da história médica do paciente.

Responsável Técnico: Bruno Bini Napoleão - CRBM 2121

Endereço: Av. General Vale, 350, Bandeirantes.
Telefone: 65-99295 3662

Protocolo:250818153633

Data:18/08/2025

Paciente:Rogerio Dos Santos Dionizio

Nasc.:05/07/1987 RG :.-.

CPF:02853307131

Exame :RX COLUNA LOMBO SACRA AP / PERFIL

Resultado

CORPOS VERTEBRAIS VISUALIZADOS COM MORFOLOGIA E TEXTURA HABITUAIS.
APÓFISES ESPINHOSAS, TRANSVERSAS E PEDÍCULOS SEM ANORMALIDADES.
TRANSIÇÃO LOMBOSSACRA DE ASPECTO NORMAL.
AUSÊNCIA DE ASSIMETRIAS EVIDENTES OU ESCOLIOSE DA COLUNA.
REDUÇÃO DO ESPAÇO DISCAL NO NÍVEL L5-S1, COM OSTEÓFITOS MARGINAIS ADJACENTES.
DEMAIS ESPAÇOS DISCAIS DENTRO DOS LIMITES DA NORMALIDADE.



Dr. Leandro M. Colmanetti

Médico Radiologista CRM 5995 MT RQE 4585 MT

v1.0 Chave:<http://sistema.imaggi.com.br/validar.php?chave=102706338302970782133104118612>

