



ATESTADO DE ACUIDADE VISUAL

CNPJ : 11392754000150 Fantasia : SEBO VARZEA GRANDE IND. E COM. DE PRODUTOS ANIMAIS
Razão Social : SEBO VARZEA GRANDE INDUSTRIA E COMERCIO DE PRODUTOS ANIMAIS LTDA
Endereço : AV JOAO DE DEUS BULHOES N.º S/N Complemento :
Cidade / UF : VÁRZEA GRANDE / MT CEP : 78168000

Funcionário

Nome : Juraci de Jesus Santana	Setor: TRANSPORTE
CPF : 42935318153	Cargo: AJUDANTE DE MOTORISTA II
RG : /	Nascimento: 02/07/1968

Ficha de Acuidade Visual

Longe

Método de avaliação : Escala Optométrica de Snellen

SEM CORREÇÃO

OD: 20/25

OE: 20/40

COM CORREÇÃO

OD: /

OE: /

Perto

Método de avaliação : Tabela de Jaeger

CORREÇÃO : NÃO

RESULTADO OLHO DIREITO : J2

RESULTADO OLHO ESQUERDO : J2

Teste Cromático

Visão Cromatica: NORMAL

Usa lente/óculos: Não

Várzea Grande 19 de agosto de 2025

Resultado: ALTERADO

Gabriel H A de Vargas
Médico
CRM-MT 14169

Dr. Gabriel Henrique Angelo de Vargas
CRM-MT 14169
NIS 271.13887.39-8

Autenticação Assinatura :B001034ECD297A1A267F3BE23D329BCD
Para validar a assinatura : <https://sistema.hismet.com.br/validacao.php>

Exame n.º :760794

CPF :429.353.181-53
CNPJ :11.392.754/0001-50
Nascimento :02/07/1968
Motivo :Periódico
Repouso :14h
Data do Exame : 19/08/2025

Paciente :Juraci de Jesus Santana
Razão :SEBO VARZEA GRANDE INDUSTRIA E COMERCIO DE PRODUTOS ANIMAIS LTDA
Idade : 57 anos
Setor :TRANSPORTE
Função :AJUDANTE DE MOTORISTA II

RG :/

Audiometria

Orelha Direita



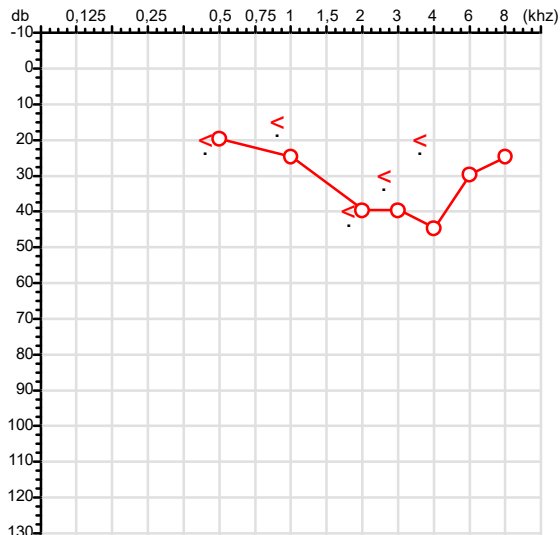

Aérea

Khz	0,25	0,5	1	2	3	4	6	8
OD db	NDG	20	25	40	40	45	30	25

Ossea

Khz	0,25	0,5	1	2	3	4	6
OD db	NDG	20	15	40	30	20	NDG

Médias Tritonais

Khz	0,5	1	2	=	3	4	6	=
OD db	20	25	40	28	40	45	30	38

Laudo Clínico OD

Perda auditiva mista de grau leve com configuração em entalhe

Classificações: tipo de perda auditiva (Silman e Silverman - 1997), grau de perda auditiva média 500khz, 1000khz e 2000khz (Lloyd e Kaplan - 1978) e configuração audiométrica (Silman e Silverman - 1997 - adaptada de Carhart, 1945 e Lloyd e Kaplan, 1978)

Orelha Esquerda



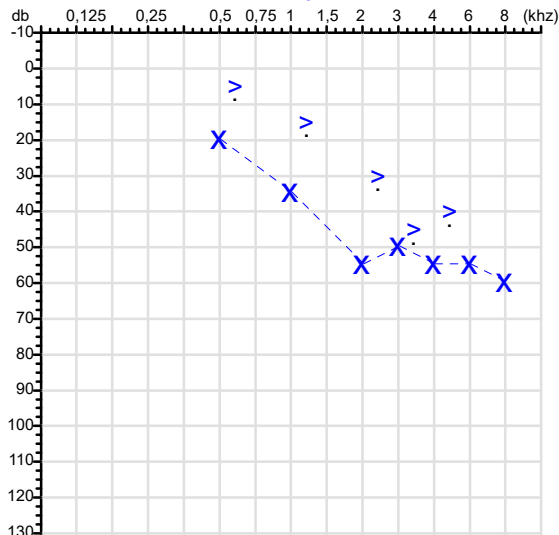

Khz	0,25	0,5	1	2	3	4	6	8
OE db	NDG	20	35	55	50	55	55	60

Khz	0,25	0,5	1	2	3	4	6
OE db	NDG	5	15	30	45	40	NDG

Khz	0,5	1	2	=	3	4	6	=
OE db	20	35	55	37	50	55	55	53

Laudo Clínico OE

Perda auditiva mista de grau leve

Classificações: tipo de perda auditiva (Silman e Silverman - 1997), grau de perda auditiva média 500khz, 1000khz e 2000khz (Lloyd e Kaplan - 1978) e configuração audiométrica (Silman e Silverman - 1997 - adaptada de Carhart, 1945 e Lloyd e Kaplan, 1978)

Gabriel H A de Vargas
Médico
CRM-MT 14169

Dr. Gabriel Henrique Angelo de Vargas
CRM-MT 14169
NIS : 271.13887.39-8

Assinatura eletrônica :6DDF053F5515EE9FA281D8E5BA12AD87

Para validar a assinatura : <https://sistema.hismet.com.br/validacao.php>

Juraci de Jesus Santana

**** Assinado por biometria ****

Modelo do Audiometro :AS-60 - AUDITEC

Última Aferição :12/08/2025

Protocolo: 25081911473337

Data: 19/08/2025

Paciente: JURACI DE JESUS SANTANA

Nasc.: 02/07/1968 RG: -

CPF: 42935318153

Exame: ELETROCARDIOGRAMA ECG

Resultado

FC = 75BPM (VARIA DE 50 A 100BPM, DE ACORDO COM AS ÚLTIMAS DIRETRIZES DE ECG DA SBC).

P-R = 0,12S (NORMAL = 0,10 A 0,20S), P SINUSAL (ONDA P SINUSAL SE POSITIVA E, D1, D2, D3, AVF).

QRS = 0,08S (NORMAL = 0,07 A 0,11S) OBS: Q PATOLÓGICA SE AMPLITUDE FOR PELO MENOS 25% DA ONDA R.

QTC = 0,40S (NORMAL = 0,34 A 0,45S P/ HOMENS A 0,47S P/ MULHERES).

RITMO SINUSAL.

SÂQRS = 0° (NORMAL = 0 A 90°, ALGUNS AUTORES CONSIDERAM NORMAL = -30 A +110°).

Impressão diagnóstica

DENTRO DOS PARÂMETROS NORMAIS.

DRA. JAMILA LEITE XAVIER
Cardiologista CRM MT 6422 RQE 4016 MT

Dr. Jamila L. Xavier

v1.0 Chave: <http://sistema.imaggi.com.br/validar.php?chave=959346373845126889979023372150>

CRM-MT 6422

AV. GENERAL MELLO, 227 - POÇÃO - CEP 78015-300 - CUIABÁ - MT

FONE: (65) 3055-2051 - IMAGGI@IMAGGI.COM.BR



Protocolo:25082015065937

Data:20/08/2025

Paciente:JURACI DE JESUS SANTANA

Nasc.:02/07/1968 RG :-

CPF:42935318153

Exame :ELETROENCEFALOGRAMA CLINICO

Resultado

A ATIVIDADE ELÉTRICA CEREBRAL DE REPOUSO MOSTROU-SE SIMÉTRICA ENTRE ÁREAS HOMÓLOGAS, ORGANIZADA, CONSTITUÍDA POR UM RITMO ALFA DOMINANTE, 09-10HZ DE MÉDIA AMPLITUDE, COM PREDOMÍNIO NAS REGIÕES POSTERIO.
AUSÊNCIA DE ATIVIDADE EPILEPTIFORME.
DURANTE TODO O DECORRER DO EXAME, MESMO COM A ATIVAÇÃO PELA HIPERPNÉIA, NÃO FORAM REGISTRADOS GRAFOELEMENTOS PATOLÓGICOS.
ELETROENCEFALOGRAMA DIGITAL, REALIZADO DURANTE VIGÍLIA, EM CONDIÇÕES TÉCNICAS SATISFATÓRIAS.

Impressão diagnóstica

DENTRO DOS PARÂMETROS NORMAIS.

DR. CESAR ANDROLAGE
Neurologista CRM 7432 MT RQE 4011 MT
CRM-MT 7432

v1.0 Chave:<http://sistema.imaggi.com.br/validar.php?chave=181550762656367919872455573695>



Cod.: 545568	Paciente: Juraci de Jesus Santana	Sexo: Masculino	Idade: 57 (A)
Atendido em: 19/08/2025	Profissional Solicitante: Dr.(a) Rafael Correa da Costa	Cadastro de Pessoas Físicas: CPF: 42935318153	Convênio: Hismet

GLICOSE EM JEJUM

78 mg/dL

Método: Enzimático Colorimétrico Material: Soro Coletado em: 19/08/2025 Liberado em: 19/08/2025 15:34

Valores de Referência:

70 a 99 mg/dL

Histórico de Resultados

92 mg/dL

20/09/2023

102 mg/dL

29/08/2024



Assinado Digitalmente



Suzane Naiara dos Santos Duarte
Biomédica
CRBM - 25964

A interpretação de qualquer teste com finalidade diagnóstica ou prognóstica depende de avaliação conjunta dos dados clínicos e da história médica do paciente.

Responsável Técnico: Bruno Bini Napoleão - CRBM 2121

Endereço: Av. General Vale, 350, Bandeirantes.
Telefone: 65-99295 3662

Cod.: 545568	Paciente: Juraci de Jesus Santana	Sexo: Masculino	Idade: 57 (A)
Atendido em: 19/08/2025	Profissional Solicitante: Dr.(a) Rafael Correa da Costa	Cadastro de Pessoas Físicas: CPF: 42935318153	Convênio: Hismet

HEMOGRAMA

Método: Automação XNL550 Material: PLASMA EDTA Coletado em: 19/08/2025 Liberado em: 19/08/2025 16:08

Eritrograma

Valores de Referência

Hemácias em milhões/ mm ³:	4,83	4,30 a 5,70/mm ³
Hemoglobina em g/dL.....:	14,2	13,5 a 17,5g/dL
Hematócrito em %.....:	42,2	39,0 a 50,0%
Vol. Glob. Média em fl.....:	87,4	80,0 a 95,0fl
Hem. Glob. Média em pg.....:	29,4	26,0 a 34,0pg
C.H. Glob. Média em g/dL.....:	33,6	31,0 a 36,0g/dL
RDW.....:	14,2	11,0 a 15,0%

Leucograma

Leucócitos.....:	5.550/mm³	3.500 a 10.000/mm ³
Neutrófilos.....:	66,5%	3.691/mm³ 50 a 70 2000 a 7000
Blastos.....:	0,0%	0/mm³ 0 0
Promielocitos.....:	0,0%	0/mm³ 0 0
Mielocitos.....:	0,0%	0/mm³ 0 0
Metamielocitos.....:	0,0%	0/mm³ 0 0
Bastões.....:	0,0%	0/mm³ 0 a 6 0 a 600
Segmentados.....:	66,5%	3.691/mm³ 50 a 70 2000 a 7000
Eosinófilos.....:	1,4%	78/mm³ 2 a 4 80 a 600
Basófilos.....:	1,3%	72/mm³ 0 a 2 0 a 200
Linfócitos típicos.....:	19,8%	1.099/mm³ 25 a 35 1000 a 3500
Linfócitos atípicos.....:	0,0%	0/mm³ 0 0
Monócitos.....:	11,0%	611/mm³ 2 a 10 400 a 1000

Plaquetas

Plaquetas.....:	164.000/mm³	150.000 a 450.000/mm ³
VPM.....:	13,6/fl	6,7 a 10,0fl
Plaquetócrito.....:	0,220%	0,10 a 0,50%
PDW.....:	20,9	15,0 a 17,9%



Assinado Digitalmente



Dra. Julia Cristina da Silva
Biomédica
CRBM - 24963

A interpretação de qualquer teste com finalidade diagnóstica ou prognóstica depende de avaliação conjunta dos dados clínicos e da história médica do paciente.

Responsável Técnico: Bruno Bini Napoleão - CRBM 2121

Endereço: Av. General Vale,350, Bandeirantes.
Telefone:65-99295 3662



Nome: JURACI DE JESUS SANTANA

Data Nasc.: 02/07/1968

Médico: HISMET

CRM: 175069-MT

Data: 19/08/2025

Protocolo: 971365

Exame: RX COLUNA LOMBO-SACRA - 3 INCIDENCIAS

Senha: 611033

RAIO-X COLUNA LOMBO-SACRA

Exame radiográfico evidenciou:

Textura óssea normal.

Alterações degenerativas com osteófitos nas margens de corpos vertebrais.

Escorregamento anterior do corpo vertebral de L5 (Espondilolistese grau I), com possível espondilólise (Traço radioluciente no istmo de L5)

Redução do espaço discal em L5-S1.

nsm

Dra. Nathalia Simi Mendonça
CRM-MT 7626 RQE Nº 4916
Título de Especialista em Radiologia e
Diagnóstico por Imagem.

Para sua maior comodidade, acesse seu exame pelo site www.ceico.com.br com o **Protocolo** e **Senha** disponíveis no cabeçalho do laudo.

Responsável Técnico: Dr. Raul Bernardo P. Eljach CRM 8230-MT
Inscrição Pessoa Jurídica CRM 437-MT

1/1