



ATESTADO DE ACUIDADE VISUAL

CNPJ : 37457942000103 Fantasia : TRAEI TRANSFORMADORES ELETRICOS
Razão Social : TRAEI TRANSFORMADORES ELETRICOS LTDA
Endereço : RUA N N.º 244 Complemento : QUADRA 17
Cidade / UF : CUIABÁ / MT CEP : 78098400

Funcionário

Nome : Juvenil Gomes da Cruz Setor: FORCA - PINTURA - FORCA
CPF : 01582441170 Cargo: AUXILIAR DE PRODUCAO
RG : / Nascimento: 21/02/1981

Ficha de Acuidade Visual

Longe

Método de avaliação : Escala Optométrica de Snellen

SEM CORREÇÃO

OD: 20/10

OE: 20/10

COM CORREÇÃO

OD: /

OE: /

Perto

Método de avaliação : Tabela de Jaeger

CORREÇÃO : NÃO

RESULTADO OLHO DIREITO : J1

RESULTADO OLHO ESQUERDO : J1

Teste Cromático

Visão Cromatica: NORMAL

Usa lente/óculos: Não

Resultado: NORMAL

Cuiabá 19 de agosto de 2025

Dr. João Batista de Almeida
Médico
CRM-MT 15709

Dr. João Batista de Almeida Junior

CRM-MT 15709

Autenticação Assinatura :FD00D0966E8A3641C46D4D497FF65ED7
Para validar a assinatura : <https://sistema.hismet.com.br/validacao.php>

Exame n.º :760841

CPF :015.824.411-70
CNPJ :37.457.942/0001-03
Nascimento :21/02/1981
Motivo :Admissional
Repouso :14h
Data do Exame : 19/08/2025

Paciente :Juvenil Gomes da Cruz
Razão :TRAEL TRANSFORMADORES ELETRICOS LTDA
Idade : 44 anos
Setor :FORCA - PINTURA - FORCA
Função :AUXILIAR DE PRODUCAO

RG :/

Orelha Direita



Aérea

Khz	0,25	0,5	1	2	3	4	6	8
OD db	NDG	20	15	15	20	20	25	20

Ossea

Khz	0,25	0,5	1	2	3	4	6
OD db	NDG	NDG	NDG	NDG	NDG	NDG	NDG

Médias Tritonais

Khz	0,5	1	2	=	3	4	6	=
OD db	20	15	15	17	20	20	25	22

Laudo Clínico OD

Audição normal

Classificações: tipo de perda auditiva (Silman e Silvermam - 1997), grau de perda auditiva média 500khz, 1000khz e 2000khz (Lloyd e Kaplan - 1978) e configuração audiométrica (Silman e Silverman - 1997 - adaptada de Carhart, 1945 e Lloyd e Kaplan, 1978)

Audiometria

Orelha Esquerda



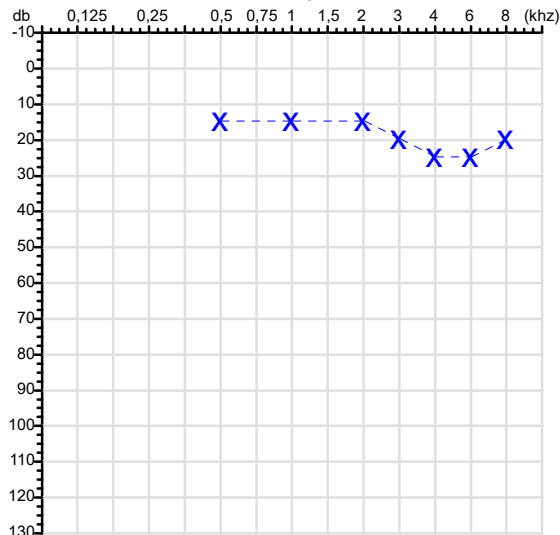

Khz	0,25	0,5	1	2	3	4	6	8
OE db	NDG	15	15	15	20	25	25	20

Khz	0,25	0,5	1	2	3	4	6
OE db	NDG	NDG	NDG	NDG	NDG	NDG	NDG

Khz	0,5	1	2	=	3	4	6	=
OE db	15	15	15	15	20	25	25	23

Laudo Clínico OE

Audição normal

Classificações: tipo de perda auditiva (Silman e Silvermam - 1997), grau de perda auditiva média 500khz, 1000khz e 2000khz (Lloyd e Kaplan - 1978) e configuração audiométrica (Silman e Silverman - 1997 - adaptada de Carhart, 1945 e Lloyd e Kaplan, 1978)

Emanuel Sempio
Fonoaudiólogo
Audiologia Clínica e Ocupacional
CRFa 5-5297-8

Emanuel Sempio
Fonoaudiólogo
CRFa 5 - 5297 - 8

Assinatura eletrônica :EE9E5B594E0959D69700C5B67389301A

Para validar a assinatura : <https://sistema.hismet.com.br/validacao.php>

Juvenil Gomes da Cruz

** Assinado por biometria **

Modelo do Audiometro :AVS500 - VIBRASOM

Última Aferição :12/08/2025

Nome	JUVENIL GOMES DA CRUZ		ID1	760841	Sexo	Masculino	Idade	44,4	Peso (kg)	61,00	Altura (cm)	176,0
Agrupamento	--	D.O.B.	21/02/1981	--	BMI (kg/m2)	19,7	Fumante	Sim	Anos de Tabag...	5	Cig/Dia	10
Técnico	--	Médico	--	--	Classe 2	--	Etnia	--	Outros/Não Especificado			

CAPACIDADE VITAL FORÇADA		Imprimir Resultado dos testes	Definir previsão	Posição do Teste
		08:50	GLI	SENTADO

		Meas.	Pred	% Pred	z score	
FVC	L	3,98	4,62	86		
FEV1	L	3,89	3,73	104		
FEV1/FVC%	%	97,7	80,9	121		
FEV1/Vcmax%	%	97,7	80,9	121		



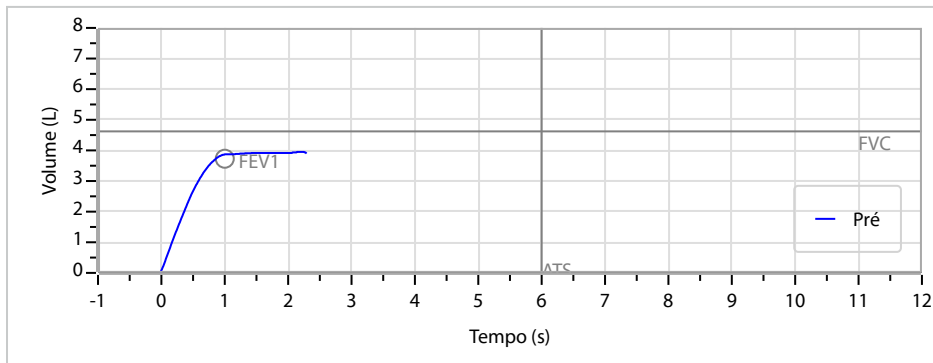

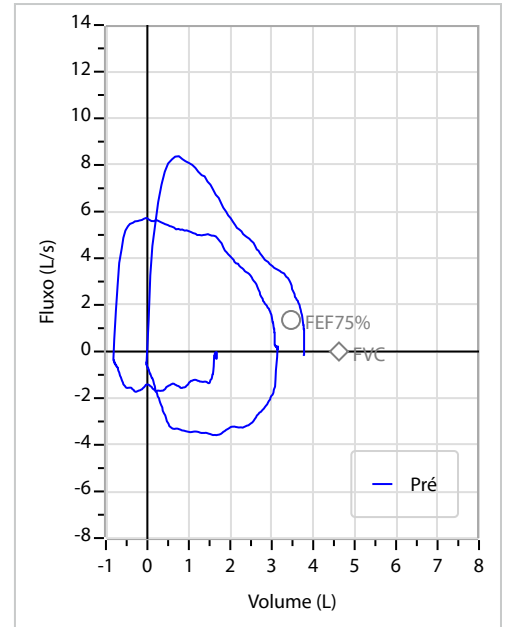

Interpretação

O indivíduo tem uma relação FEV1/FVC% de 97,7% e um valor FVC de 3,98 L que estão dentro dos limites normais. Os resultados do teste indicam uma ESPIROMETRIA NORMAL

Assinatura: _____



Cod.: 545616	Paciente: Juvenil Gomes da Cruz	Sexo: Masculino	Idade: 44 (A)
Atendido em: 19/08/2025	Profissional Solicitante: Dr.(a) Rafael Correa da Costa	Cadastro de Pessoas Físicas: CPF: 01582441170	Convênio: Hismet

HEMOGRAMA

Método: Automação XNL550 Material: PLASMA EDTA Coletado em: 19/08/2025 Liberado em: 19/08/2025 11:12

Eritrograma

Valores de Referência

Hemácias em milhões/ mm ³	4,19	4,30 a 5,70/mm ³
Hemoglobina em g/dL.....	13,6	13,5 a 17,5g/dL
Hematócrito em %.....	40,0	39,0 a 50,0%
Vol. Glob. Média em fl.....	95,5	80,0 a 95,0fl
Hem. Glob. Média em pg.....	32,5	26,0 a 34,0pg
C.H. Glob. Média em g/dL.....	34,0	31,0 a 36,0g/dL
RDW.....	12,8	11,0 a 15,0%

Leucograma

Leucócitos.....	8.050/mm³	3.500 a 10.000/mm ³
Neutrófilos.....	63,7%	5.128/mm³ 50 a 70 2000 a 7000
Blastos.....	0,0%	0/mm³ 0 0
Promielocitos.....	0,0%	0/mm³ 0 0
Mielocitos.....	0,0%	0/mm³ 0 0
Metamielocitos.....	0,0%	0/mm³ 0 0
Bastões.....	0,0%	0/mm³ 0 a 6 0 a 600
Segmentados.....	63,7%	5.128/mm³ 50 a 70 2000 a 7000
Eosinófilos.....	2,0%	161/mm³ 2 a 4 80 a 600
Basófilos.....	0,5%	40/mm³ 0 a 2 0 a 200
Linfócitos típicos....	26,5%	2.133/mm³ 25 a 35 1000 a 3500
Linfócitos atípicos...	0,0%	0/mm³ 0 0
Monócitos.....	7,3%	588/mm³ 2 a 10 400 a 1000

Plaquetas

Plaquetas.....	236.000/mm³	150.000 a 450.000/mm ³
VPM.....	10,3/fl	6,7 a 10,0fl
Plaquetócrito.....	0,240%	0,10 a 0,50%
PDW.....	11,5	15,0 a 17,9%


Dra. Julia Cristina da Silva
Biomédica
CRBM - 24963

A interpretação de qualquer teste com finalidade diagnóstica ou prognóstica depende de avaliação conjunta dos dados clínicos e da história médica do paciente.
Responsável Técnico: Bruno Bini Napoleão - CRBM 2121

Endereço: Av. General Vale,350, Bandeirantes.
Telefone:65-99295 3662

Protocolo : 2508191011549

Data : 19/08/2025

Paciente : JUVENIL GOMES DA CRUZ

Nasc. : 21/02/1981 RG : -

CPF : 01582441170

Exame : RX COLUNA LOMBO SACRA AP / PERFIL

Resultado

CORPOS VERTEBRAIS VISUALIZADOS COM MORFOLOGIA E TEXTURA HABITUAIS.
APÓFISES ESPINHOSAS, TRANSVERSAS E PEDÍCULOS SEM ANORMALIDADES.
TRANSIÇÃO LOMBOSSACRA DE ASPECTO NORMAL.
ESPAÇOS DISCAIS DENTRO DOS LIMITES DA NORMALIDADE.
AUSÊNCIA DE ASSIMETRIAS EVIDENTES OU ESCOLIOSE DA COLUNA.



Dr. Leandro M. Colmanetti

Médico Radiologista CRM 5995 MT RQE 4585 MT

v1.0 Chave: <http://sistema.imaggi.com.br/validar.php?chave=574547199027459190541848883910>



Protocolo : 2508191011549

Data : 19/08/2025

Paciente : JUVENIL GOMES DA CRUZ

Nasc. : 21/02/1981 RG : -

CPF : 01582441170

Exame : RX COLUNA LOMBO SACRA AP / PERFIL

Resultado

CORPOS VERTEBRAIS VISUALIZADOS COM MORFOLOGIA E TEXTURA HABITUAIS.
APÓFISES ESPINHOSAS, TRANSVERSAS E PEDÍCULOS SEM ANORMALIDADES.
TRANSIÇÃO LOMBOSSACRA DE ASPECTO NORMAL.
ESPAÇOS DISCAIS DENTRO DOS LIMITES DA NORMALIDADE.
AUSÊNCIA DE ASSIMETRIAS EVIDENTES OU ESCOLIOSE DA COLUNA.



Dr. Leandro M. Colmanetti

Médico Radiologista CRM 5995 MT RQE 4585 MT

v1.0 Chave: <http://sistema.imaggi.com.br/validar.php?chave=574547199027459190541848883910>

