



ATESTADO DE ACUIDADE VISUAL

CNPJ : 07209225000100 Fantasia : PREFEITURA MUNICIPAL DE ITANHANGA
Razão Social : MUNICIPIO DE ITANHANGA
Endereço : AV SANTA CATARINA N.º 314 Complemento : ANDAR 01
Cidade / UF : ITANHANGÁ / MT CEP : 78579000

Funcionário

Nome : Pamela Regina Dos Santos Reis Setor: GERAL
CPF : 03817831110 Cargo: PSICOLOGO (A)
RG : 23018658 / SSP MT Nascimento: 03/07/1989

Ficha de Acuidade Visual

Longe

Método de avaliação : Escala Optométrica de Snellen

SEM CORREÇÃO

OD: 20/10

OE: 20/10

COM CORREÇÃO

OD: /

OE: /

Perto

Método de avaliação : Tabela de Jaeger

CORREÇÃO : NÃO

RESULTADO OLHO DIREITO : J1

RESULTADO OLHO ESQUERDO : J1

Teste Cromático

Visão Cromatica: NORMAL

Usa lente/óculos: Não

Resultado: NORMAL

Cuiabá 21 de agosto de 2025

Dr. João Batista de Almeida
Médico
CRM-MT 15709

Dr. João Batista de Almeida Junior

CRM-MT 15709

Autenticação Assinatura :43C0246CB0456EE1CEA6983873FE266C
Para validar a assinatura : <https://sistema.hismet.com.br/validacao.php>

Exame n.º :761405

CPF :038.178.311-10
CNPJ :07.209.225/0001-00
Nascimento :03/07/1989
Motivo :Admissional
Repouso :14h
Data do Exame : 21/08/2025

Paciente :PAMELA REGINA DOS SANTOS REIS
Razão :MUNICIPIO DE ITANHANGA
Idade : 36 anos
Setor :GERAL
Função :PSICOLOGO (A)

RG :23018658/SSP MT

Audiometria

Orelha Direita



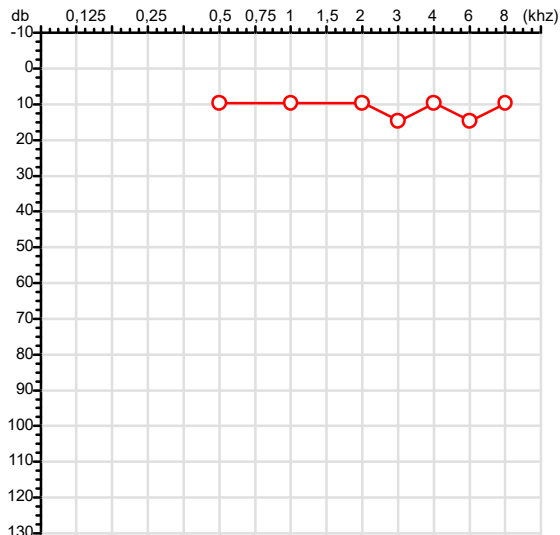

Aérea

Khaz	0,25	0,5	1	2	3	4	6	8
OD db	NDG	10	10	10	15	10	15	10

Ossea

Khaz	0,25	0,5	1	2	3	4	6
OD db	NDG	NDG	NDG	NDG	NDG	NDG	NDG

Médias Tritonais

Khaz	0,5	1	2	=	3	4	6	=
OD db	10	10	10	10	15	10	15	13

Laudo Clínico OD

Audição normal

Classificações: tipo de perda auditiva (Silman e Silvermam - 1997), grau de perda auditiva média 500khz, 1000khz e 2000khz (Lloyd e Kaplan - 1978) e configuração audiométrica (Silman e Silverman - 1997 - adaptada de Carhart, 1945 e Lloyd e Kaplan, 1978)

Orelha Esquerda



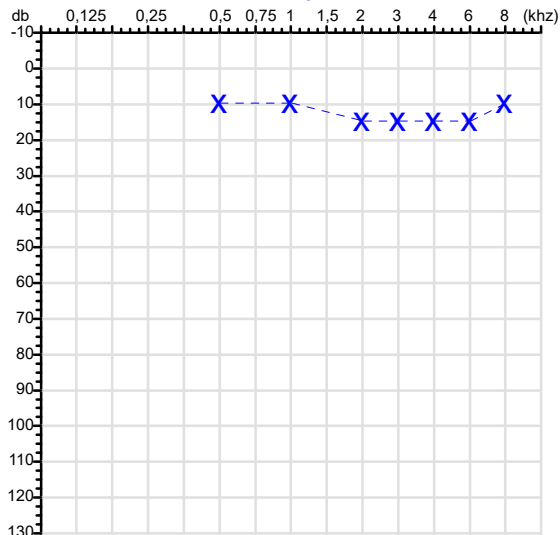

Khaz	0,25	0,5	1	2	3	4	6	8
OE db	NDG	10	10	15	15	15	15	10

Khaz	0,25	0,5	1	2	3	4	6
OE db	NDG	NDG	NDG	NDG	NDG	NDG	NDG

Khaz	0,5	1	2	=	3	4	6	=
OE db	10	10	15	12	15	15	15	15

Laudo Clínico OE

Audição normal

Classificações: tipo de perda auditiva (Silman e Silvermam - 1997), grau de perda auditiva média 500khz, 1000khz e 2000khz (Lloyd e Kaplan - 1978) e configuração audiométrica (Silman e Silverman - 1997 - adaptada de Carhart, 1945 e Lloyd e Kaplan, 1978)

Emanuel Sempio
Fonoaudiólogo
Audiologia Clínica e Ocupacional
CRFa 5-5297-8

Emanuel Sempio
Fonoaudiólogo
CRFa 5 - 5297 - 8

Assinatura eletrônica :3CDB6DB083612E57CF933257774BE6DF

Para validar a assinatura : <https://sistema.hismet.com.br/validacao.php>

Pamela Regina Dos Santos Reis

** Assinado por biometria **

Modelo do Audiometro :AVS500 - VIBRASOM

Última Aferição :12/08/2025



ATENDIMENTO CLÍNICO
EXAME N.º 761405

Paciente

Nome : PAMELA REGINA DOS SANTOS REIS

CPF : 03817831110

Cargo : PSICOLOGO (A)

RG : 23018658/SSP MT

Nascimento : 03/07/1989

AVALIAÇÃO PSICOLÓGICA

I.DESCRICÃO DE DEMANDA

A presente avaliação teve por objetivo cumprir o regimento do concurso público com uso de uma entrevista e um teste psicométrico.

II.PROCEDIMENTO

Para atender a demanda proposta foi realizada a aplicação da Escala dos Pilares da Resiliência (EPR), um instrumento composto por 90 itens, que avalia os fatores que sustentam a resiliência em adultos, buscando identificar entre as características que favorecem uma conduta resiliente, quais delas uma pessoa tem mais ou menos desenvolvidas.

III.ANÁLISE

No geral obteve-se um resultado bom, o sujeito apresentou indícios de boa capacidade de se adaptar positivamente diante de situações adversas, autoconfiança mesmo diante de críticas pessoais, resolução de problemas de forma criativa e inovadora, independência, gosto por se comunicar, dialogar e interagir com os demais, demonstrando boa habilidade social. Apresentando resultados dentro do esperado perante os sujeitos de sua mesma faixa etária e população. Com estado mental aparentemente conservado.

IV.CONCLUSÃO

Em relação aos dados apresentados e analisados, mais as observações, há indícios de que o sujeito tem condições de exercer sua função.

V. PRAZO DE VALIDADE DA AVALIAÇÃO

Considerando que a personalidade é dinâmica e multideterminada, esta avaliação será válida para o presente momento.

Cuiabá-MT, 21 de agosto de 2025



Como validar o documento pelo ITI:
Leia o qr-code e siga as instruções na página que será aberta.



Laudo médico

Atesto para os devidos fins que o senhora : PAMELA REGINA DOS SANTOS REIS portador (a) do RG: 23018658 SSP/MT e CPF:038.178.311-10 ao exame clínico e radiológico não foram evidenciados nenhuma patologia osteoarticular apresentando condições de exercer cargo público.

Cuiabá, 21 de agosto de 2025.



Benedito Murilo de Godoy
Ortopedia – Traumatologia
CRM-MT 1927 / RQE: 7543

Protocolo:25082110314032

Data:21/08/2025

Paciente:PAMELA REGINA DOS SANTOS REIS

Nasc.:03/07/1989 RG :23018658-SSP MT

CPF:03817831110

Exame :ELETROCARDIOGRAMA ECG

Resultado

FC = 61BPM (VARIA DE DE 50 A 100BPM, DE ACORDO COM AS ÚLTIMAS DIRETRIZES DE ECG DA SBC).

P-R = 0,12S (NORMAL = 0,10 A 0,20S), P SINUSAL (ONDA P SINUSAL SE POSITIVA E, D1, D2, D3, AVF).

QRS = 0,08S (NORMAL = 0,07 A 0,11S) OBS: Q PATOLÓGICA SE AMPLITUDE FOR PELO MENOS 25% DA ONDA R.

QTC = 0,36S (NORMAL = 0,34 A 0,45S P/ HOMENS A 0,47S P/ MULHERES).

RITMO SINUSAL.

SÂQRS = +60° (NORMAL = 0 A 90°, ALGUNS AUTORES CONSIDERAM NORMAL = -30 A +110°).

Impressão diagnóstica

ARRITMIA SINUSAL

DRA. JAMILA LEITE XAVIER
Cardiologista CRM MT 6422 RQE 4016 MT

Dr. Jamila L. Xavier
50124082984703196661343

v1.0 Chave:<http://sistema.imaggi.com.br/validar.php?chave=844764250124082984703196661343>

CRM-MT 6422

AV. GENERAL MELLO, 227 - POÇÃO - CEP 78015-300 - CUIABÁ - MT

FONE: (65) 3055-2051 - IMAGGI@IMAGGI.COM.BR



Cod.: 546034	Paciente: Pamela Regina dos Santos Reis	Sexo: Feminino	Idade: 36 (A)
Atendido em: 21/08/2025	Profissional Solicitante: Dr.(a) Rafael Correa da Costa	Cadastro de Pessoas Físicas: CPF: 03817831110	Convênio: Hismet

GAMA GLUTAMIL TRANSFERASE - GGT 15 U/L

Método: Teste Cinético Material: Soro Coletado em: 21/08/2025 Liberado em: 21/08/2025 14:47

Valores de Referência:

Homens : 11-50 U/L

Mulheres: 7-32 U/L



Assinado Digitalmente



Dra. Julia Cristina da Silva
Biomédica
CRBM - 24963

A interpretação de qualquer teste com finalidade diagnóstica ou prognóstica depende de avaliação conjunta dos dados clínicos e da história médica do paciente.

Responsável Técnico: Bruno Bini Napoleão - CRBM 2121

Endereço: Av. General Vale, 350, Bandeirantes.
Telefone: 65-99295 3662
CNPJ: 08.555.542

Cod.: 546034	Paciente: Pamela Regina dos Santos Reis	Sexo: Feminino	Idade: 36 (A)
Atendido em: 21/08/2025	Profissional Solicitante: Dr.(a) Rafael Correa da Costa	Cadastro de Pessoas Físicas: CPF: 03817831110	Convênio: Hismet

GLICOSE EM JEJUM

76 mg/dL

Método: Enzimático Colorimétrico Material: Soro Coletado em: 21/08/2025 Liberado em: 21/08/2025 14:47

Valores de Referência:

70 a 99 mg/dL



Assinado Digitalmente



Dra. Julia Cristina da Silva
Biomédica
CRBM - 24963

A interpretação de qualquer teste com finalidade diagnóstica ou prognóstica depende de avaliação conjunta dos dados clínicos e da história médica do paciente.

Responsável Técnico: Bruno Bini Napoleão - CRBM 2121

Endereço: Av. General Vale, 350, Bandeirantes.
Telefone: 65-99295 3662
CNPJ: 08.555.542

Cod.: 546034	Paciente: Pamela Regina dos Santos Reis	Sexo: Feminino	Idade: 36 (A)
Atendido em: 21/08/2025	Profissional Solicitante: Dr.(a) Rafael Correa da Costa	Cadastro de Pessoas Físicas: CPF: 03817831110	Convênio: Hismet

HEMOGRAMA

Método: Automação XNL550 Material: PLASMA EDTA Coletado em: 21/08/2025 Liberado em: 21/08/2025 14:57

Eritrograma

Valores de Referência

Hemácias em milhões/ mm ³:	3,98	3,9 a 5,0/mm ³
Hemoglobina em g/dL.....:	12,4	11,5 a 15,5g/dL
Hematócrito em %.....:	35,4	35,0 a 45,0%
Vol. Glob. Média em fl.....:	88,9	80,0 a 96,0fl
Hem. Glob. Média em pg.....:	31,2	26,0 a 34,0pg
C.H. Glob. Média em g/dL.....:	35,0	31,0 a 36,0g/dL
RDW.....:	11,8	11,0 a 15,0%

Leucograma

Leucócitos.....:	3.830/mm³	3.500 a 10.000/mm ³
Neutrófilos.....:	53,8%	2.061/mm³ 50 a 70 2000 a 7000
Blastos.....:	0,0%	0/mm³ 0 0
Promielocitos.....:	0,0%	0/mm³ 0 0
Mielocitos.....:	0,0%	0/mm³ 0 0
Metamielocitos.....:	0,0%	0/mm³ 0 0
Bastões.....:	0,0%	0/mm³ 0 a 6 0 a 600
Segmentados.....:	53,8%	2.061/mm³ 50 a 70 2000 a 7000
Eosinófilos.....:	3,4%	130/mm³ 2 a 4 80 a 600
Basófilos.....:	0,5%	19/mm³ 0 a 2 0 a 200
Linfócitos típicos.....:	34,2%	1.310/mm³ 25 a 35 1000 a 3500
Linfócitos atípicos.....:	0,0%	0/mm³ 0 0
Monócitos.....:	8,1%	310/mm³ 2 a 10 400 a 1000

Plaquetas

Plaquetas.....:	172.000/mm³	150.000 a 450.000/mm ³
VPM.....:	11,6/fl	6,7 a 10,0
Plaquetócrito.....:	0,20%	0,10 a 0,50%
PDW.....:	13,4	15,0 a 17,9%



Assinado Digitalmente


Dr. Bruno Bini Napoleão
Biomédico
CRBM - 2121

A interpretação de qualquer teste com finalidade diagnóstica ou prognóstica depende de avaliação conjunta dos dados clínicos e da história médica do paciente.

Responsável Técnico: Bruno Bini Napoleão - CRBM 2121

Endereço: Av. General Vale,350, Bandeirantes.
Telefone:65-99295 3662

Cod.: 546034	Paciente: Pamela Regina dos Santos Reis	Sexo: Feminino	Idade: 36 (A)
Atendido em: 21/08/2025	Profissional Solicitante: Dr.(a) Rafael Correa da Costa	Cadastro de Pessoas Físicas: CPF: 03817831110	Convênio: Hismet

LIPIDOGRAMA

Método: Enzimático Material: Soro Coletado em: 21/08/2025 Liberado em: 21/08/2025 14:47

Colesterol Total	180 mg/dL
Colesterol HDL	30 mg/dL
Colesterol LDL	131 mg/dL
Colesterol VLDL	19 mg/dL
Triglicerídeos	97 mg/dL

Valores de Referência:

Colesterol Total	VLDL
Ótimo.....< 200,0 mg/dl	Desejável.....: até 30,0 mg/dl
Limitrofe.....200,0 a 239,0 mg/dl	Limitrofe.....: 30,0 a 40,0 mg/dl
Elevado.....239,0 mg/dl	Elevado.....: > 40,0 mg/dl
Faixa Etária entre 2 e 19 anos	TRIGLICERÍDEOS
Desejável.....< ou = 150,0 mg/dl	Ótimo.....: < 150,0 mg/dl
Limitrofes.....150 a 169 mg/dl	Limitrofe.....: 150,0 a 200,0 mg/dl
Elevado.....>170 mg/dl	Elevado.....: 200,0 a 449,0 mg/dl
HDL	Muito elevado.....: > 500,0 mg/dl
Desejável.....>60 mg/dL	Faixa Etária entre 2 a 19 anos
Baixo:.....<40 mg/dL	Desejável.....: < 100,0 mg/dl
Faixa Etária entre 2 e 19 anos	Limitrofe.....100 a 129 mg/dl
Desejável.....>45 mg/dL	Elevado.....>130 mg/dl
LDL	
Ótimo.....: < 100,0 mg/dl	
Desejável.....: 100,0 a 129,0 mg/dl	
Limitrofe.....: 130,0 a 159,0 mg/dl	
Elevado.....: 160,0 a 189,0 mg/dl	
Muito Elevado.....: > 190,0 mg/dl	
Faixa Etária entre 2 e 19 anos:	
Desejável.....< 110,0 mg/dl	
Limitrofes.....100 a 129 mg/dl	
Elevado.....>130 mg/dl	



Assinado Digitalmente



Dra. Julia Cristina da Silva
Biomédica
CRBM - 24963

A interpretação de qualquer teste com finalidade diagnóstica ou prognóstica depende de avaliação conjunta dos dados clínicos e da história médica do paciente.

Responsável Técnico: Bruno Bini Napoleão - CRBM 2121

Endereço: Av. General Vale,350, Bandeirantes.
Telefone:65-99295 3662

Protocolo:25082111095747

Data:21/08/2025

Paciente:PAMELA REGINA DOS SANTOS REIS

Nasc.:03/07/1989 RG :23018658-SSP MT

CPF:03817831110

Exame :RX COLUNA TOTAL

Resultado

RX DA COLUNA CERVICAL:

CORPOS VERTEBRAIS VISUALIZADOS COM MORFOLOGIA E TEXTURA HABITUAIS.
APÓFISES ESPINHOSAS, TRANSVERSAS E PEDÍCULOS SEM ANORMALIDADES.
ESPAÇOS DISCAIS DENTRO DOS LIMITES DA NORMALIDADE.

RX DA COLUNA DORSAL:

CORPOS VERTEBRAIS VISUALIZADOS COM MORFOLOGIA E TEXTURA HABITUAIS.
APÓFISES ESPINHOSAS, TRANSVERSAS E PEDÍCULOS SEM ANORMALIDADES.
ESPAÇOS DISCAIS DENTRO DOS LIMITES DA NORMALIDADE.
OSTEOFITOS MARGINAIS INCIPIENTES EM CORPOS VERTEBRAIS.
ASSIMETRIA DO EIXO LONGITUDINAL DA COLUNA DORSAL COM CONVEXIDADE à DIREITA

RX DA COLUNA LOMBOSSACRA:

CORPOS VERTEBRAIS VISUALIZADOS COM MORFOLOGIA E TEXTURA HABITUAIS.
APÓFISES ESPINHOSAS, TRANSVERSAS E PEDÍCULOS SEM ANORMALIDADES.
TRANSIÇÃO LOMBOSSACRA DE ASPECTO NORMAL.
ESPAÇOS DISCAIS DENTRO DOS LIMITES DA NORMALIDADE.
AUSÊNCIA DE ASSIMETRIAS EVIDENTES OU ESCOLIOSE DA COLUNA.
LINHA DE PESO PROJETADO ANTERIOR A BASE DO SACRO.
ALTERAÇÕES DEGENERATIVAS DAS INTERAPOFISÁRIAS EM L4-L5 E L5-S1.



Dr. Leandro M. Colmanetti

Médico Radiologista CRM 5995 MT RQE 4585 MT

v1.0 Chave:<http://sistema.imaggi.com.br/validar.php?chave=514203393856144503915240447849>



Protocolo : 25082111091147

Data : 21/08/2025

Paciente : PAMELA REGINA DOS SANTOS REIS

Nasc. : 03/07/1989 RG : 23018658-SSP MT

CPF : 03817831110

Exame : RX TORAX PA / PERFIL

Resultado

MEDIASTINO CENTRADO E SEM MASSAS VISÍVEIS NA SUA TOPOGRAFIA.
HILOS E TRAMA VASCULAR PULMONAR DE ASPECTO HABITUAL.
CAMPOS PLEUROPULMONARES COM TRANSPARÊNCIA SATISFATÓRIA.
CÚPULAS DIAFRAGMÁTICAS DE CONTORNOS NÍTIDOS E SEIOS COSTOFRÊNICOS LIVRES.
ÁREA CARDÍACA NOS LIMITES DA NORMALIDADE.



Dr. Leandro M. Colmanetti

Médico Radiologista CRM 5995 MT RQE 4585 MT

v1.0 Chave: <http://sistema.imaggi.com.br/validar.php?chave=026659334662510102934939222562>





ATENDIMENTO CLÍNICO
EXAME N.º 761405

Paciente

Nome : PAMELA REGINA DOS SANTOS REIS

CPF : 03817831110

Cargo : PSICOLOGO (A)

RG : 23018658/SSP MT

Nascimento : 03/07/1989

AVALIAÇÃO PSICOLÓGICA

DESCRIÇÃO DE DEMANDA

A presente avaliação teve por objetivo cumprir o regimento do concurso público com uso de uma entrevista e um teste psicométrico. _____

PROCEDIMENTO

Para atender a demanda proposta foi realizada a aplicação do teste palográfico que é considerado um teste expressivo de personalidade. _____

ANÁLISE

No geral obteve-se um resultado dentro do esperado. Apresentou NOR médio, o que corresponde à pessoa que, embora apresente instabilidade o ritmo de produção, consegue adaptação adequada às tarefas rotineiras. Apresentando indícios de diplomacia, relacionamento interpessoal equilibrado, ponderação, domínio da conduta, afetividade estável e adaptação ao meio. Com o estado mental aparentemente conservado. _____

CONCLUSÃO

Em relação aos dados apresentados e analisados, somados às observações, há indícios de que o sujeito tem condições de exercer sua função. _____

PRAZO DE VALIDADE DA AVALIAÇÃO

Considerando que a personalidade é dinâmica e multideterminada, esta avaliação será válida para o presente momento.

Cuiabá-MT, 21 de agosto de 2025



Como validar o documento pelo ITI:
Leia o qr-code e siga as instruções na página que será aberta.



PACIENTE: PAMELA REGINA DOS SANTOS REIS
EXAME: US OMBRO DIREITO
DATA: 21/08/2025

ULTRASSONOGRAFIA DO OMBRO DIREITO

Exame realizado em modo bidimensional, com equipamento dinâmico, linear na frequência de 8,0 Mhz.

Tendão da cabeça longa do bíceps de calibre, contornos e textura normais, localizando-se anatomicamente no sulco intertuberositário, sem sinais de luxação, mesmo com a manobra de rotação externa.

Manguito rotador de configuração anatômica.

Ausência de sinais de rotura ou derrame articular.

Bursa subacromial-subdeltoidéia de espessura normal.

Musculatura da cintura escapular sem alterações ecográficas.

Ligamento coraco-acromial de contornos e espessura normais.

IMPRESSÃO DIAGNÓSTICA:

Exame ecográfico do ombro direito dentro da normalidade.


Dr DIEGO MENDES FERREIRA CRM 4587

- Ultrassom
- Exames Toxicológicos
- Exames Laboratoriais
- Teste de DNA

ULTRACENTER CUIABÁ
Av. General Valle, 350 A
Centro, Cuiabá-MT

  (65) 3621-2130 | 3634-6255
  (65) 99295-3662 (Whatsapp)

PACIENTE: PAMELA REGINA DOS SANTOS REIS
EXAME: US OMBRO ESQUERDO
DATA: 21/08/2025

ULTRASSONOGRAFIA DO OMBRO ESQUERDO

Exame realizado em modo bidimensional, com equipamento dinâmico, linear na frequência de 8,0 Mhz.

Tendão da cabeça longa do biceps de calibre, contornos e textura normais, localizando-se anatomicamente no sulco intertuberositário, sem sinais de luxação, mesmo com a manobra de rotação externa.

Manguito rotador de configuração anatômica.

Ausência de sinais de rotura ou derrame articular.

Bursa subacromial-subdeltoideia de espessura normal.

Musculatura da cintura escapular sem alterações ecográficas.

Ligamento coraco-acromial de contornos e espessura normais.

IMPRESSÃO DIAGNÓSTICA:

Exame ecográfico do ombro esquerdo dentro da normalidade.


Dr DIEGO MENDES FERREIRA CRM 4587

- Ultrassom
- Exames Toxicológicos
- Exames Laboratoriais
- Teste de DNA

ULTRACENTER CUIABÁ
Av. General Valle, 350 A
Centro, Cuiabá-MT

  (65) 3621-2130 | 3634-6255
  (65) 99295-3662 (Whatsapp)

PACIENTE: PAMELA REGINA DOS SANTOS REIS
EXAME: US PUNHO DIREITO
DATA: 21/08/2025

ULTRASSONOGRAFIA DO PUNHO DIREITO

Exame realizado em modo bidimensional, com equipamento dinâmico, linear na frequência de 8,0 Mhz.

FACE DORSAL

- 1º Túnel: Tendões abdutor longo e extensor curto do polegar de calibre, contornos e texturas normais.
- 2º Túnel: Tendões extensor radial longo e curto de configuração anatômica em sua intersecção com a borda muscular dos tendões 1º túnel.
- 3º Túnel: Tendão extensor longo do polegar visualizado ao nível do tubérculo de Lister, sem alterações ecográficas.
- 4º Túnel: Tendões extensores comuns dos dedos e próprio do indicador sem sinais de edema.
- 5º Túnel: Tendão extensor do 5º dedo de aspecto normal, visível em topografia ulnar ao 4º túnel.
- 6º Túnel: Tendão extensor ulnar do carpo de aspecto anatômico em sua topografia adjacente ao processo estilóide do cúbito.

FACE VENTRAL

- Tendões flexores superficiais e profundos dos dedos de calibre, contornos e textura normais.
- Tendão flexor longo do polegar de configuração anatômica.
- Nervo mediano de espessura normal, na topografia do túnel do carpo.
- Retináculo dos flexores sem alterações ecográficas.
- Ausência de sinais de inserção baixa dos flexores superficiais ou alta dos lumbricais na topografia do túnel.

IMPRESSÃO DIAGNÓSTICA:

Exame sem alterações detectáveis pelo método.


Dr DIEGO MENDES FERREIRA CRM 4587

- Ultrassom
- Exames Toxicológicos
- Exames Laboratoriais
- Teste de DNA

ULTRACENTER CUIABÁ
Av. General Valle, 350 A
Centro, Cuiabá-MT

☎ (65) 3621-2130 | 3634-6255
☎ (65) 99295-3662 (Whatsapp)

PACIENTE: PAMELA REGINA DOS SANTOS REIS
EXAME: US PUNHO ESQUERDO
DATA: 21/08/2025

ULTRASSONOGRAFIA DO PUNHO ESQUERDO

Exame realizado em modo bidimensional, com equipamento dinâmico, linear na frequência de 8,0 Mhz.

FACE DORSAL

- 1º Túnel: Tendões abdutor longo e extensor curto do polegar de calibre, contornos e texturas normais.
- 2º Túnel: Tendões extensor radial longo e curto de configuração anatômica em sua intersecção com a borda muscular dos tendões 1º túnel.
- 3º Túnel: Tendão extensor longo do polegar visualizado ao nível do tubérculo de Lister, sem alterações ecográficas.
- 4º Túnel: Tendões extensores comuns dos dedos e próprio do indicador sem sinais de edema.
- 5º Túnel: Tendão extensor do 5º dedo de aspecto normal, visível em topografia ulnar ao 4º túnel.
- 6º Túnel: Tendão extensor ulnar do carpo de aspecto anatômico em sua topografia adjacente ao processo estilóide do cúbito.

FACE VENTRAL

- Tendões flexores superficiais e profundos dos dedos de calibre, contornos e textura normais.
- Tendão flexor longo do polegar de configuração anatômica.
- Nervo mediano de espessura normal, na topografia do túnel do carpo.
- Retináculo dos flexores sem alterações ecográficas.
- Ausência de sinais de inserção baixa dos flexores superficiais ou alta dos lumbricais na topografia do túnel.

IMPRESSÃO DIAGNÓSTICA:

Exame sem alterações detectáveis pelo método.


Dr DIEGO MENDES FERREIRA CRM 4587

- Ultrassom
- Exames Toxicológicos
- Exames Laboratoriais
- Teste de DNA

ULTRACENTER CUIABÁ

Av. General Valle, 350 A
Centro, Cuiabá-MT

☎ (65) 3621-2130 | 3634-6255

☎ (65) 99295-3662 (Whatsapp)