



ATESTADO DE ACUIDADE VISUAL

CNPJ : 09281330000177 Fantasia : RECICLATE
Razão Social : RECICLATE COM.MATERIAIS RECICLAVEIS LTDA
Endereço : R CUIABA (LOT PAMPULHA) N.º 03 Complemento :
Cidade / UF : VÁRZEA GRANDE / MT CEP : 78110735

Funcionário

Nome : Valdemirson Genival de Moraes Setor: PREPARADOR DE SUCUTAS - ALTURA
CPF : 42026350191 Cargo: PREPARADOR DE SUCATAS
RG : / Nascimento: 05/03/1964

Ficha de Acuidade Visual

Longe

Método de avaliação : Escala Optométrica de Snellen

SEM CORREÇÃO

OD: 20/10

OE: 20/20

COM CORREÇÃO

OD: /

OE: /

Perto

Método de avaliação : Tabela de Jaeger

CORREÇÃO : NÃO

RESULTADO OLHO DIREITO : J1

RESULTADO OLHO ESQUERDO : J1

Teste Cromático

Visão Cromatica: NORMAL

Usa lente/óculos: Não

Resultado: NORMAL

Várzea Grande 22 de agosto de 2025


Gabriel H A de Vargas
Médico
CRM-MT 14169

Dr. Gabriel Henrique Angelo de Vargas
CRM-MT 14169
NIS 271.13887.39-8

Autenticação Assinatura :B7F076B363AC0031B101F4EC2BC5219E
Para validar a assinatura : <https://sistema.hismet.com.br/validacao.php>



ATENDIMENTO CLÍNICO
EXAME N.º 761618

Paciente

Nome : VALDEMIRSON GENIVAL DE MORAES

CPF : 42026350191

RG : /

Cargo : PREPARADOR DE SUCATAS

Nascimento : 05/03/1964

Self Report Questionnaire

Instrumento de rastreamento de TMC - SRQ 20 - Versão para língua portuguesa

- | | |
|--|-------------------|
| 1. Tem dores de cabeça freqüentes? | () Sim (X) Não |
| 2. Tem falta de apetite? | () Sim (X) Não |
| 3. Dorme mal? | () Sim (X) Não |
| 4. Assusta-se com facilidade? | () Sim (X) Não |
| 5. Tem tremores nas mãos? | () Sim (X) Não |
| 6. Sente-se nervoso(a), tenso(a), ou preocupado(a)? | () Sim (X) Não |
| 7. Tem má digestão? | () Sim (X) Não |
| 8. Tem dificuldade de pensar com clareza? | () Sim (X) Não |
| 9. Tem se sentido triste ultimamente? | () Sim (X) Não |
| 10. Tem chorado mais do que o costume? | () Sim (X) Não |
| 11. Encontra dificuldades para realizar suas atividades diárias? | () Sim (X) Não |
| 12. Tem dificuldade para tomar decisões? | () Sim (X) Não |
| 13. Tem dificuldades no serviço?(seu trabalho lhe causa sofrimento)? | () Sim (X) Não |
| 14. É incapaz de desempenhar um papel útil em sua vida? | () Sim (X) Não |
| 15. Tem perdido o interesse pelas coisas? | () Sim (X) Não |
| 16. Você se sente uma pessoa inútil, sem préstimo? | () Sim (X) Não |
| 17. Tem tido idéias de acabar com a vida? | () Sim (X) Não |
| 18. Sente-se cansado(a) o tempo todo? | () Sim (X) Não |
| 19. Tem sensações desagradáveis no estomago ? | () Sim (X) Não |
| 20. Você se cansa com facilidade? | () Sim (X) Não |

Nota de corte: 6. Acima de 06 pontos encaminhar para avaliação com a Psicóloga ou psiquiatra, dependendo da gravidade.

Varzea Grande-MT, 22 de agosto de 2025



Como validar o documento pelo ITI:
Leia o qr-code e siga as instruções na página que será aberta.

HISMET - HIGIENE SEGURANÇA E MEDICINA DO TRABALHO LTDA
AV. GENERAL MELLO, 227. POÇÃO CUIABÁ - MT
TEL.: (65)3321-7051 www.hismet.com.br

Data: 22/08/2025
Primeiro Nome: VALDEMIRSON GENIVAL
Sobrenome: DE MORAES
Altura (cm): 161.0
Peso (kg): 57.0

Data de nascimento: 05/03/1964
Sexo : Macho
Descrição:
Empresa:
Fuma: Não

Capacidade Vital Forçada



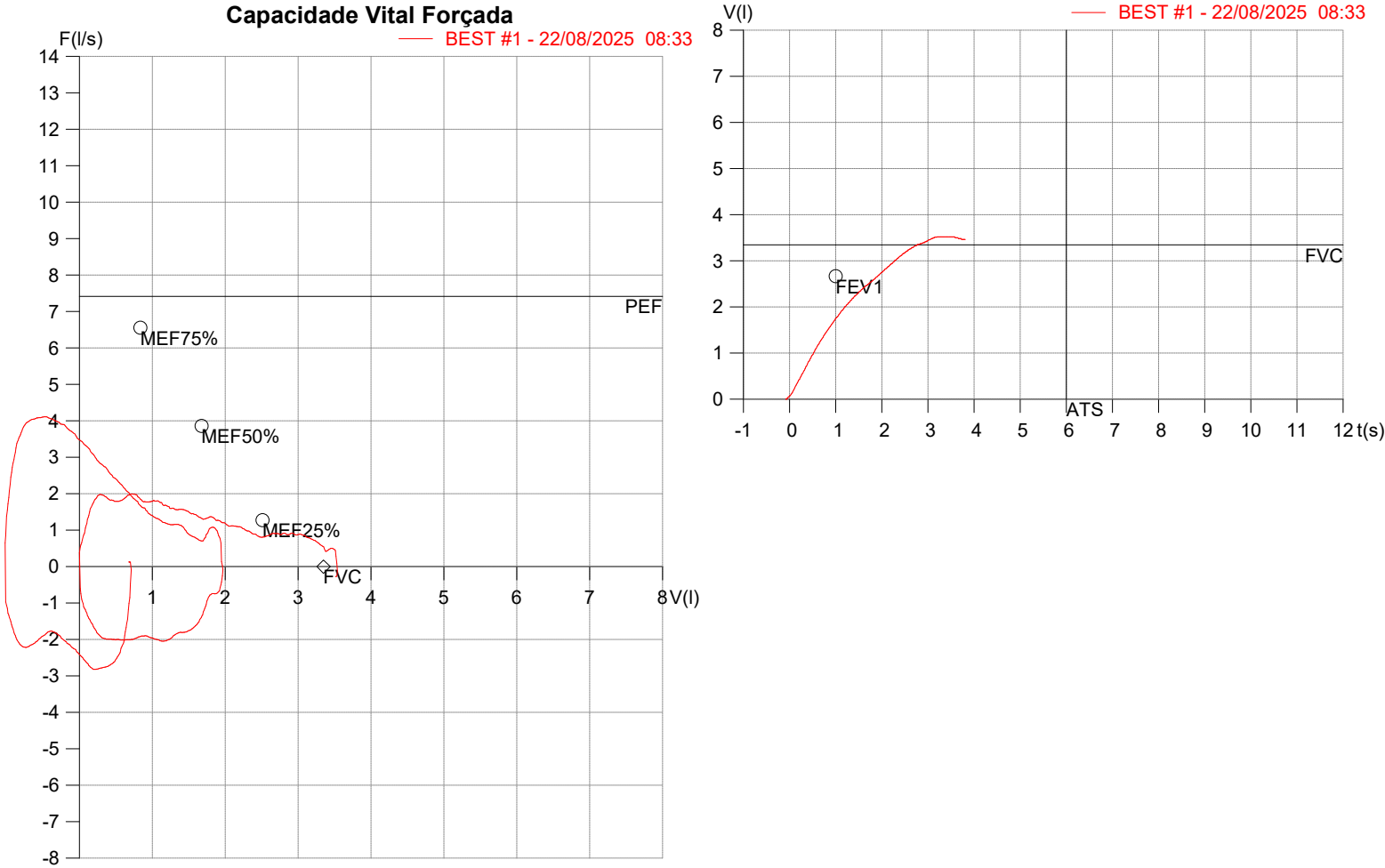

Parâmetro	UM	Descrição	Prev.	BEST#1	% Prev.
Best FVC	l(btps)	Melhor Capacidade Vital Forçada	3.35	3.53	105.6
FVC	l(btps)	Capacidade Vital Forçada	3.35	3.53	105.6
FEV1	l(btps)	Volume Exp Forçada em 1 seg	2.66	1.73	65.0
PEF	l/sec	Pico de Fluxo expiratório	7.41	1.99	26.9
FEV1/FVC%	%	FEV1 em % da FVC	76.2	49.0	64.3
FEF25-75%	l/sec	Fluxo expiratório médio forçado	3.20	1.24	38.9
MEF75%	l/sec	Fluxo Exp Máx @ 25% FVC	6.55	1.78	27.1
MEF50%	l/sec	Fluxo Exp Máx @ 50% FVC	3.86	1.34	34.6
MEF25%	l/sec	Fluxo Exp Máx @ 75% FVC	1.28	0.90	70.7
FET100%	sec	Tempo de Expiração forçada		3.3	
PEFr	l/min	Pico de Fluxo expiratório (l/min)	444.7	119.6	26.9

Diagnóstico:
Anormalidade Moderado



Nome: VALDEMIRSON GENIVAL DE MORAES

Data Nasc.: 05/03/1964

Médico: HISMET

CRM: 175069-MT

Data: 22/08/2025

Protocolo: 973079

Exame: RX COLUNA CERVICAL - 3 INCIDENCIAS

Senha: 675425

RAIO-X COLUNA CERVICAL

Exame radiográfico evidenciou:

Textura óssea normal.

Alterações degenerativas com osteófitos nas margens de corpos vertebrais.

Espaços discais reduzidos.

nsm

Dra. Nathalia Simi Mendonça
CRM-MT 7626 RQE Nº 4916
Título de Especialista em Radiologia e
Diagnóstico por Imagem.

Para sua maior comodidade, acesse seu exame pelo site www.ceico.com.br com o **Protocolo** e **Senha** disponíveis no cabeçalho do laudo.

Responsável Técnico: Dr. Raul Bernardo P. Eljach CRM 8230-MT
Inscrição Pessoa Jurídica CRM 437-MT

1/1