

Exame n.º :761932

CPF :293.245.991-00
CNPJ :77.591.402/0001-32
Nascimento :17/08/1963
Motivo :Demissional
Repouso :14h
Data do Exame : 25/08/2025

Paciente :SUELTON CARVALHO DE ASSIS
Razão :JOTA ELE CONSTRUÇÕES CIVIS S/A
Idade : 62 anos
Setor :ALMOXARIFADO
Função :ALMOXARIFE I

RG :/

Audiometria

Orelha Direita



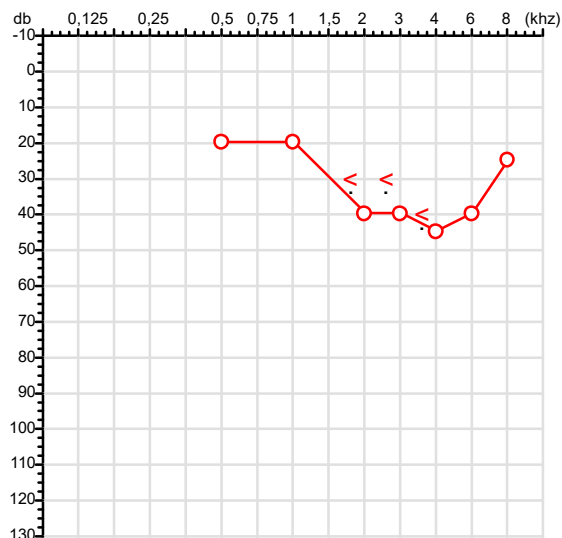

Aérea

Khz	0,25	0,5	1	2	3	4	6	8
OD db	NDG	20	20	40	40	45	40	25

Óssea

Khz	0,25	0,5	1	2	3	4	6
OD db	NDG	NDG	NDG	30	30	40	NDG

Médias Tritonais

Khz	0,5	1	2	=	3	4	6	=
OD db	20	20	40	27	40	45	40	42

Laudo Clínico OD

Perda auditiva neurossensorial de grau leve com configuração em U

Classificações: tipo de perda auditiva (Silman e Silverman - 1997), grau de perda auditiva média 500khz, 1000khz e 2000khz (Lloyd e Kaplan - 1978) e configuração audiométrica (Silman e Silverman - 1997 - adaptada de Carhart, 1945 e Lloyd e Kaplan, 1978)

Orelha Esquerda



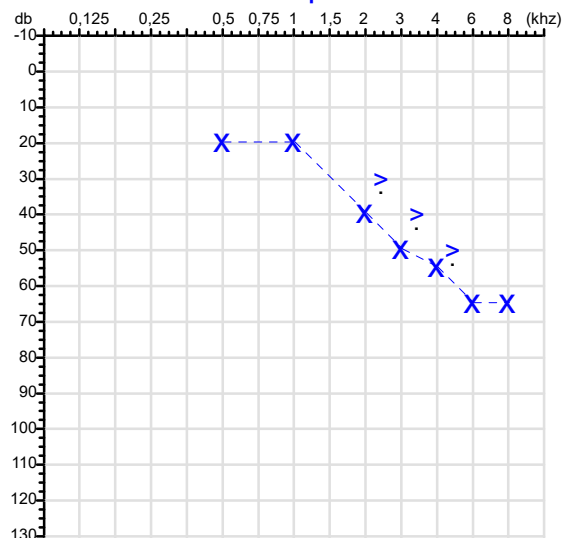

Khz	0,25	0,5	1	2	3	4	6	8
OE db	NDG	20	20	40	50	55	65	65

Khz	0,25	0,5	1	2	3	4	6
OE db	NDG	NDG	NDG	30	40	50	NDG

Khz	0,5	1	2	=	3	4	6	=
OE db	20	20	40	27	50	55	65	57

Laudo Clínico OE

Perda auditiva neurossensorial de grau leve com configuração descendente acentuada

Classificações: tipo de perda auditiva (Silman e Silverman - 1997), grau de perda auditiva média 500khz, 1000khz e 2000khz (Lloyd e Kaplan - 1978) e configuração audiométrica (Silman e Silverman - 1997 - adaptada de Carhart, 1945 e Lloyd e Kaplan, 1978)

Emanuel Sempio
Fonoaudiólogo
Audiologia Clínica e Ocupacional
CRFa/ 5-5297-8

Emanuel Sempio
Fonoaudiólogo
CRFa 5 - 5297 - 8

Assinatura eletrônica :2E7E4C7F1107FA613DDD7001B87E8D04

Para validar a assinatura : <https://sistema.hismet.com.br/validacao.php>

Suelton Carvalho de Assis

**** Assinado por biometria ****

Modelo do Audiometro :AVS500 - VIBRASOM

Ultima Aferição :12/08/2025

Protocolo : 25082510235847

Data : 25/08/2025

Paciente : SUELTON CARVALHO DE ASSIS

Nasc. : 17/08/1963 RG : -

CPF : 29324599100

Exame : RX COLUNA LOMBO SACRA AP / PERFIL

Resultado

CORPOS VERTEBRAIS VISUALIZADOS COM MORFOLOGIA E TEXTURA HABITUAIS.
APÓFISES ESPINHOSAS, TRANSVERSAS E PEDÍCULOS SEM ANORMALIDADES.
TRANSIÇÃO LOMBOSSACRA DE ASPECTO NORMAL.
AUSÊNCIA DE ASSIMETRIAS EVIDENTES OU ESCOLIOSE DA COLUMA.
OSTEOFITOS MARGINAIS INCIPIENTES EM CORPOS VERTEBRAIS.
LINHA DE PESO PROJETADO ANTERIOR A BASE DO SACRO.
REDUÇÃO LEVE DOS ESPAÇOS DISCAIS COM OSTEÓFITOS MARGINAIS ADJACENTES.
ALTERAÇÕES DEGENERATIVAS DAS INTERAPOFISÁRIAS EM L3-L4 A L5-S1.



Dr. Leandro M. Colmanetti

Médico Radiologista CRM 5995 MT RQE 4585 MT

v1.0 Chave: <http://sistema.imaggi.com.br/validar.php?chave=750727147412324938547018778796>

