



ATESTADO DE ACUIDADE VISUAL

CNPJ : 12980913000109 Fantasia : IRMAOS GELA TRANSPORTES
Razão Social : IRMAOS GELA TRANSPORTES LTDA
Endereço : RODOVIA BR 364 KM 435 N.º S/N Complemento :
Cidade / UF : VÁRZEA GRANDE / MT CEP : 78149076

Funcionário

Nome : Emerson de Araujo Ferreira Setor: MOTORISTA
CPF : 31559800879 Cargo: MOTORISTA CARRETEIRO
RG : / Nascimento: 18/02/1981

Ficha de Acuidade Visual

Longe

Método de avaliação : Escala Optométrica de Snellen

SEM CORREÇÃO

OD: 20/10

OE: 20/10

COM CORREÇÃO

OD: /

OE: /

Perto

Método de avaliação : Tabela de Jaeger

CORREÇÃO : NÃO

RESULTADO OLHO DIREITO : J1

RESULTADO OLHO ESQUERDO : J1

Teste Cromático

Visão Cromatica: NORMAL

Usa lente/óculos: Não

Resultado: NORMAL

Cuiabá 27 de agosto de 2025


Dr. João Batista de Almeida
Médico
CRM-MT 15709

Dr. João Batista de Almeida Junior

CRM-MT 15709

Autenticação Assinatura :D18904AF0AA40F2CC739AA11AF4B0971
Para validar a assinatura : <https://sistema.hismet.com.br/validacao.php>

Exame n.º :762411

CPF :315.598.008-79
CNPJ :12.980.913/0001-09
Nascimento :18/02/1981
Motivo :Periódico
Repouso :14h
Data do Exame : 27/08/2025

Paciente :EMERSON DE ARAUJO FERREIRA
Razão :IRMAOS GELA TRANSPORTES LTDA
Idade : 44 anos
Setor :MOTORISTA
Função :MOTORISTA CARRETEIRO

RG :/

Audiometria

Orelha Direita



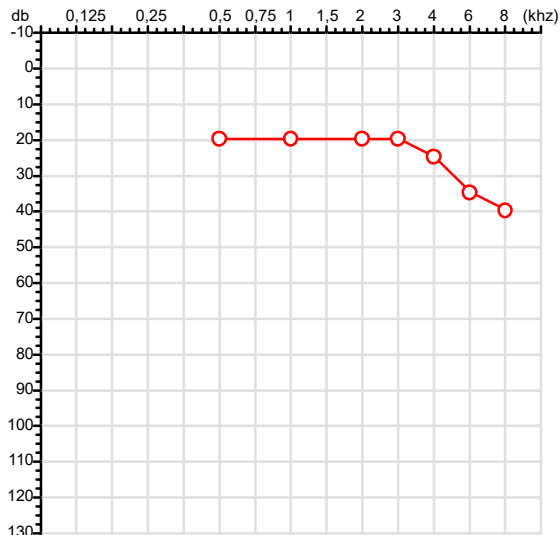

Aérea

KhZ	0,25	0,5	1	2	3	4	6	8
OD db	NDG	20	20	20	20	25	35	40

Óssea

KhZ	0,25	0,5	1	2	3	4	6
OD db	NDG	NDG	NDG	NDG	NDG	NDG	NDG

Médias Tritonais

KhZ	0,5	1	2	=	3	4	6	=
OD db	20	20	20	20	20	25	35	27

Laudo Clínico OD

Alteração auditiva com configuração descendente leve

Classificações: tipo de perda auditiva (Silman e Silvermam - 1997), grau de perda auditiva média 500khz, 1000khz e 2000khz (Lloyd e Kaplan - 1978) e configuração audiométrica (Silman e Silverman - 1997 - adaptada de Carhart, 1945 e Lloyd e Kaplan, 1978)

Orelha Esquerda



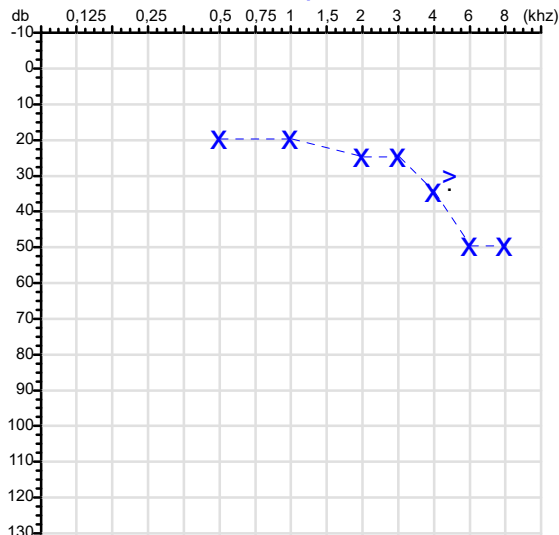

KhZ	0,25	0,5	1	2	3	4	6	8
OE db	NDG	20	20	25	25	35	50	50

KhZ	0,25	0,5	1	2	3	4	6
OE db	NDG	NDG	NDG	NDG	NDG	30	NDG

KhZ	0,5	1	2	=	3	4	6	=
OE db	20	20	25	22	25	35	50	37

Laudo Clínico OE

Alteração auditiva neurosensorial com configuração descendente acentuada

Classificações: tipo de perda auditiva (Silman e Silvermam - 1997), grau de perda auditiva média 500khz, 1000khz e 2000khz (Lloyd e Kaplan - 1978) e configuração audiométrica (Silman e Silverman - 1997 - adaptada de Carhart, 1945 e Lloyd e Kaplan, 1978)

Emanuel Sempio
Fonoaudiólogo
Audiologia Clínica e Ocupacional
CRFa 5-5297-8

Emanuel Sempio
Fonoaudiólogo
CRFa 5 - 5297 - 8

Assinatura eletrônica :C0C1FAF257068462B61F715965268505

Para validar a assinatura : <https://sistema.hismet.com.br/validacao.php>

Emerson de Araujo Ferreira

** Assinado por biometria **

Modelo do Audiometro :AVS500 - VIBRASOM

Última Aferição :12/08/2025



ATENDIMENTO CLÍNICO
EXAME N.º 762411

Paciente

Nome : EMERSON DE ARAUJO FERREIRA

CPF : 31559800879

RG : /

Cargo : MOTORISTA CARRETEIRO

Nascimento : 18/02/1981

AVALIAÇÃO PSICOLÓGICA

DESCRIÇÃO DE DEMANDA

A presente avaliação teve por objetivo cumprir o regimento do processo periódico com uso de uma entrevista e um teste psicométrico. _____

PROCEDIMENTO

Para atender a demanda proposta foi realizada a aplicação do teste palográfico que é considerado um teste expressivo de personalidade. _____

ANÁLISE

No geral obteve-se um resultado dentro do esperado. Apresentou NOR médio, o que corresponde à pessoa que, embora apresente instabilidade no ritmo de produção, consegue adaptação adequada às tarefas rotineiras. Apresentando indícios de autocontrole, introversão, concentração, precaução, preocupação com detalhes e capacidade de análise. Com o estado mental aparentemente conservado. _____

CONCLUSÃO

Em relação aos dados apresentados e analisados, somados às observações, há indícios de que o sujeito tem condições de exercer sua função. _____

PRAZO DE VALIDADE DA AVALIAÇÃO

Considerando que a personalidade é dinâmica e multideterminada, esta avaliação será válida para o presente momento.

Cuiabá-MT, 27 de agosto de 2025



Como validar o documento pelo ITI:
Leia o qr-code e siga as instruções na página que será aberta.



Protocolo:25082910293132

Data:29/08/2025

Paciente:EMERSON DE ARAUJO FERREIRA

Nasc.:18/02/1981 RG :-

CPF:31559800879

Exame :ELETROCARDIOGRAMA ECG

Resultado

FC = 59BPM (VARIA DE DE 50 A 100BPM, DE ACORDO COM AS ÚLTIMAS DIRETRIZES DE ECG DA SBC).

P-R = 0,12S (NORMAL = 0,10 A 0,20S), P SINUSAL (ONDA P SINUSAL SE POSITIVA E, D1, D2, D3, AVF).

QRS = 0,08S (NORMAL = 0,07 A 0,11S) OBS: Q PATOLÓGICA SE AMPLITUDE FOR PELO MENOS 25% DA ONDA R.

RITMO SINUSAL.

SÂQRS = +60° (NORMAL = 0 A 90°, ALGUNS AUTORES CONSIDERAM NORMAL = -30 A +110°).

Impressão diagnóstica

DENTRO DOS PARÂMETROS NORMAIS.

DRA. JAMILA LEITE XAVIER
Cardiologista CRM MT 6422 RQE 4016 MT

Dr. Jamila L. Xavier
6422 RQE 4016 MT

v1.0 Chave:<http://sistema.imaggi.com.br/validar.php?chave=216412145480045583857039376533>

CRM-MT 6422

AV. GENERAL MELLO, 227 - POÇÃO - CEP 78015-300 - CUIABÁ - MT

FONE: (65) 3055-2051 - IMAGGI@IMAGGI.COM.BR



Protocolo : 25082710024546

Data : 27/08/2025

Paciente : EMERSON DE ARAUJO FERREIRA

Nasc. : 18/02/1981 RG : -

CPF : 31559800879

Exame : ELETROENCEFALOGRAMA CLINICO

Resultado

A ATIVIDADE ELÉTRICA CEREBRAL DE REPOUSO MOSTROU-SE SIMÉTRICA ENTRE ÁREAS HOMÓLOGAS, ORGANIZADA, CONSTITUÍDA POR UM RITMO ALFA DOMINANTE, 09-10HZ DE MÉDIA AMPLITUDE, COM PREDOMÍNIO NAS REGIÕES POSTERIO.
AUSÊNCIA DE ATIVIDADE EPILEPTIFORME.
DURANTE TODO O DECORRER DO EXAME, MESMO COM A ATIVAÇÃO PELA HIPERPNÉIA, NÃO FORAM REGISTRADOS GRAFOELEMENTOS PATOLÓGICOS.
ELETROENCEFALOGRAMA DIGITAL, REALIZADO DURANTE VIGÍLIA, EM CONDIÇÕES TÉCNICAS SATISFATÓRIAS.

Impressão diagnóstica

DENTRO DOS PARÂMETROS NORMAIS.

DR. CESAR ANDROLAGE
Neurologista CRM 7432 MT RQE 4011 MT
CRM-MT 7432

v1.0 Chave: <http://sistema.imaggi.com.br/validar.php?chave=164809468097221427058154447379>





Cod.: 546709	Paciente: Emerson de Araujo Ferreira	Sexo: Masculino	Idade: 44 (A)
Atendido em: 27/08/2025	Profissional Solicitante: Dr.(a) Rafael Correa da Costa	Cadastro de Pessoas Físicas: CPF: 31559800879	Convênio: Hismet

GLICOSE EM JEJUM **84 mg/dL**

Método: Enzimático Colorimétrico Material: Soro Coletado em: 27/08/2025 Liberado em: 27/08/2025 13:24

Valores de Referência:
70 a 99 mg/dL

Histórico de Resultados

86 mg/dL

30/08/2023

92 mg/dL

30/08/2024

Dra. Julia Cristina da Silva
Biomédica
CRBM - 24963

A interpretação de qualquer teste com finalidade diagnóstica ou prognóstica depende de avaliação conjunta dos dados clínicos e da história médica do paciente.

Responsável Técnico: Bruno Bini Napoleão - CRBM 2121

Endereço: Av. General Vale, 350, Bandeirantes.

Telefone: 65-99295 3662

CNES: 3055612



Cod.: 546709	Paciente: Emerson de Araujo Ferreira	Sexo: Masculino	Idade: 44 (A)
Atendido em: 27/08/2025	Profissional Solicitante: Dr. (a) Rafael Correa da Costa	Cadastro de Pessoas Físicas: CPF: 31559800879	Convênio: Hismet

HEMOGRAMA

Método: Automação XNL550 Material: PLASMA EDTA Coletado em: 27/08/2025 Liberado em: 27/08/2025 15:23

Eritrograma

Valores de Referência

Hemácias em milhões/ mm ³	4,82	4,30 a 5,70/mm ³
Hemoglobina em g/dL.....	14,2	13,5 a 17,5g/dL
Hematócrito em %.....	41,2	39,0 a 50,0%
Vol. Glob. Média em fl.....	85,5	80,0 a 95,0fl
Hem. Glob. Média em pg.....	29,5	26,0 a 34,0pg
C.H. Glob. Média em g/dL.....	34,5	31,0 a 36,0g/dL
RDW.....	12,5	11,0 a 15,0%

Leucograma

Leucócitos.....	5.980/mm³	3.500 a 10.000/mm ³
Neutrófilos.....	44,7%	2.673/mm³ 50 a 70 2000 a 7000
Blastos.....	0,0%	0/mm³ 0 0
Promielocitos.....	0,0%	0/mm³ 0 0
Mielocitos.....	0,0%	0/mm³ 0 0
Metamielocitos.....	0,0%	0/mm³ 0 0
Bastões.....	0,0%	0/mm³ 0 a 6 0 a 600
Segmentados.....	44,7%	2.673/mm³ 50 a 70 2000 a 7000
Eosinófilos.....	3,8%	227/mm³ 2 a 4 80 a 600
Basófilos.....	1,3%	78/mm³ 0 a 2 0 a 200
Linfócitos típicos....	36,3%	2.171/mm³ 25 a 35 1000 a 3500
Linfócitos atípicos....	0,0%	0/mm³ 0 0
Monócitos.....	13,9%	831/mm³ 2 a 10 400 a 1000

Plaquetas

Plaquetas.....	235.000/mm³	150.000 a 450.000/mm ³
VPM.....	9,6/fl	6,7 a 10,0fl
Plaquetócrito.....	0,230%	0,10 a 0,50%
PDW.....	10,5	15,0 a 17,9%


Leticia Rodrigues Souza
 Biomédica
 CRBM 25498

A interpretação de qualquer teste com finalidade diagnóstica ou prognóstica depende de avaliação conjunta dos dados clínicos e da história médica do paciente.

Responsável Técnico: Bruno Bini Napoleão - CRBM 2121

Endereço: Av. General Vale, 350, Bandeirantes.

Telefone: 65-99295 3662

CNES: 3055612

Protocolo : 25082710033347

Data : 27/08/2025

Paciente : EMERSON DE ARAUJO FERREIRA

Nasc. : 18/02/1981 RG : -

CPF : 31559800879

Exame : RX COLUNA LOMBO SACRA AP / PERFIL

Resultado

CORPOS VERTEBRAIS VISUALIZADOS COM MORFOLOGIA E TEXTURA HABITUAIS.
APÓFISES ESPINHOSAS, TRANSVERSAS E PEDÍCULOS SEM ANORMALIDADES.
TRANSIÇÃO LOMBOSSACRA DE ASPECTO NORMAL.
ESPAÇOS DISCAIS DENTRO DOS LIMITES DA NORMALIDADE.
AUSÊNCIA DE ASSIMETRIAS EVIDENTES OU ESCOLIOSE DA COLUNA.
OSTEOFITOS MARGINAIS INCIPIENTES EM CORPOS VERTEBRAIS.
LINHA DE PESO PROJETADO ANTERIOR A BASE DO SACRO.



Dr. Leandro M. Colmanetti

Médico Radiologista CRM 5995 MT RQE 4585 MT

v1.0 Chave: <http://sistema.imaggi.com.br/validar.php?chave=26583935296332576263183402972>

