



ATESTADO DE ACUIDADE VISUAL

CNPJ : 48670776000145 Fantasia : CONSORCIO VIA PARECIS
Razão Social : CONSORCIO VIA PARECIS
Endereço : RODOVIA ARQUITETO HELDER N.º 1200 Complemento : KM 3.5 AREA DE EXP SETOR OESTE
Cidade / UF : CUIABÁ / MT CEP : 78048150

Funcionário

Nome : Bruno Sousa Mota Setor: APOIO
CPF : 63390684301 Cargo: AUXILIAR GERAL
RG : / Nascimento: 09/08/1997

Ficha de Acuidade Visual

Longe

Método de avaliação : Escala Optométrica de Snellen

SEM CORREÇÃO

OD: 20/13

OE: 20/25

COM CORREÇÃO

OD: /

OE: /

Perto

Método de avaliação : Tabela de Jaeger

CORREÇÃO : NÃO

RESULTADO OLHO DIREITO : J2

RESULTADO OLHO ESQUERDO : J2

Teste Cromático

Visão Cromatica: NORMAL

Usa lente/óculos: Não

Cuiabá 28 de agosto de 2025

Resultado: ALTERADO

Drª Gabriela Nonato Dias
Médica
CRM-MT 16075

Drª. Gabriela Nonato Dias
CRM-MT 16075
NIS 271.18441.67-3

Autenticação Assinatura :03EB48073C1750D0DC44B68116B554DA
Para validar a assinatura : <https://sistema.hismet.com.br/validacao.php>

Exame n.º :762891

CPF :633.906.843-01
CNPJ :48.670.776/0001-45
Nascimento :09/08/1997
Motivo :Admissional
Repouso :14h
Data do Exame : 28/08/2025

Paciente :Bruno Sousa Mota
Razão :CONSORCIO VIA PARECIS
Idade : 28 anos
Setor :APOIO
Função :AUXILIAR GERAL

RG :/

Audiometria

Orelha Direita



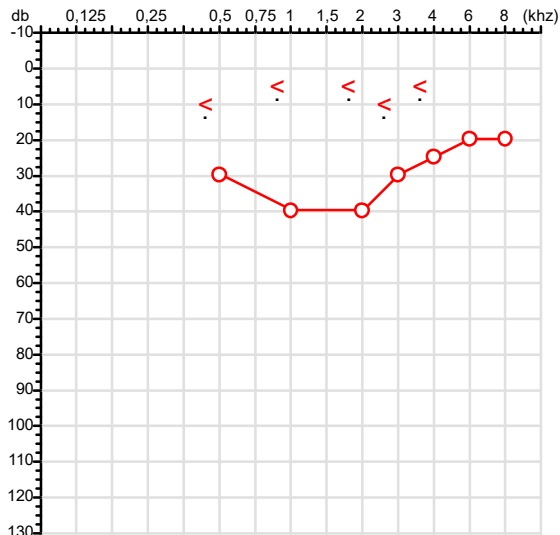

Aérea

KhZ	0,25	0,5	1	2	3	4	6	8
OD db	NDG	30	40	40	30	25	20	20

Óssea

KhZ	0,25	0,5	1	2	3	4	6
OD db	NDG	10	5	5	10	5	NDG

Médias Tritonais

KhZ	0,5	1	2	=	3	4	6	=
OD db	30	40	40	37	30	25	20	25

Laudo Clínico OD

Perda auditiva condutiva de grau leve

Classificações: tipo de perda auditiva (Silman e Silverman - 1997), grau de perda auditiva média 500khz, 1000khz e 2000khz (Lloyd e Kaplan - 1978) e configuração audiométrica (Silman e Silverman - 1997 - adaptada de Carhart, 1945 e Lloyd e Kaplan, 1978)

Orelha Esquerda



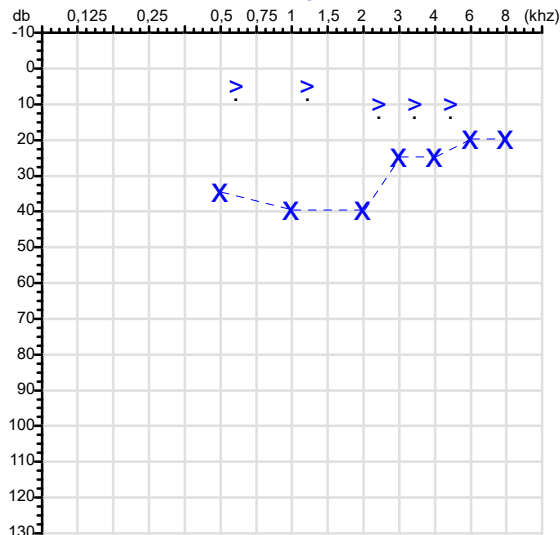

KhZ	0,25	0,5	1	2	3	4	6	8
OE db	NDG	35	40	40	25	25	20	20

KhZ	0,25	0,5	1	2	3	4	6
OE db	NDG	5	5	10	10	10	NDG

KhZ	0,5	1	2	=	3	4	6	=
OE db	35	40	40	38	25	25	20	23

Laudo Clínico OE

Perda auditiva condutiva de grau leve

Classificações: tipo de perda auditiva (Silman e Silverman - 1997), grau de perda auditiva média 500khz, 1000khz e 2000khz (Lloyd e Kaplan - 1978) e configuração audiométrica (Silman e Silverman - 1997 - adaptada de Carhart, 1945 e Lloyd e Kaplan, 1978)

Emanuel Sempio
Fonoaudiólogo
Audiologia Clínica e Ocupacional
CRFa 5-5297-8

Emanuel Sempio
Fonoaudiólogo
CRFa 5 - 5297 - 8

Assinatura eletrônica :2552A9500165452B4F7FAF9AFFB9F4CA

Para validar a assinatura : <https://sistema.hismet.com.br/validacao.php>

Bruno Sousa Mota

** Assinado por biometria **

Modelo do Audiometro :AVS500 - VIBRASOM

Última Aferição :12/08/2025

HISMET - MEDICINA DO TRABALHO
AV. GENERAL MELLO, 227. POÇÃO. CUIABÁ MT
Tel. (65)3321-7051

ID: 762891
Primeiro Nome Bruno Sousa Mota
Sobrenome:
Data: 28/08/2025

Data de nascimento 09/08/1997
Sexo : Macho
Peso (kg): 83.0
Altura (cm): 155.0



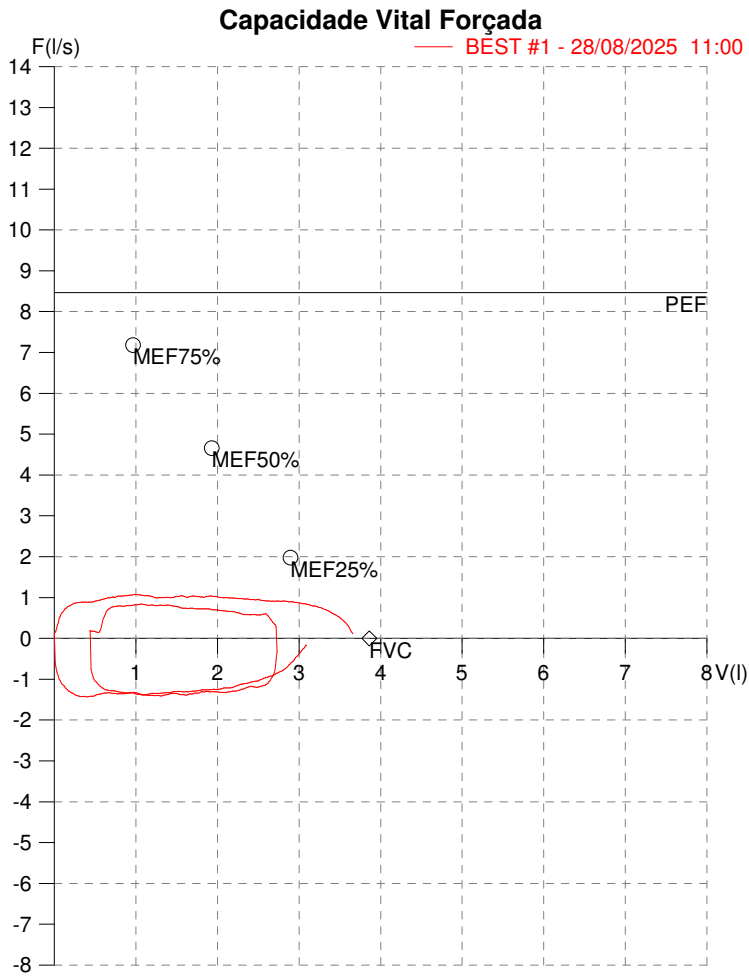

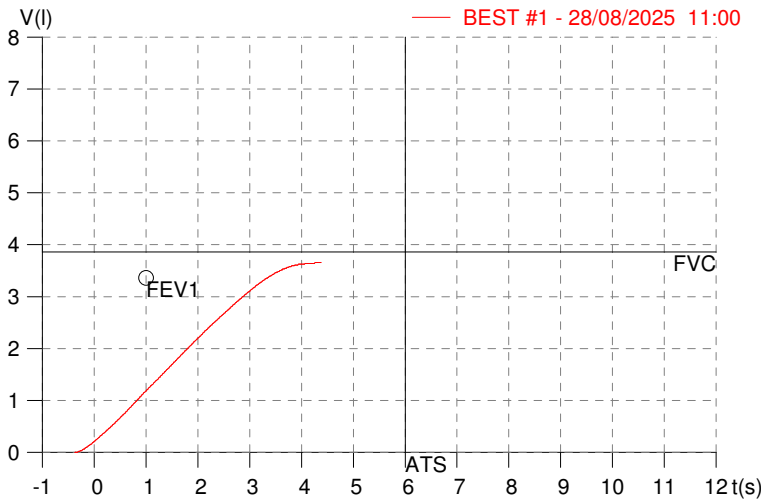

Parâmetro	UM	Descrição	Prev.	BEST#1	% Prev.
Best FVC	l(btps)	Melhor Capacidade Vital Forçada	3.86	3.68	95.3
FVC	l(btps)	Capacidade Vital Forçada	3.86	3.68	95.3
FEV1	l(btps)	Volume Exp Forçada em 1 seg	3.36	1.18	35.2
PEF	l/sec	Pico de Fluxo expiratório	8.46	1.07	12.7
FEV1/FVC% %		FEV1 em % da FVC	82.2	32.2	39.2
FEF25-75% l/sec		Fluxo expiratório médio forçado	4.50	1.00	22.1
MEF75% l/sec		Fluxo Exp Máx @ 25% FVC	7.18	1.05	14.7
MEF50% l/sec		Fluxo Exp Máx @ 50% FVC	4.66	1.01	21.6
MEF25% l/sec		Fluxo Exp Máx @ 75% FVC	1.98	0.92	46.3
FET100% sec		Tempo de Expiração forçada		4.3	
PEFr l/min		Pico de Fluxo expiratório (l/min)	507.8	64.4	12.7

Diagnóstico:
Anormalidade Moderado

Impresso 28/08/2025

Protocolo : 2508281435319

Data : 28/08/2025

Paciente : Bruno Sousa Mota

Nasc. : 09/08/1997 RG : -

CPF : 63390684301

Exame : RX COLUNA LOMBO SACRA AP / PERFIL

Resultado

CORPOS VERTEBRAIS VISUALIZADOS COM MORFOLOGIA E TEXTURA HABITUAIS.
APÓFISES ESPINHOSAS, TRANSVERSAS E PEDÍCULOS SEM ANORMALIDADES.
TRANSIÇÃO LOMBOSSACRA DE ASPECTO NORMAL.
ESPAÇOS DISCAIS DENTRO DOS LIMITES DA NORMALIDADE.
AUSÊNCIA DE ASSIMETRIAS EVIDENTES OU ESCOLIOSE DA COLUNA.
LINHA DE PESO PROJETADO ANTERIOR A BASE DO SACRO.



Dr. Leandro M. Colmanetti

Médico Radiologista CRM 5995 MT RQE 4585 MT

v1.0 Chave: <http://sistema.imaggi.com.br/validar.php?chave=652200691426641773834997496298>

