

HISMET - MEDICINA DO TRABALHO
AV. GENERAL MELLO, 227. POÇÃO. CUIABÁ MT
Tel. (65)3321-7051

ID: 763297
Primeiro Nome: IVAN LAURO GARCIA
Sobrenome: TEIXEIRA
Data: 29/08/2025

Data de nascimento: 18/08/1975
Sexo : Macho
Peso (kg): 75.0
Altura (cm): 162.0

Capacidade Vital Forçada

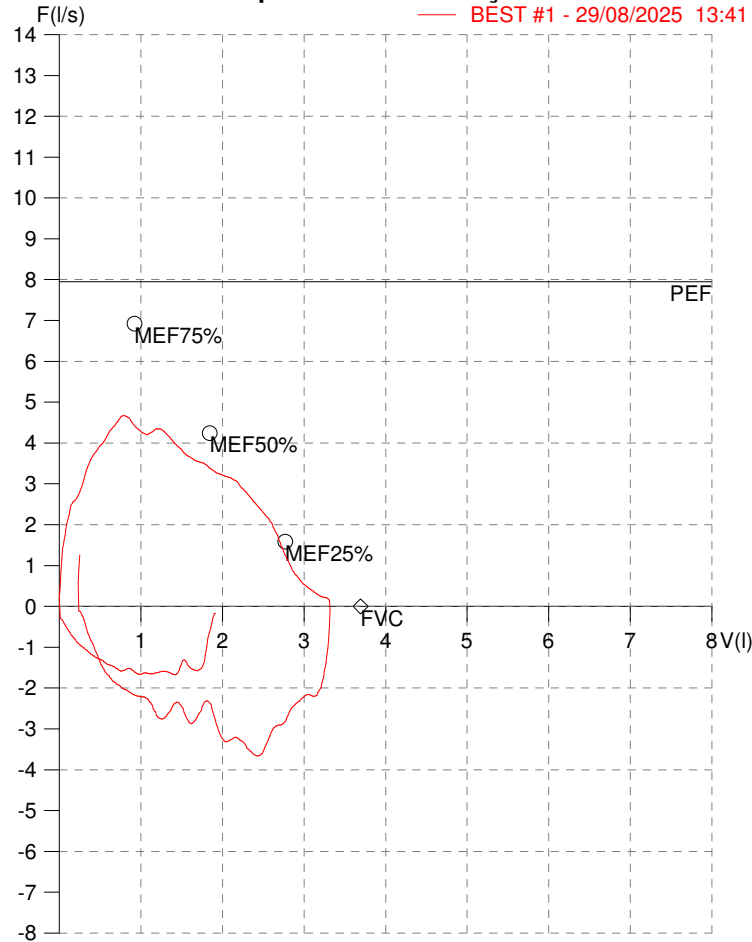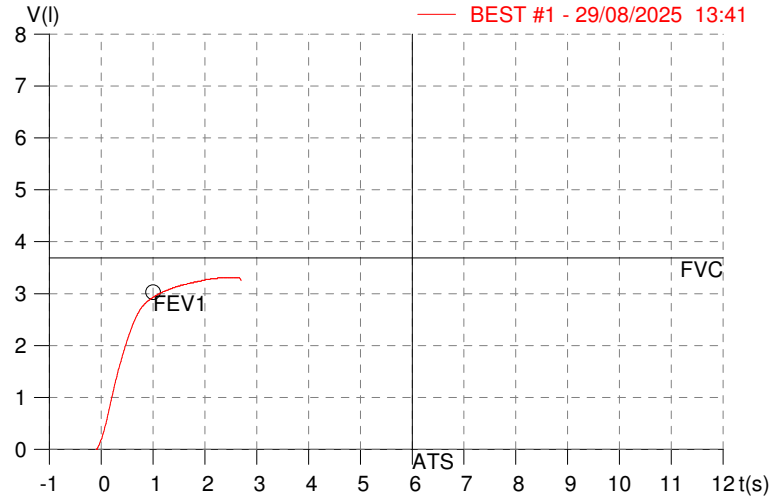

Parâmetro	UM	Descrição	Prev.	BEST#1	% Prev.
Best FVC	l(btps)	Melhor Capacidade Vital Forçada	3.69	3.32	90.0
FVC	l(btps)	Capacidade Vital Forçada	3.69	3.32	90.0
FEV1	l(btps)	Volume Exp Forçada em 1 seg	3.03	2.94	97.0
PEF	l/sec	Pico de Fluxo expiratório	7.95	4.67	58.8
PIF	l/sec	Pico de Fluxo Inspiratório		3.66	
FEV1/FVC%	%	FEV1 em % da FVC	78.2	88.4	113.0
FEF25-75%	l/sec	Fluxo expiratório médio forçado	3.69	3.49	94.5
MEF75%	l/sec	Fluxo Exp Máx @ 25% FVC	6.93	4.61	66.5
MEF50%	l/sec	Fluxo Exp Máx @ 50% FVC	4.24	3.57	84.1
MEF25%	l/sec	Fluxo Exp Máx @ 75% FVC	1.59	2.35	147.7
FET100%	sec	Tempo de Expiração forçada		2.3	
PEFr	l/min	Pico de Fluxo expiratório (l/min)	476.8	280.3	58.8

Diagnóstico:
 Espirometria normal

Impresso 29/08/2025

Protocolo:250829165915

Data:29/08/2025

Paciente:IVAN LAURO GARCIA DA SILVA

Nasc.:18/08/1975 RG :-

CPF:57102910134

Exame :RX COLUNA LOMBO SACRA AP / PERFIL

Resultado

CORPOS VERTEBRAIS VISUALIZADOS COM MORFOLOGIA E TEXTURA HABITUAIS.
APÓFISES ESPINHOSAS, TRANSVERSAS E PEDÍCULOS SEM ANORMALIDADES.
TRANSIÇÃO LOMBOSSACRA DE ASPECTO NORMAL.
ESPAÇOS DISCAIS DENTRO DOS LIMITES DA NORMALIDADE.
AUSÊNCIA DE ASSIMETRIAS EVIDENTES OU ESCOLIOSE DA COLUNA.
OSTEOFITOS MARGINAIS INCIPIENTES EM CORPOS VERTEBRAIS.
LINHA DE PESO PROJETADO ANTERIOR A BASE DO SACRO.



Dr. Leandro M. Colmanetti

Médico Radiologista CRM 5995 MT RQE 4585 MT

v1.0 Chave:<http://sistema.imaggi.com.br/validar.php?chave=306796163482453582793481687922>

