HISMET - MEDICINA DO TRABALHO
AV. GENERAL MELLO, 227. POÇÃO. CUIABÁ MT
Tel. (65)3321-7051

ID: 763369
Primeiro Nome: FERNANDO
Sobrenome: FIGUEIREDO
Data: 01/09/2025

Data de nascimento: 30/10/1988
Sexo: Macho
Peso (kg): 83.0
Altura (cm): 160.0



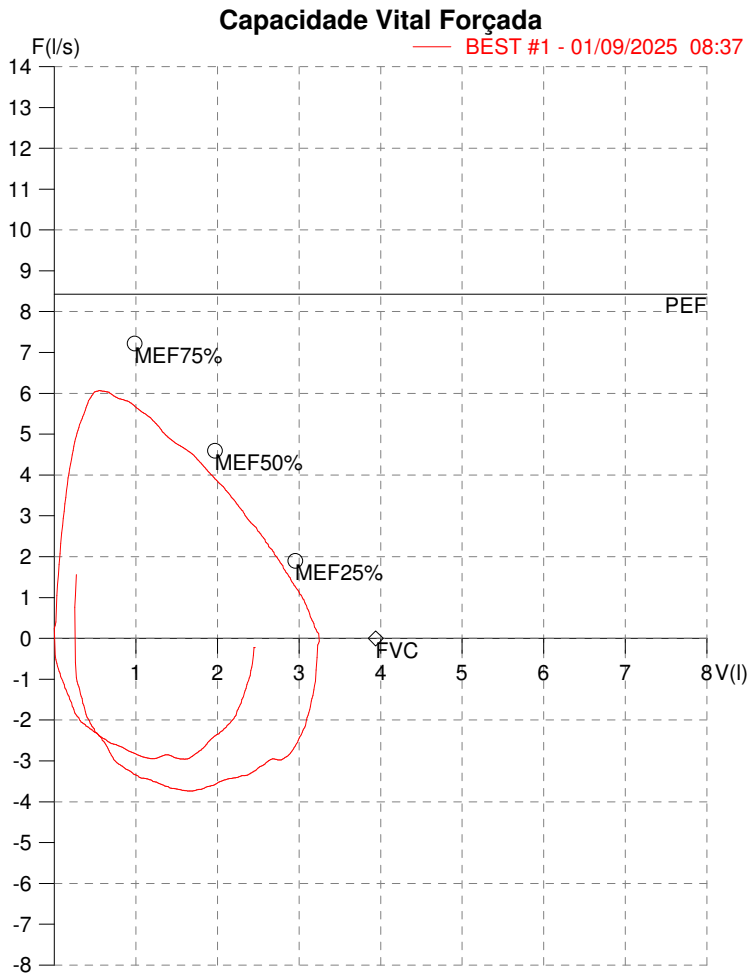

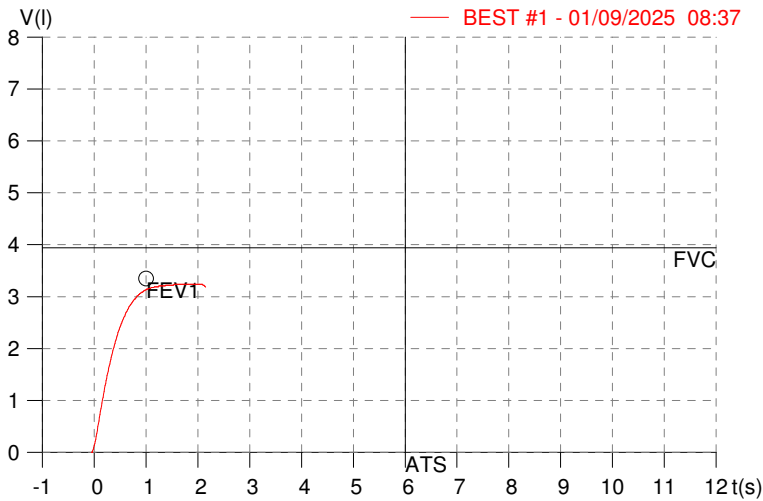

Parâmetro	UM	Descrição	Prev.	BEST#1	% Prev.
Best FVC	l(btps)	Melhor Capacidade Vital Forçada	3.94	3.26	82.6
FVC	l(btps)	Capacidade Vital Forçada	3.94	3.26	82.6
FEV1	l(btps)	Volume Exp Forçada em 1 seg	3.35	3.14	94.0
PEF	l/sec	Pico de Fluxo expiratório	8.43	6.07	72.1
PIF	l/sec	Pico de Fluxo Inspiratório		3.74	
FEV1/FVC% %		FEV1 em % da FVC	80.7	96.6	119.6
FEF25-75% l/sec		Fluxo expiratório médio forçado	4.26	4.29	100.8
MEF75% l/sec		Fluxo Exp Máx @ 25% FVC	7.22	5.85	80.9
MEF50% l/sec		Fluxo Exp Máx @ 50% FVC	4.60	4.62	100.4
MEF25% l/sec		Fluxo Exp Máx @ 75% FVC	1.90	2.76	145.2
FET100% sec		Tempo de Expiração forçada		1.5	
PEFr l/min		Pico de Fluxo expiratório (l/min)	505.6	364.3	72.1

Diagnóstico:
Espirometria normal
Impresso 01/09/2025

Protocolo : 2509010948269

Data : 01/09/2025

Paciente : FERNANDO FIGUEIREDO DA CUNHA

Nasc. : 30/10/1988 RG : -

CPF : 03528612150

Exame : RX COLUNA LOMBO SACRA AP / PERFIL

Resultado

CORPOS VERTEBRAIS VISUALIZADOS COM MORFOLOGIA E TEXTURA HABITUAIS.
APÓFISES ESPINHOSAS, TRANSVERSAS E PEDÍCULOS SEM ANORMALIDADES.
TRANSIÇÃO LOMBOSSACRA DE ASPECTO NORMAL.
ESPAÇOS DISCAIS DENTRO DOS LIMITES DA NORMALIDADE.
AUSÊNCIA DE ASSIMETRIAS EVIDENTES OU ESCOLIOSE DA COLUNA.



Dr. Leandro M. Colmanetti

Médico Radiologista CRM 5995 MT RQE 4585 MT

v1.0 Chave: <http://sistema.imaggi.com.br/validar.php?chave=828652224694848179940187935802>

