



ATESTADO DE ACUIDADE VISUAL

CNPJ : 40633838000137 Fantasia : NC QUIMICA
Razão Social : NC SOLUCOES QUIMICAS LTDA
Endereço : R K N.º 1988 Complemento : GALPAO9 E 10
Cidade / UF : CUIABÁ / MT CEP : 78098370

Funcionário

Nome : Jose Ramon Gomez Rojas Setor: PRODUCAO
CPF : 70757242235 Cargo: SUPERVISOR DE PRODUCAO
RG : / Nascimento: 29/01/1994

Ficha de Acuidade Visual

Longe

Método de avaliação : Escala Optométrica de Snellen

SEM CORREÇÃO

OD: 20/10

OE: 20/10

COM CORREÇÃO

OD: /

OE: /

Perto

Método de avaliação : Tabela de Jaeger

CORREÇÃO : NÃO

RESULTADO OLHO DIREITO : J1

RESULTADO OLHO ESQUERDO : J1

Teste Cromático

Visão Cromatica: NORMAL

Usa lente/óculos: Não

Resultado: NORMAL

Cuiabá 1 de setembro de 2025

Dr. João Batista de Almeida
Médico
CRM-MT 15709

Dr. João Batista de Almeida Junior

CRM-MT 15709

Autenticação Assinatura : 3A55A5804F1DDD072788815C3EA12A7A
Para validar a assinatura : <https://sistema.hismet.com.br/validacao.php>

Protocolo : 25090110310246

Data : 01/09/2025

Paciente : JOSE RAMON GOMEZ ROJAS

Nasc. : 29/01/1994 RG : -

CPF : 70757242235

Exame : ELETROCARDIOGRAMA ECG

Resultado

FC = 72BPM (VARIA DE 50 A 100BPM, DE ACORDO COM AS ÚLTIMAS DIRETRIZES DE ECG DA SBC).

P-R = 0,12S (NORMAL = 0,10 A 0,20S), P SINUSAL (ONDA P SINUSAL SE POSITIVA E, D1, D2, D3, AVF).

QRS = 0,10S (NORMAL = 0,07 A 0,11S) OBS: Q PATOLÓGICA SE AMPLITUDE FOR PELO MENOS 25% DA ONDA R.

QTC = 0,39S (NORMAL = 0,34 A 0,45S P/ HOMENS A 0,47S P/ MULHERES).

RITMO SINUSAL.

SÂQRS = +90° (NORMAL = 0 A 90°, ALGUNS AUTORES CONSIDERAM NORMAL = -30 A +110°).

Impressão diagnóstica

RITMO SINUSAL

ATRASSO FINAL DA CONDUÇÃO DO ESTÍMULO VENTRICULAR

DRA. JAMILA LEITE XAVIER
Cardiologista CRM MT 6422 RQE 4016 MT

Dr. Jamila L. Xavier
29/01/1994 - Cuiabá - MT

v1.0 Chave: <http://sistema.imaggi.com.br/validar.php?chave=685615332967050494878014273659>

CRM-MT 6422

AV. GENERAL MELLO, 227 - POÇÃO - CEP 78015-300 - CUIABÁ - MT

FONE: (65) 3055-2051 - IMAGGI@IMAGGI.COM.BR



Nome	JOSE RAMON GOMEZ ROJAS		ID1	763421	Sexo	Masculino	Idade	31,5	Peso (kg)	79,00	Altura (cm)	156,0
Agrupamento	--	D.O.B.	29/01/1994	--	BMI (kg/m2)	32,5	Fumante	Não	Anos de Tabag...	--	Cig/Dia	--
Técnico	--	Médico	--	--	Classe 2	--	Etnia	--	Outros/Não Especificado			

CAPACIDADE VITAL FORÇADA		Imprimir Resultado dos testes	Definir previsão	Posição do Teste
		09:48	GLI	SENTADO

		Meas.	Pred	% Pred	z score	
FVC	L	3,31	3,64	91		

FEV1	L	3,10	3,10	100		

FEV1/FVC%	%	93,5	85,1	110		

FEV1/Vcmax%	%	93,5	85,1	110		



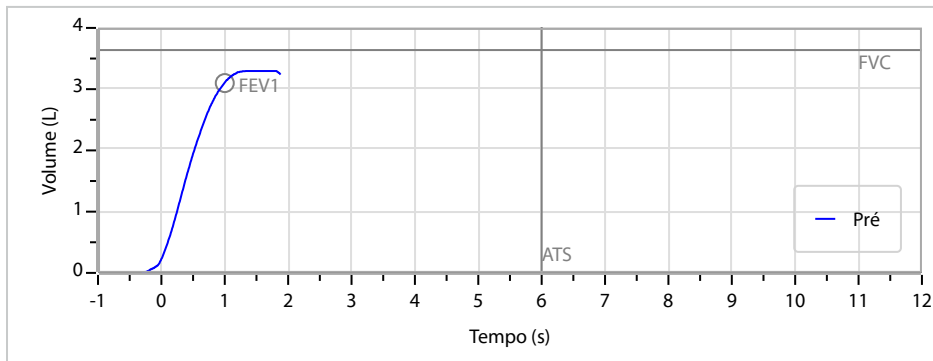

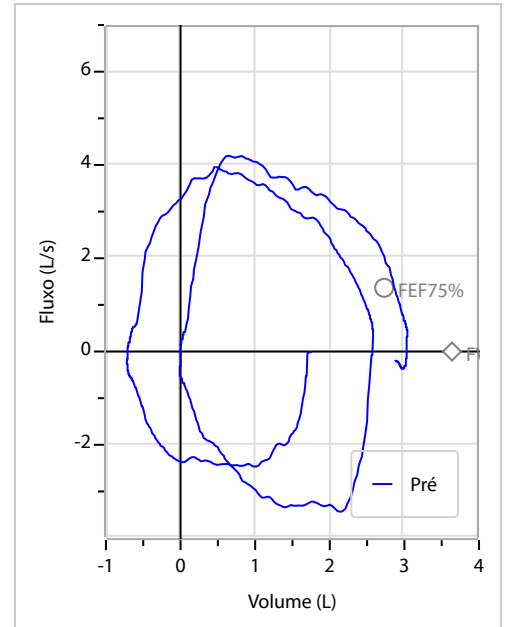

Interpretação

O indivíduo tem uma relação FEV1/FVC% de 93,5% e um valor FVC de 3,31 L que estão dentro dos limites normais. Os resultados do teste indicam uma ESPIROMETRIA NORMAL

Assinatura: _____

Cod.: 547541	Paciente: Jose Ramon Gomez Rojas	Sexo: Masculino	Idade: 31 (A)
Atendido em: 01/09/2025	Profissional Solicitante: Dr.(a) Rafael Correa da Costa	Cadastro de Pessoas Físicas: CPF: 70757242235	Convênio: Hismet

HEMOGRAMA

Método: Automação XNL550 Material: PLASMA EDTA Coletado em: 01/09/2025 Liberado em: 01/09/2025 17:22

Eritrograma

Valores de Referência

Hemácias em milhões/ mm ³:	4,91	4,30 a 5,70/mm ³
Hemoglobina em g/dL.....:	14,4	13,5 a 17,5g/dL
Hematócrito em %.....:	43,4	39,0 a 50,0%
Vol. Glob. Média em fl.....:	88,4	80,0 a 95,0fl
Hem. Glob. Média em pg.....:	29,3	26,0 a 34,0pg
C.H. Glob. Média em g/dL.....:	33,2	31,0 a 36,0g/dL
RDW.....:	13,0	11,0 a 15,0%

Leucograma

Leucócitos.....:	7.010/mm³	3.500 a 10.000/mm ³
Neutrófilos.....:	57,9%	4.059/mm³ 50 a 70 2000 a 7000
Blastos.....:	0,0%	0/mm³ 0 0
Promielocitos.....:	0,0%	0/mm³ 0 0
Mielocitos.....:	0,0%	0/mm³ 0 0
Metamielocitos.....:	0,0%	0/mm³ 0 0
Bastões.....:	0,0%	0/mm³ 0 a 6 0 a 600
Segmentados.....:	57,9%	4.059/mm³ 50 a 70 2000 a 7000
Eosinófilos.....:	1,9%	133/mm³ 2 a 4 80 a 600
Basófilos.....:	0,7%	49/mm³ 0 a 2 0 a 200
Linfócitos típicos.....:	32,1%	2.250/mm³ 25 a 35 1000 a 3500
Linfócitos atípicos.....:	0,0%	0/mm³ 0 0
Monócitos.....:	7,4%	519/mm³ 2 a 10 400 a 1000

Plaquetas

Plaquetas.....:	280.000/mm³	150.000 a 450.000/mm ³
VPM.....:	11,1/fl	6,7 a 10,0fl
Plaquetócrito.....:	0,310%	0,10 a 0,50%
PDW.....:	13,3	15,0 a 17,9%



Assinado Digitalmente


Suzane Naiara dos Santos Duarte
Biomédica
CRBM - 25964

A interpretação de qualquer teste com finalidade diagnóstica ou prognóstica depende de avaliação conjunta dos dados clínicos e da história médica do paciente.

Responsável Técnico: Bruno Bini Napoleão - CRBM 2121

Endereço: Av. General Vale,350, Bandeirantes.
Telefone:65-99295 3662
CNPJ: 08.555.142

Protocolo : 25090110251847

Data : 01/09/2025

Paciente : JOSE RAMON GOMEZ ROJAS

Nasc. : 29/01/1994 RG : -

CPF : 70757242235

Exame : RX COLUNA LOMBO SACRA AP / PERFIL

Resultado

CORPOS VERTEBRAIS VISUALIZADOS COM MORFOLOGIA E TEXTURA HABITUAIS.
APÓFISES ESPINHOSAS, TRANSVERSAS E PEDÍCULOS SEM ANORMALIDADES.
TRANSIÇÃO LOMBOSSACRA DE ASPECTO NORMAL.
ESPAÇOS DISCAIS DENTRO DOS LIMITES DA NORMALIDADE.
AUSÊNCIA DE ASSIMETRIAS EVIDENTES OU ESCOLIOSE DA COLUNA.
LINHA DE PESO PROJETADO ANTERIOR A BASE DO SACRO.



Dr. Leandro M. Colmanetti

Médico Radiologista CRM 5995 MT RQE 4585 MT

v1.0 Chave: <http://sistema.imaggi.com.br/validar.php?chave=698152553523667341118760253753>



Protocolo : 25090110304047

Data : 01/09/2025

Paciente : JOSE RAMON GOMEZ ROJAS

Nasc. : 29/01/1994 RG : -

CPF : 70757242235

Exame : RX TORAX PA

Resultado

OSSOS COM MORFOLOGIA E TEXTURA NORMAIS.
MEDIASTINO CENTRADO E SEM MASSAS VISÍVEIS NA SUA TOPOGRAFIA.
HILOS E TRAMA VASCULAR PULMONAR DE ASPECTO HABITUAL.
CAMPOS PLEUROPULMONARES COM TRANSPARÊNCIA SATISFATÓRIA.
CÚPULAS DIAFRAGMÁTICAS DE CONTORNOS NÍTIDOS E SEIOS COSTOFRÊNICOS LIVRES.
ÁREA CARDÍACA NOS LIMITES DA NORMALIDADE.



Dr. Leandro M. Colmanetti

Médico Radiologista CRM 5995 MT RQE 4585 MT

v1.0 Chave: <http://sistema.imaggi.com.br/validar.php?chave=546084123401395627626965021451>

